

федеральное государственное бюджетное образовательное
учреждение высшего образования
«Волгоградский государственный медицинский университет»
Министерства здравоохранения
Российской Федерации

УТВЕРЖДАЮ

Проректор по развитию
регионального
здравоохранения и
медицинской деятельности

О.Н. Барканова

2025 г.



ФОНД ОЦЕНОЧНЫХ СРЕДСТВ

ГОСУДАРСТВЕННАЯ ИТОГОВАЯ АТТЕСТАЦИЯ

Основная профессиональная образовательная программа подготовки кадров
высшей квалификации в ординатуре по специальности: **31.08.74**
Стоматология хирургическая.

Квалификация (степень) выпускника: **врач-стоматолог-хирург**

Кафедра: **стоматологии Института НМФО**

Форма обучения – очная

Для обучающихся 2024, 2025 года поступления (актуализированная
редакция)

Волгоград, 2025

Разработчики программы:

№	Ф.И.О.	Должность	Ученая степень/ звание	Кафедра (полное название)
1.	Македонова Ю.А.	заведующий кафедрой	д.м.н./профессор	Стоматологии Института НМФО
3.	Афанасьева О.Ю.	доцент	к.м.н./доцент	Стоматологии Института НМФО

Фонд оценочных средств для итоговой государственной аттестации обучающихся по ОПОП подготовки кадров высшей квалификации в ординатуре по специальности 31.08.74 Стоматология хирургическая.

Рецензент: главный врач ГАУЗ «ВОКСП», к.м.н, доцент Д.В.Верстаков
Рецензент: Островская Л.Ю., доктор медицинских наук, профессор, заведующий кафедрой терапевтической стоматологии ФГБОУ ВО «Саратовский государственный медицинский университет им. В. И. Разумовского» Минздрава РФ.

Фонд оценочных средств Основная профессиональная образовательная программа рассмотрена на заседании кафедры Стоматологии Института НМФО протокол № 12 от « 26 » 06 2025 года.

Заведующего кафедрой стоматологии Института НМФО,
д.м.н., профессор _____ /Ю.А.Македонова/

Фонд оценочных средств Основная профессиональная образовательная программа согласована с учебно-методической комиссией Института НМФО ВолгГМУ, протокол № 1 от 26 .08 .2025 года.

Председатель УМК _____ /Н.И.Свиридова/

Начальник отдела учебно-методического сопровождения
и производственной практики _____ /М.Л.Науменко/

1. Перечень планируемых результатов обучения по дисциплине, соотнесенных с планируемыми результатами освоения образовательной программы

Результаты освоения ОП (компетенции)		Результаты обучения по дисциплине		
		ИД УК – 1 знать	ИД УК – 2 уметь	ИД УК-3 навыки
УК-1	готовность к абстрактному мышлению, анализу, синтезу	1 - основные понятия, используемые в стоматологии; 2 –анатоми-топографические особенности челюстно-лицевой области; 3 - основные функции зубо-челюстной системы, ее взаимосвязь с другими органами и системами; 4 - научные идеи и тенденции развития терапевтической стоматологии	1 -критически оценивать поступающую информацию вне зависимости от ее источника; 2 - избегать автоматического применения стандартных приемов при решении профессиональных задач; 3 - управлять информацией (поиск, интерпретация, анализ информации, в т. ч. из множественных источников; 4 - использовать системный комплексный подход при постановке диагноза и назначении необходимой терапии.	1- навыками сбора, обработки, критического анализа и систематизации профессиональной информации; 2 - навыками выбора методов и средств решения профессиональных задач; 3 - навыками управления информацией (поиск, интерпретация, анализ информации, в т.ч. из множественных источников; 4 - владеть компьютерной техникой, получать информацию из различных источников работать с информацией в глобальных компьютерных сетях.
УК-2	готовностью к управлению коллективом, толерантно воспринимать социальные, этнические, конфессиональные и культурные различия	морально-этические нормы, правила и принципы профессионального врачебного поведения, права пациента и врача, основные этические документы международных и отечественных профессиональных медицинских ассоциаций и организаций.	ориентироваться в нормативно-правовых актах о труде, применять нормы трудового законодательства в конкретных практических ситуациях. Защищать гражданские права врачей и пациентов. Выстраивать и поддерживать рабочие отношения с членами коллектива.	знаниями организационной структуры, управленческой и экономической деятельности медицинских организаций, анализировать показатели работы структурных подразделений
УК-3	готовностью к участию в			

	педагогической деятельности по программам среднего и высшего медицинского образования или среднего и высшего фармацевтического образования, а также по дополнительным профессиональным программам для лиц, имеющих среднее профессиональное или высшее образование, в порядке, установленном федеральным органом исполнительной власти, осуществляющим функции по выработке государственной политики и нормативно-правовому регулированию в сфере здравоохранения	цели, принципы, формы, методы обучения и воспитания	отбирать адекватные целям и содержанию технологии, формы, методы и средства обучения и воспитания	планировать цели и содержание обучения и воспитания в соответствии с государственным образовательным стандартом, учебным планом и программой
		ИД ПК – 1 знать	ИД ПК – 2 уметь	ИД ПК-3 навыки
ПК-1	готовность к осуществлению комплекса мероприятий, направленных на сохранение и укрепление здоровья и включающих в себя формирование здорового образа жизни, предупреждение возникновения и (или) распространения	1-основы законодательства по охране здоровья населения, основы страховой медицины в РФ; 2-причины возникновения стоматологических заболеваний; 3-патогенез, ведущие клинические проявления, методы диагностики, лабораторные показатели и исходы стоматологических заболеваний; 4-методы профилактики стоматологических заболеваний;	1 -проводить консультации с больными по вопросам заболевания и проводимого лечения; 2 - проводить беседы с пациентами по вопросам первично и вторичной профилактики стоматологических заболеваний; 3 - осуществлять профилактические и лечебные	1 -обосновывать выбор профилактических мероприятий и использование средств и методов гигиены полости рта; 2 - владеть консервативными методами лечения основных стоматологических заболеваний.

	заболеваний, их раннюю диагностику, выявление причин и условий их возникновения и развития, а также направленных на устранение вредного влияния на здоровье человека факторов среды его обитания	5-методы ранней диагностики и скрининга стоматологической патологии; 6-группы риска по развитию различных стоматологических заболеваний у взрослого населения	мероприятия с учетом стоматологического статуса.	
ПК-2	готовность к проведению профилактических медицинских осмотров, диспансеризации и осуществлению диспансерного наблюдения за пациентами со стоматологической патологией	1 - этиологию, патогенез, ведущие клинические проявления, методы диагностики, лабораторные показатели и исходы основных стоматологических заболеваний; 2 – методы и средства диспансеризации пациентов со стоматологическими заболеваниями	1 - проводить беседы с пациентами по вопросам первично и вторичной профилактики стоматологических заболеваний; 2 - осуществлять профилактические и лечебные мероприятия с учетом состояния полости рта	1 – владеть методами профилактических мероприятий и использования средств профилактики; 2 - владеть навыками формирования диспансерных групп или стоматологических заболеваний.
ПК-3	готовность к проведению противоэпидемических мероприятий, организации защиты населения в очагах особо опасных инфекций, при ухудшении радиационной обстановки, стихийных бедствиях и иных чрезвычайных ситуациях	1-санитарно-эпидемиологические требования 2-требования охраны труда, пожарной безопасности, порядок действий при чрезвычайных ситуациях 3-правила применения средств индивидуальной защиты	Применять средства индивидуальной защиты	1-оказывать медицинскую помощь в экстренной и неотложной формах 2-проведение мероприятий по снижению заболеваемости, включая инфекционные заболевания, инвалидизации, смертности, летальности
ПК-4	готовность к применению социально-гигиенических методик сбора и медико-статистического анализа информации о стоматологической заболеваемости	1 - типовую учетно-отчетную медицинскую документацию медицинских учреждений; 2 - экспертизу трудоспособности.	1 - анализировать и оценивать качество медицинской помощи населению, вести медицинскую документацию.	1 – владеть методами ведения медицинской учетно-отчетной документации в медицинских учреждениях.
ПК-5	готовность к диагностике	1 - возрастные особенности	1 - интерпретировать результаты	1- дифференциальной

	стоматологических заболеваний и неотложных состояний в соответствии с Международной статистической классификацией болезней и проблем, связанных со здоровьем	строения тканей челюстно-лицевой области 2 – основные и дополнительные методы диагностики основных стоматологических заболеваний; 3 - этиологию, патогенез, ведущие клинические проявления основных стоматологических заболеваний	оценки стоматологического статуса для постановки диагноза; 2 - интерпретировать клинические признаки стоматологических заболеваний с учетом МКБ-10	диагностикой основных стоматологических заболеваний; 2 - методикой сбора анамнеза, в том числе аллергологического; 3 - алгоритмом постановки предварительного и окончательного клинического диагноза
ПК-6	готовность к проведению экспертизы временной нетрудоспособности и участие в иных видах медицинской экспертизы	1-виды медико-социальной экспертизы. 2- понятие временной нетрудоспособности. 3- понятие стойкой нетрудоспособности. 4 – ориентировочные сроки временной нетрудоспособности при основных стоматологических заболеваниях детского возраста	- анализировать и оценивать качество медицинской помощи населению, вести медицинскую документацию.	- владеть методами ведения медицинской учетно-отчетной документации в медицинских учреждениях
ПК-7	готовность к определению тактики ведения, ведению и лечению пациентов, нуждающихся стоматологической помощи	1 - возрастные особенности строения ЧЛО пациентов стоматологического профиля. 2 - общие закономерности патогенеза наиболее распространенных стоматологических заболеваний ; 3 - этиологию, патогенез, ведущие клинические проявления, методы диагностики, лабораторные показатели и исходы основных заболеваний ЧЛО. 4 - виды и показания к лечению стоматологических заболеваний.	1- установить эмоционально-психологический контакт с пациентом, мотивировать его к санации полости рта 2- планировать лечение пациентов с заболеваниями полости рта.	1- владеть методами и принципами ведения консервативного лечения основных стоматологических заболеваний. 2- оценить необходимость участия врачей смежных специальностей в комплексном лечении пациентов со стоматологической патологией.
ПК-8	готовность к участию в оказании медицинской помощи при чрезвычайных ситуациях, в том числе	1-требования охраны труда, пожарной безопасности, порядок действий при чрезвычайных ситуациях	1-применять различные методики местной анестезии челюстно-лицевой области, блокады с применением	1-оказание медицинской помощи в экстренной и неотложной формах при острых стоматологических заболеваниях,

	участию в медицинской эвакуации	2-санитарно-эпидемиологические нормы и требования 3-правила применения средств индивидуальной защиты 4-методика выполнения реанимационных мероприятий	препаратов для местной анестезии, определять медицинские показания к общей анестезии 2-определять способы введения, режим и дозу лекарственных препаратов 3-определять объем и последовательность предполагаемых мероприятий по лечению 4-применять средства индивидуальной защиты	состояниях, обострении хронических заболеваний, представляющих угрозу жизни пациента или без явных признаков угрозы жизни пациента 2-подбор вида местной анестезии/обезболивания 3-оценка возможных осложнений, вызванных применением местной анестезии 4-оказание квалифицированной медицинской помощи по специальности с использованием современных методов лечения, разрешенных для применения в медицинской практике
ПК-9	готовность к применению природных лечебных факторов, лекарственной, немедикаментозной терапии и других методов у пациентов со стоматологической патологией, нуждающихся в медицинской реабилитации и санаторно-курортном лечении	1- классификация, клиника, этиология, патогенез стоматологических заболеваний. 2- методы обследования, диагностики и лечение стоматологических заболеваний.	1- обследовать пациентов с заболеваниями полости рта. 2- выбор метода лечения и профилактики стоматологических заболеваний.	владеть методами обследования пациентов с заболеваниями полости рта. 2- владеть методами консервативного и хирургического лечения заболеваний полости рта. 3- определить показания и противопоказания к назначению физиотерапевтических методов лечения стоматологических заболеваний.
ПК-10	готовность к формированию у населения, пациентов и членов их семей мотивации, направленной на сохранение и укрепление своего здоровья	1-основы профилактической стоматологии 2- принципы стоматологической диспансеризации	1 - проводить беседы с пациентами о ведении здорового образа жизни, об отказе от вредных привычек, о минимизировании влияния неблагоприятных факторов внешней среды на здоровье, о	1 - владеть навыками к формированию у пациентов мотивации, направленной на сохранение и укрепление своего здоровья и здоровья окружающих

	и здоровья окружающих, обучению пациентов основным гигиеническим мероприятиям оздоровительного характера, способствующим сохранению и укреплению здоровья, профилактике стоматологических заболеваний		мерах по профилактике стоматологических заболеваний 2-проводить профилактические мероприятия.	
ПК-11	готовность к применению основных принципов организации и управления в сфере охраны здоровья граждан в медицинских организациях и их структурных подразделениях	основные нормативные документы, регламентирующие работу поликлинической помощи врача - стоматолога	организовать работу стоматологического кабинета	1. навыками организации работы стоматологического кабинета с учетом нормативной документации принятой в здравоохранении РФ по стоматологической службе
ПК-12	готовность к проведению оценки качества оказания стоматологической помощи с использованием основных медико-статистических показателей	1-основные понятия качества медицинской помощи. – организацию внутреннего контроля качества медицинской помощи в стоматологическом учреждении.	1-оценивать результаты деятельности и качество оказания медицинской помощи. 2-грамотно оформлять необходимую медицинскую документацию, предусмотренную законодательством по здравоохранению (медицинскую карту стоматологического больного форма 043/у, форму 037, форму 039 и др.)	1-методами оценки качества медицинской помощи. 2-методами изучения катамнеза 3- оформлением медицинской документации.

ПК-13	готовность к организации медицинской помощи при чрезвычайных ситуациях, в том числе медицинской эвакуации	1-должностные обязанности медицинских работников в медицинских организациях 2-критерии оценки качества медицинской помощи 3-особенности ведения медицинской документации 4-общие вопросы организации медицинской помощи населению 5-стандарты и системы управления качеством медицинских (стоматологических) услуг 6-законодательство Российской Федерации в сфере охраны здоровья и нормативные правовые акты, определяющие деятельность медицинских организаций	1- анализировать качество оказания медицинской помощи 2-анализировать показатели заболеваемости, инвалидности и смертности населения обслуживаемой территории 3-заполнять медицинскую документацию и контролировать качество ведения медицинской документации 4-работать в информационно-аналитических системах (Единая государственная информационная система здравоохранения) 5-организовывать госпитализацию для лечения в стационарных условиях	1-ведение медицинской документации 2-контроль выполнения медицинскими работниками, занимающими должности среднего и младшего медицинского персонала, врачебных назначений 3-контроль (оценка) качества оказания медицинской помощи 4-руководство медицинскими работниками, занимающими должности среднего и младшего медицинского персонала 5-анализ основных медико-статистических показателей (заболеваемости, инвалидности, смертности, летальности) населения обслуживаемой территории
---------------------	--	--	--	---

2. Оценочные средства для проведения аттестации

Перечень литературы, рекомендуемой для изучения дисциплины, используемый как источник информации для составления оценочных средств:

1. Кулаков А. А. Хирургическая стоматология : национальное руководство / под ред. Кулакова А. А. – М. : ГЭОТАР-Медиа, 2021. - 408 с. – Текст : электронный // ЭБС "Консультант студента" : [сайт]. - URL : <https://www.studentlibrary.ru/book/ISBN9785970460016.html>

2. Хирургическая стоматология : учебник / В. В. Афанасьев [и др.] ; под общ. ред. В. В. Афанасьева. - 3-е изд., перераб. – М. : ГЭОТАР-Медиа, 2021. - 400 с. : ил. - 400 с. - ISBN 978-5-9704-6080-1. - Текст : электронный // ЭБС "Консультант студента" : [сайт]. - URL : <https://prior.studentlibrary.ru/book/ISBN9785970460801.html>

3. Хирургическая стоматология : учебник / под ред. Тарасенко С. В. – М. : ГЭОТАР-Медиа, 2021. - 672 с. - ISBN 978-5-9704-6211-9. - Текст : электронный // ЭБС "Консультант студента" : [сайт]. - URL: <https://www.studentlibrary.ru/book/ISBN9785970462119.html>

4. Базилян Э. А. Хирургия полости рта : учебник / Базилян Э. А. [и др.] – М. : ГЭОТАР-Медиа, 2019. - 640 с. – Текст : электронный // ЭБС "Консультант студента" : [сайт]. - URL : <https://www.studentlibrary.ru/book/ISBN9785970450130.html>

б) Дополнительная литература:

1. Хирургическая стоматология. Воспалительные и дистрофические заболевания слюнных желез : учебное пособие / под ред. А. М. Панина. - 2-е изд., перераб. и доп. – М. : Литтерра, 2020. - 240 с. - Текст : электронный // ЭБС "Консультант студента" : [сайт]. - URL: <https://www.studentlibrary.ru/book/ISBN9785423503543.html>

2. Хирургическая стоматология : учебное пособие для аккредитации специалистов / под общ. ред. Э. А. Базиляна. - Москва : ГЭОТАР-Медиа, 2023. - 832 с. - ISBN 978-5-9704-7471-6, DOI: 10.33029/9704-7471-6-HSJ-2023-1-832. - Текст : электронный // ЭБС "Консультант студента" : [сайт]. - URL: <https://www.studentlibrary.ru/book/ISBN9785970474716.html> . - Режим доступа: по подписке.

3. Афанасьев В.В. **Военная стоматология и челюстно - лицевая хирургия** : учеб. пособие по спец. 06010565- **Стоматология** / В. В. Афанасьев, А. А. Останин. - М. : ГЭОТАР-Медиа, 2009. - 238, [3] с. – Текст : непосредственный.

4. Военная стоматология и челюстно-лицевая хирургия : учеб. пособие / В.В. Афанасьев, А.А. Останин. — 2-е изд., перераб. и доп. - М. : ГЭОТАР-Медиа, 2016. – Текст : электронный // ЭБС "Консультант студента" : [сайт]. - URL:

<http://www.studentlibrary.ru/book/ISBN9785970439074.html>

5. Хирургическая стоматология и челюстно-лицевая хирургия. Тематические тесты. Ч. 2. / под ред. А.М. Панина, В.В. Афанасьева. - М. : ГЭОТАР-Медиа, 2009. - Текст : электронный // ЭБС "Консультант студента" : [сайт]. - URL: <http://www.studentlibrary.ru/book/ISBN9785970412466.html>

6. Филимонова, Л. Б. Проявления во рту в ковидном и постковидном периодах : учебно-методическое пособие / Л. Б. Филимонова, С. И. Бородовицина, Г. С. Межевикина. — Рязань : РязГМУ, 2023. — 50 с. — Текст : электронный // Лань : электронно-библиотечная система. — URL: <https://e.lanbook.com/book/352436> . — Режим доступа: для авториз. пользователей.

7. Филимонова, Л. Б. Синус-лифтинг верхней челюсти : учебно-методическое пособие / Л. Б. Филимонова, Д. В. Атаян, А. В. Кузнецов. — Рязань : РязГМУ, 2022. — 48 с. — Текст : электронный // Лань : электронно-библиотечная система. — URL: <https://e.lanbook.com/book/352451> . — Режим доступа: для авториз. пользователей.

8. Осложнения гнойно-воспалительных заболеваний челюстно-лицевой области : учеб. пособие / Е. В. Фомичев, И. В. Фоменко, А. С. Сербин [и др.] ; рец.: Михальченко В. Ф., Македонова Ю. А. ; Министерство здравоохранения РФ, Волгоградский государственный медицинский университет. – Волгоград : Изд-во ВолгГМУ, 2021. – 96 с. – Библиогр.: с. 95. – Текст : непосредственный.

9. Пропедевтика стоматологических заболеваний. Ортопедическая и хирургическая стоматология = Propedeutics of dental diseases. Prosthodontics and dental surgery : учеб. пособие для студентов-стоматологов на англ. языке / Министерство здравоохранения РФ, Волгоградский государственный медицинский университет. - Волгоград : Издательство ВолгГМУ, 2021. - 60 с. - Библиогр.: с. 56-57. – Текст : электронный // ЭБС ВолгГМУ]. - URL: http://library.volgmed.ru/Marc/MObjectDown.asp?MacroName=Propedeutics_Kolesova_2021&MacroAcc=A&DbVal=47

10. Афанасьев В. В. Ксеростомия (сухость полости рта). Этиология, патогенез, клиническая картина, диагностика и лечение / В. В. Афанасьев, М. Л. Павлова, Х. А. Ордашев. - Москва : ГЭОТАР-Медиа, 2019. - 160 с. – Режим доступа: <http://www.studentlibrary.ru/book/ISBN9785970447475.html>

11. Македонова, Ю. А. Хирургические методы лечения хронического периодонтита : учебное пособие / Ю. А. Македонова, О. Ю. Афанасьева, О. Н. Куркин. — Волгоград : ВолгГМУ, 2021. — 68 с. — ISBN 978-5-9652-0653-7. — Текст : электронный // Лань : электронно-библиотечная система. — URL: <https://e.lanbook.com/book/225722> . — Режим доступа: для авториз. пользователей.

12. Реципрокные факторы риска: заболевания слизистой полости рта и сопутствующая патология : учебное пособие / Ю.А.Македонова, Л.М.Гаврикова, О.Ю.Афанасьева, О.Н.Куркина, С.В.Дьяченко, Е.С.Александрина, С.В.Ставская, М.В.Кабытова. — Волгоград : Изд-во ВолгГМУ, 2021. - Текст : электронный // ЭБС ВолгГМУ. — URL:

http://library.volgmed.ru/Marc/MObjectDown.asp?MacroName=Makedonova_YUA_Reciproknye_faktory_riska_zabolevaniya_slizistoj_polosti%20rta_i_soputstvuyushchaya_patologiya_2021&MacroAcc=A&DbVal=47

13. Мирсаева, Ф. З. Обследование пациента в клинике хирургической стоматологии и челюстно-лицевой хирургии. Оформление истории болезни : учебное пособие / Ф. З. Мирсаева, Г. А. Файзуллина, А. Х. Насибуллина. — Уфа : БГМУ, 2023. — 118 с. — Текст : электронный // Лань : электронно-библиотечная система. — URL: <https://e.lanbook.com/book/399950> . — Режим доступа: для авториз. пользователей.

Протокол дополнений и изменений к рабочей программе дисциплины «Стоматология хирургическая» от 25.04.2024 года

14. Комплексный подход к диагностике и лечению заболеваний слизистой оболочки рта : монография / Ю. А. Македонова, Л. М. Гаврикова, О. Ю. Афанасьева [и др.] ; Министерство здравоохранения РФ, Волгоградский государственный медицинский университет. – Волгоград : Издательство ВолгГМУ, 2024. – 216 с. : ил. – Библиогр.: с. 202-213. – ISBN 978-5-9652-0981-1. - Текст : электронный // Лань : электронно-библиотечная система. — URL: <https://e.lanbook.com/book/450122> . — Режим доступа: для авториз. пользователей.

Протокол дополнений и изменений к рабочей программе дисциплины «Стоматология хирургическая» от 10.04.2025 года

УК-1 готовность к абстрактному мышлению, анализу, синтезу

Результаты освоения ОП (компетенции)	Результаты обучения по дисциплине
	ИД УК-1 Знать
УК-1 готовность к абстрактному мышлению, анализу, синтезу	основные понятия, используемые в хирургической стоматологии;

Задания закрытого типа

№	Содержание задания	Правильный ответ	Источник
Выберите один правильный ответ			
1.	Система профилактических мероприятий, направленных на предупреждение попадания микроорганизмов в рану, органы и ткани больного в процессе любых врачебных мероприятий А) Асептика Б) Антисептика В) Дезинфекция	А) Асептика	Хирургическая стоматология : учебник / В. В. Афанасьев [и др.] ; под общ. ред. В. В. Афанасьева. - 3-е изд., перераб. – М. : ГЭОТАР-Медиа, 2021. - 400 с. : ил. - 400 с. - ISBN 978-5-9704-6080-1. - Текст : электронный // ЭБС "Консультант студента" : [сайт]. - URL : https://prior.studentlibrary.ru/book/ISBN9785970460801.html
2.	Система мероприятий, направленных на уменьшение количества микроорганизмов в операционном поле, ране А) Асептика Б) Антисептика В) Дезинфекция	Б) Антисептика	Хирургическая стоматология : учебник / В. В. Афанасьев [и др.] ; под общ. ред. В. В. Афанасьева. - 3-е изд., перераб. – М. : ГЭОТАР-Медиа, 2021. - 400 с. : ил. - 400 с. - ISBN 978-5-9704-6080-1. - Текст : электронный // ЭБС "Консультант студента" : [сайт]. - URL : https://prior.studentlibrary.ru/book/ISBN9785970460801.html
Выберите несколько правильных ответов			
1.	Выделяют пять способов инфицирования раневой поверхности:	А) воздушный; Б) капельный; В) контактный;	Хирургическая стоматология : учебник / В. В.

	А) воздушный; Б) капельный; В) контактный; Г) имплантационный; Д) смешанный Е) гематогенный	•Г) имплантационный; Д) смешанный	Афанасьев [и др.] ; под общ. ред. В. В. Афанасьева. - 3-е изд., перераб. – М. : ГЭОТАР-Медиа, 2021. - 400 с. : ил. - 400 с. - ISBN 978- 5-9704-6080-1. - Текст : электронный // ЭБС "Консультант студента" : [сайт]. - URL : https://prior.studentlibrary.ru/book/ISBN9785970460801.html
2.	У больных с травмой челюстно-лицевой области необходимо: А) уточнить обстоятельства травмы; Б) выявить возможное алкогольное опьянение или наркотическую интоксикацию в момент травмы; В) отметить, были ли потеря сознания (на какое время), тошнота, рвота, головокружение, кровотечение из носа, ушей; Г) уточнить характер оказания помощи; Д) выяснить время и дозу введения больному противостолбнячной сыворотки или столбнячного анатоксина. Е) Напоить водой	А) уточнить обстоятельства травмы; Б) выявить возможное алкогольное опьянение или наркотическую интоксикацию в момент травмы; В) отметить, были ли потеря сознания (на какое время), тошнота, рвота, головокружение, кровотечение из носа, ушей; Г) уточнить характер оказания помощи; Д) выяснить время и дозу введения больному противостолбнячной сыворотки или столбнячного анатоксина.	Хирургическая стоматология и челюстно-лицевая хирургия. Тематические тесты. Ч. 2. / под ред. А.М. Панина, В.В. Афанасьева. - М. : ГЭОТАР-Медиа, 2009. - Текст : электронный // ЭБС "Консультант студента" : [сайт]. - URL: http://www.studentlibrary.ru/book/ISBN9785970412466.html
	Установите последовательность/Сопоставьте понятия		
1.	1) Для острых воспалительных процессов челюстно-лицевой области при поверхностной локализации воспаления характерны 2) Для хронического воспалительного процесса характерно: А) инфильтрация и отёк в зоне	1А 2Б	Хирургическая стоматология и челюстно-лицевая хирургия. Тематические тесты. Ч. 2. / под ред. А.М. Панина, В.В. Афанасьева. - М. : ГЭОТАР-Медиа, 2009. -

воспаления в виде припухлости (tumor); гиперемия кожи, слизистой оболочки над очагом воспаления (rubor); местное повышение температуры тканей (calor); при локализации воспалительного процесса в области дна полости рта, языка, мягкого нёба появляются нарушения функций глотания, дыхания, речи (functio laesa). Б) Длительность около 2 мес, может сопровождаться образованием свищей с отхождением костных секвестров.		Текст : электронный // ЭБС "Консультант студента" : [сайт]. - URL: http://www.studentlibrary.ru/book/ISBN9785970412466.html
--	--	---

Задания открытого типа

Ситуационные задачи/кейсы

№	Содержание задания	Правильный ответ	Источник
1.	Родители пациента М., возрастом 15 лет, страдающего болезнью Дауна обратились в поликлинику по поводу санации полости рта их сыну. После осмотра, который сопровождался значительными трудностями, удалось установить, что пациенту необходимо лечить множественный кариес зубов и удалить пять разрушенных зубов по поводу хронического периодонтита. Какой вид обезболивания Вы выберете для проведения санации полости рта у данного пациента? А) инфильтрационное обезболивание, Б) проводниковое обезболивание, В) общее обезболивание.	В) общее обезболивание.	Хирургическая стоматология и челюстно-лицевая хирургия. Тематические тесты. Ч. 2. / под ред. А.М. Панина, В.В. Афанасьева. - М. : ГЭОТАР-Медиа, 2009. - Текст : электронный // ЭБС "Консультант студента" : [сайт]. - URL: http://www.studentlibrary.ru/book/ISBN9785970412466.html
2.	Родители пациента М., возрастом 15 лет, страдающего болезнью Дауна обратились в поликлинику по поводу санации полости рта их сыну. После осмотра, который сопровождался значительными трудностями, удалось установить, что пациенту необходи-	Б) в условиях стационара анестезиологом-реаниматологом	Хирургическая стоматология и челюстно-лицевая хирургия. Тематические тесты. Ч. 2. / под ред. А.М. Панина,

	мо лечить множественный кариес зубов и удалить пять разрушенных зубов по поводу хронического периодонтита. В каких условиях и кем должно проводиться данный вид обезболивания? А) в амбулаторно-поликлинических условиях врачом-стоматологом, Б) в условиях стационара анестезиологом-реаниматологом		В.В. Афанасьева. - М. : ГЭОТАР-Медиа, 2009. - Текст : электронный // ЭБС "Консультант студента" : [сайт]. - URL: http://www.studentlibrary.ru/book/ISBN9785970412466.html
3.	Пациент 37 лет, в анамнезе аллергия на анилиновые красители. Через 20 минут после местной анестезии лидокаином в стоматологическом кресле, почувствовал: интенсивный зуд всей поверхности кожи; затем на коже появились гиперемизированные участки сыпи, выступающие над ее поверхностью. При этом отмечалось: нарастающая слабость, головокружение и головная боль, тошнота, повышение температуры тела – 37,5 °С, АД 100/60 мм.рт. ст., ЧСС 100 в мин., ЧД 20 экс. в мин. После проведенной неотложной терапии все явления исчезли. Назовите причину, которая могла вызвать данные симптомы? А) гипертонический криз Б) развивающийся обморок В) острая крапивница Г) острый отек Квинке	В) острая крапивница	Кулаков А. А. Хирургическая стоматология : национальное руководство / под ред. Кулакова А. А. – М. : ГЭОТАР-Медиа, 2021. - 408 с. – Текст : электронный // ЭБС "Консультант студента" : [сайт]. - URL : https://www.studentlibrary.ru/book/ISBN9785970460016.html
4.	Пациент 37 лет, в анамнезе аллергия на анилиновые красители. Через 20 минут после местной анестезии лидокаином в стоматологическом кресле, почувствовал: интенсивный зуд всей поверхности кожи; затем на коже появились гиперемизированные участки сыпи, выступающие над ее поверхностью. При этом отмечалось: нарастающая слабость, головокружение и головная боль, тошнота, повышение температуры тела – 37,5 °С, АД 100/60 мм.рт. ст., ЧСС 100 в мин., ЧД 20 экс. в мин.	Д) немедленное прекращение введения препарата вызвавшего реакцию, антигистаминные препараты, глюкокортикоиды и возможно сосудосуживающие средства.	Кулаков А. А. Хирургическая стоматология : национальное руководство / под ред. Кулакова А. А. – М. : ГЭОТАР-Медиа, 2021. - 408 с. – Текст : электронный // ЭБС "Консультант студента" : [сайт]. - URL : https://www.studentlibrary.ru/book/ISBN9785970460016.html

	После проведенной неотложной терапии все явления исчезли. Какие меры неотложной помощи следует предпринять? А) немедленное прекращение введения препарата вызвавшего реакцию Б) антигистаминные препараты В) антигистаминные препараты и глюкокортикоиды Г) антигистаминные препараты и сосудосуживающие средства Д) немедленное прекращение введения препарата вызвавшего реакцию, антигистаминные препараты, глюкокортикоиды и возможно сосудосуживающие средства.		9785970460016.htm 1
5.	Пациент 37 лет, в анамнезе аллергия на анилиновые красители. Через 20 минут после местной анестезии лидокаином в стоматологическом кресле, почувствовал: интенсивный зуд всей поверхности кожи; затем на коже появились гиперемизированные участки сыпи, выступающие над ее поверхностью. При этом отмечалось: нарастающая слабость, головокружение и головная боль, тошнота, повышение температуры тела – 37,5 °С, АД 100/60 мм.рт. ст., ЧСС 100 в мин., ЧД 20 экс. в мин. После проведенной неотложной терапии все явления исчезли. Чем, в наибольшей степени, опасно развитие подобного состояния? А) развитием коллапса, Б) развитием инсульта, В) развитием инфаркта миокарда, Г) возможным развитием отека Квинке в области дыхательных путей и асфиксией.	Г) возможным развитием отека Квинке в области дыхательных путей и асфиксией.	Кулаков А. А. Хирургическая стоматология : национальное руководство / под ред. Кулакова А. А. – М. : ГЭОТАР-Медиа, 2021. - 408 с. – Текст : электронный // ЭБС "Консультант студента" : [сайт]. - URL : https://www.studentlibrary.ru/book/ISBN9785970460016.htm 1

Вопросы с развёрнутым ответом

№	Содержание задания	Правильный ответ	Источник
1.	При удалении зубов придерживаются	1)Наложение щипцов.	Кулаков А. А.

	следующей последовательности	2) Продвижение щёчек щипцов. 3) Смыкание (фиксация) щипцов. 4) Вывихивание зуба (методом люксации или ротации). 5) Извлечение (тракция) зуба	Хирургическая стоматология : национальное руководство / под ред. Кулакова А. А. – М. : ГЭОТАР-Медиа, 2021. - 408 с. – Текст : электронный // ЭБС "Консультант студента" : [сайт]. - URL : https://www.studentlibrary.ru/book/ISBN9785970460016.html
2.	Дистопия - это	Неправильное положение зуба, возникающее в процессе его прорезывания	Кулаков А. А. Хирургическая стоматология : национальное руководство / под ред. Кулакова А. А. – М. : ГЭОТАР-Медиа, 2021. - 408 с. – Текст : электронный // ЭБС "Консультант студента" : [сайт]. - URL : https://www.studentlibrary.ru/book/ISBN9785970460016.html
3.	Полуретенция - это	Неполное прорезывание зуба	Кулаков А. А. Хирургическая стоматология : национальное руководство / под ред. Кулакова А. А. – М. : ГЭОТАР-Медиа, 2021. - 408 с. – Текст : электронный // ЭБС "Консультант

			студента" : [сайт]. - URL : https://www.studentlibrary.ru/book/ISBN9785970460016.html
4.	Ретенция - это	Задержку прорезывания сформированного зуба	Кулаков А. А. Хирургическая стоматология : национальное руководство / под ред. Кулакова А. А. – М. : ГЭОТАР-Медиа, 2021. - 408 с. – Текст : электронный // ЭБС "Консультант студента" : [сайт]. - URL : https://www.studentlibrary.ru/book/ISBN9785970460016.html
5.	Острый перикоронит – это	Воспалительный процесс тканей десны и краевого периодонта в области третьего моляра при его затрудненном прорезывании	Кулаков А. А. Хирургическая стоматология : национальное руководство / под ред. Кулакова А. А. – М. : ГЭОТАР-Медиа, 2021. - 408 с. – Текст : электронный // ЭБС "Консультант студента" : [сайт]. - URL : https://www.studentlibrary.ru/book/ISBN9785970460016.html

УК-1 готовность к абстрактному мышлению, анализу, синтезу

Результаты освоения ОП (компетенции)	Результаты обучения по дисциплине
	ИД УК -1 Знать
УК – 1 готовность к абстрактному мышлению, анализу, синтезу	анатомо-топографические особенности челюстно-лицевой области;

Задания закрытого типа

№	Содержание задания	Правильный ответ	Источник
Выберите один правильный ответ			
1.	МЕНТАЛЬНОЕ ОТВЕРСТИЕ НАХОДИТСЯ: А) под клыком Б) под первым премоляром В) под вторым премоляром или между первым и вторым премоляром Г) между вторым премоляром и первым моляром	В) под вторым премоляром или между первым и вторым премоляром	Кулаков А. А. Хирургическая стоматология : национальное руководство / под ред. Кулакова А. А. – М. : ГЭОТАР- Медиа, 2021. - 408 с. – Текст : электронный // ЭБС "Консультант студента" : [сайт]. - URL : https://www.studentlibrary.ru/book/ISBN9785970460016.html
2.	ВЕРХНЕЕ ЗУБНОЕ СПЛЕТЕНИЕ ОБРАЗОВАНО: А) передними и средними луночковыми нервами Б) средними и задними луночковыми нервами В) передними, средними и задними луночковыми нервами Г) венами верхней челюсти Д) артериями верхней челюсти	В) передними, средними и задними луночковыми нервами	Кулаков А. А. Хирургическая стоматология : национальное руководство / под ред. Кулакова А. А. – М. : ГЭОТАР- Медиа, 2021. - 408 с. – Текст : электронный // ЭБС "Консультант студента" : [сайт]. - URL : https://www.studentlibrary.ru/book/ISBN9785970460016.html

			9785970460016.htm l
	Выберите несколько правильных ответов		
1.	Передние верхние альвеолярные нервы иннервируют: А) Клык верхней челюсти Б) Латеральный резец верхней челюсти В) Центральный резец верхней челюсти Г) Моляр нижней челюсти	А) Клык верхней челюсти Б) Латеральный резец верхней челюсти В) Центральный резец верхней челюсти	Кулаков А. А. Хирургическая стоматология : национальное руководство / под ред. Кулакова А. А. – М. : ГЭОТАР-Медиа, 2021. - 408 с. – Текст : электронный // ЭБС "Консультант студента" : [сайт]. - URL : https://www.studentlibrary.ru/book/ISBN9785970460016.htm l
2.	Верхнечелюстной нерв иннервирует: А) Премоляры верхней челюсти Б) Моляры верхней челюсти В) Язык Г) Клыки верхней челюсти	А) Премоляры верхней челюсти Б) Моляры верхней челюсти Г) Клыки верхней челюсти	Кулаков А. А. Хирургическая стоматология : национальное руководство / под ред. Кулакова А. А. – М. : ГЭОТАР-Медиа, 2021. - 408 с. – Текст : электронный // ЭБС "Консультант студента" : [сайт]. - URL : https://www.studentlibrary.ru/book/ISBN9785970460016.htm l
	Установите последовательность/Сопоставьте понятия		
1.	1) Рана: 2) Огнестрельная рана: А) механическое повреждение наружных покровных тканей, сопровождающееся нарушением их целостности (кожа, слизистая оболочка).	1А 2Б	Кулаков А. А. Хирургическая стоматология : национальное руководство / под ред. Кулакова А. А. – М. : ГЭОТАР-Медиа, 2021. - 408 с. – Текст :

	Б) повреждение тканей и органов с нарушением целостности их покровов (кожа, слизистая оболочка), вызванное огнестрельным агентом (пуля, осколок), характеризующееся зоной первичного и вторичного некроза, а также первичным микробным загрязнением.		электронный // ЭБС "Консультант студента" : [сайт]. - URL : https://www.studentlibrary.ru/book/ISBN9785970460016.htm <u>1</u>
--	--	--	---

Задания открытого типа

Ситуационные задачи/кейсы

№	Содержание задания	Правильный ответ	Источник
1.	Больной К., 41 год, обратился в поликлинику с жалобами на боль и ограничение движения нижней челюсти, затруднение при приеме пищи. Из анамнеза: пять дней назад дома, упал, ударился лицом о твердый предмет, сознание не терял, тошноты, рвоты не было. При осмотре: нарушение прикуса, разрыв слизистой оболочки десны между 3.5 и 3.6. зуб. На рентгенограмме определяется ровная линия перелома, проходящая вертикально по отношению к телу нижней челюсти. Укажите основные факторы, влияющие на смещение отломков: а) направление силы удара б) сила тяги жевательных мышц в) сила тяжести отломков г) характер плоскости перелома д) возраст пациента е) наличие общих заболеваний организма	а) направление силы удара б) сила тяги жевательных мышц в) сила тяжести отломков г) характер плоскости перелома	Кулаков А. А. Хирургическая стоматология : национальное руководство / под ред. Кулакова А. А. – М. : ГЭОТАР-Медиа, 2021. - 408 с. – Текст : электронный // ЭБС "Консультант студента" : [сайт]. - URL : https://www.studentlibrary.ru/book/ISBN9785970460016.htm <u>1</u>
2.	Больной К., 41 год, обратился в поликлинику с жалобами на боль и ограничение движения нижней челюсти, затруднение при приеме пищи. Из анамнеза: пять дней назад дома, упал, ударился лицом о твердый предмет, сознание не терял, тошноты, рвоты не было.	б) наблюдается, как правило	Кулаков А. А. Хирургическая стоматология : национальное руководство / под ред. Кулакова А. А. – М. : ГЭОТАР-Медиа, 2021. - 408

	При осмотре: нарушение прикуса, разрыв слизистой оболочки десны между 3.5 и 3.6. зуб. На рентгенограмме определяется ровная линия перелома, проходящая вертикально по отношению к телу нижней челюсти. Разрыв сосудисто-нервного пучка при таком типе перелома нижней челюсти: а) возможен б) наблюдается, как правило в) не происходит		с. – Текст : электронный // ЭБС "Консультант студента" : [сайт]. - URL : https://www.studentlibrary.ru/book/ISBN9785970460016.htm
3.	Больной К., 41 год, обратился в поликлинику с жалобами на боль и ограничение движения нижней челюсти, затруднение при приеме пищи. Из анамнеза: пять дней назад дома, упал, ударился лицом о твердый предмет, сознание не терял, тошноты, рвоты не было. При осмотре: нарушение прикуса, разрыв слизистой оболочки десны между 3.5 и 3.6. зуб. На рентгенограмме определяется ровная линия перелома, проходящая вертикально по отношению к телу нижней челюсти. Укажите наиболее характерный клинический признак расположения зуба в щели перелома: а) подвижность зуба б) болезненная перкуссия зуба в) подвижность зуба вместе с отломком г) отломок подвижен, зуб устойчив д) разрыв слизистой оболочки в области перелома.	а) подвижность зуба б) болезненная перкуссия зуба в) подвижность зуба вместе с отломком д) разрыв слизистой оболочки в области перелома.	Кулаков А. А. Хирургическая стоматология : национальное руководство / под ред. Кулакова А. А. – М. : ГЭОТАР-Медиа, 2021. - 408 с. – Текст : электронный // ЭБС "Консультант студента" : [сайт]. - URL : https://www.studentlibrary.ru/book/ISBN9785970460016.htm
4.	Больной Н., 25 лет, обратился с жалобами на деформацию альвеолярного отростка верхней челюсти справа. При осмотре полости рта обнаружена деформация альвеолярного отростка за счет вздутия с вестибулярной стороны в области 1.2, 1.3, 1.4 пальпация которой безболезненная. В области наибольшего выбухания	Б) Радикулярная киста верхней челюсти	Кулаков А. А. Хирургическая стоматология : национальное руководство / под ред. Кулакова А. А. – М. : ГЭОТАР-Медиа, 2021. - 408 с. – Текст : электронный // ЭБС

	определяется симптом "пергаментного хруста". Больной отмечает, что в настоящее время практически здоров. Два месяца назад у него был перелом нижней челюсти справа. Выберите вариант предварительного диагноза. А) Хронический периостит челюстей Б) Радикулярная киста верхней челюсти В) Перелом альвеолярного отростка верхней челюсти		"Консультант студента" : [сайт]. - URL : https://www.studentlibrary.ru/book/ISBN9785970460016.html
5.	Больной Н., 25 лет, обратился с жалобами на деформацию альвеолярного отростка верхней челюсти справа. При осмотре полости рта обнаружена деформация альвеолярного отростка за счет вздутия с вестибулярной стороны в области 1.2, 1.3, 1.4 пальпация которой безболезненная. В области наибольшего выбухания определяется симптом "пергаментного хруста". Больной отмечает, что в настоящее время практически здоров. Два месяца назад у него был перелом нижней челюсти справа. Необходима ли для установления точного диагноза морфологическая верификация? А) нет необходимости Б) Биопсийный материал в обязательном порядке отправляется на гистологическое исследование	Б) Биопсийный материал в обязательном порядке отправляется на гистологическое исследование	Кулаков А. А. Хирургическая стоматология : национальное руководство / под ред. Кулакова А. А. – М. : ГЭОТАР-Медиа, 2021. - 408 с. – Текст : электронный // ЭБС "Консультант студента" : [сайт]. - URL : https://www.studentlibrary.ru/book/ISBN9785970460016.html

Вопросы с развёрнутым ответом

№	Содержание задания	Правильный ответ	Источник
1.	Воспалительная реакция гиперергического типа	развивается при низком уровне неспецифической реактивности, значительной вирулентности микрофлоры и выраженной сенсibilизации	Кулаков А. А. Хирургическая стоматология : национальное руководство / под ред. Кулакова А. А. – М. : ГЭОТАР-Медиа, 2021. - 408 с. – Текст :

		организма.	электронный // ЭБС "Консультант студента" : [сайт]. - URL : https://www.studentlibrary.ru/book/ISBN9785970460016.html
2.	Воспалительная реакция нормергического типа	протекает при достаточной напряженности неспецифической реактивности организма, высокой вирулентности микрофлоры и низком уровне сенсibilизации;	Кулаков А. А. Хирургическая стоматология : национальное руководство / под ред. Кулакова А. А. – М. : ГЭОТАР-Медиа, 2021. - 408 с. – Текст : электронный // ЭБС "Консультант студента" : [сайт]. - URL : https://www.studentlibrary.ru/book/ISBN9785970460016.html
3.	Воспалительная реакция гипергического типа	протекает при низком уровне неспецифической реактивности, слабовыраженной вирулентности микроорганизмов и низкой сенсibilизации организма	Кулаков А. А. Хирургическая стоматология : национальное руководство / под ред. Кулакова А. А. – М. : ГЭОТАР-Медиа, 2021. - 408 с. – Текст : электронный // ЭБС "Консультант студента" : [сайт]. - URL : https://www.studentlibrary.ru/book/ISBN9785970460016.html
4.	Слюнные железы	Это секреторные органы, выполняющие важные и разнообразные функции, влияющие на	Кулаков А. А. Хирургическая стоматология : национальное руководство / под

		состояние организма, его пищеварительную и гормональную системы.	ред. Кулакова А. А. – М. : ГЭОТАР-Медиа, 2021. - 408 с. – Текст : электронный // ЭБС "Консультант студента" : [сайт]. - URL : https://www.studentlibrary.ru/book/ISBN9785970460016.html
5.	Кровотечения	истечение крови из кровеносного сосуда при нарушении целостности или проницаемости его стенки.	Кулаков А. А. Хирургическая стоматология : национальное руководство / под ред. Кулакова А. А. – М. : ГЭОТАР-Медиа, 2021. - 408 с. – Текст : электронный // ЭБС "Консультант студента" : [сайт]. - URL : https://www.studentlibrary.ru/book/ISBN9785970460016.html

УК-1 готовность к абстрактному мышлению, анализу, синтезу

Результаты освоения ОП (компетенции)	Результаты обучения по дисциплине
	ИД УК-2 Уметь
УК – 1 готовность к абстрактному мышлению, анализу, синтезу	основные функции челюстно-лицевой области, ее взаимосвязь с другими органами и системами;

Задания закрытого типа

№	Содержание задания	Правильный ответ	Источник
	Выберите один правильный ответ		

1.	ЛИЦАМ, СТРАДАЮЩИМ ГИПЕРТОНИЧЕСКОЙ БОЛЕЗНЬЮ 2-3 СТЕПЕНИ ПРИ ПРОВЕДЕНИИ ПЛАНОВЫХ ХИРУРГИЧЕСКИХ ОПЕРАЦИЙ В ПОЛИКЛИНИКЕ НЕОБХОДИМА: а) консультация, лечение у врача терапевта б) консультация онколога в) консультация ЛОР-врача г) консультация офтальмолога д) консультация аллерголога	а) консультация, лечение у врача терапевта	Кулаков А. А. Хирургическая стоматология : национальное руководство / под ред. Кулакова А. А. – М. : ГЭОТАР-Медиа, 2021. - 408 с. – Текст : электронный // ЭБС "Консультант студента" : [сайт]. - URL : https://www.studentlibrary.ru/book/ISBN9785970460016.html
2.	ЛИЦАМ, СТРАДАЮЩИМ ГИПЕРТОНИЧЕСКОЙ БОЛЕЗНЬЮ 2-3 СТЕПЕНИ ПРИ ПРОВЕДЕНИИ ПЛАНОВЫХ ХИРУРГИЧЕСКИХ ОПЕРАЦИЙ В ПОЛИКЛИНИКЕ НЕОБХОДИМА: а) консультация онколога б) консультация кардиолога в) консультация ЛОР-врача г) консультация офтальмолога д) консультация аллерголога	б) консультация кардиолога	Базилян Э. А. Хирургия полости рта : учебник / Базилян Э. А. [и др.] – М. : ГЭОТАР-Медиа, 2019. - 640 с. – Текст : электронный // ЭБС "Консультант студента" : [сайт]. - URL : https://www.studentlibrary.ru/book/ISBN9785970450130.html
Выберите несколько правильных ответов			
1.	Существуют основные пути распространения инфекции: А) гематогенный; Б) лимфогенный; В) по протяжению сосудисто-нервных пучков в межмышечных фасциальных пространствах, заполненных жировой тканью Г) воздушно-капельный	А) гематогенный; Б) лимфогенный; В) по протяжению сосудисто-нервных пучков в межмышечных фасциальных пространствах, заполненных жировой тканью	Базилян Э. А. Хирургия полости рта : учебник / Базилян Э. А. [и др.] – М. : ГЭОТАР-Медиа, 2019. - 640 с. – Текст : электронный // ЭБС "Консультант студента" : [сайт]. - URL : https://www.studentlibrary.ru/book/ISBN9785970450130.html

2.	К особенностям ранений лица относится: А) Обезображивание. Б) Несоответствие внешнего вида раненого (обезображивание) степени тяжести повреждения. В) Нарушение функций жевания, глотания, речи. Г) Обильное кровоснабжение челюстно-лицевой области. Д) Быстрое обезвоживание организма. Е) Боли в животе.	А) Обезображивание. Б) Несоответствие внешнего вида раненого (обезображивание) степени тяжести повреждения. В) Нарушение функций жевания, глотания, речи. Г) Обильное кровоснабжение челюстно-лицевой области. Д) Быстрое обезвоживание организма.	Базилян Э. А. Хирургия полости рта : учебник / Базилян Э. А. [и др.] – М. : ГЭОТАР-Медиа, 2019. - 640 с. – Текст : электронный // ЭБС "Консультант студента" : [сайт]. - URL : https://www.studentlibrary.ru/book/ISBN9785970450130.html
Установите последовательность/ Сопоставьте понятия			
1.	1. Острые (экссудативные) периодонтиты. 1. Хронические (пролиферативные) периодонтиты. а – фиброзные; б – гранулирующие; в – гранулематозные а – серозные (ограниченные, разлитые); б – гнойные (ограниченные, разлитые).	1 а – серозные (ограниченные, разлитые); б – гнойные (ограниченные, разлитые). 2 а – фиброзные; б – гранулирующие; в – гранулематозные	Хирургическая стоматология : учебник / В. В. Афанасьев [и др.] ; под общ. ред. В. В. Афанасьева. - 3-е изд., перераб. – М. : ГЭОТАР-Медиа, 2021. - 400 с. : ил. - 400 с. - ISBN 978-5-9704-6080-1. - Текст : электронный // ЭБС "Консультант студента" : [сайт]. - URL : https://prior.studentlibrary.ru/book/ISBN9785970460801.html

Задания открытого типа

Ситуационные задачи/кейсы

№	Содержание задания	Правильный ответ	Источник
1.	Больной обратился к врачу хирургического кабинета стоматологической поликлиники с целью удаления зуба. Из анамнеза	У пациента аллергическая реакция на новокаин в виде анафилактического	Хирургическая стоматология : учебник / В. В. Афанасьев [и др.] ;

	установлено, что у больного была аллергическая реакция на инъекцию пенициллина. Больному проведена анестезия 2% раствором новокаина. Через 3-5 минут состояние больного ухудшилось. Объективные данные: выраженная бледность, цианоз, обильный пот, тахикардия, артериальное давление резко снизилось; появилось ощущение покалывания, зуд кожи лица, чувство страха, ощущение тяжести за грудиной и затрудненное дыхание. Определите неотложное состояние пациента.	шока по вине хирурга, который не учел, что пенициллин разводится новокаином.	под общ. ред. В. В. Афанасьева. - 3-е изд., перераб. – М. : ГЭОТАР-Медиа, 2021. - 400 с. : ил. - 400 с. - ISBN 978-5-9704-6080-1. - Текст : электронный // ЭБС "Консультант студента" : [сайт]. - URL : https://prior.studentlibrary.ru/book/ISBN9785970460801.html
2.	Больной обратился к врачу хирургического кабинета стоматологической поликлиники с целью удаления зуба. Из анамнеза установлено, что у больного была аллергическая реакция на инъекцию пенициллина. Больному проведена анестезия 2% раствором новокаина. Через 3-5 минут состояние больного ухудшилось. Объективные данные: выраженная бледность, цианоз, обильный пот, тахикардия, артериальное давление резко снизилось; появилось ощущение покалывания, зуд кожи лица, чувство страха, ощущение тяжести за грудиной и затрудненное дыхание. Составьте алгоритм оказания неотложной помощи.	Алгоритм оказания неотложной помощи: а) обколоть место инъекции 0,1% р-ром адреналина с целью снижения скорости всасывания аллергена; б) срочно вызвать через третье лицо бригаду “скорой медицинской помощи” для оказания квалифицированной медицинской помощи; в) уложить пациента с опущенной головой, придать возвышенное положение нижним конечностям с целью притока крови к головному мозгу; г) расстегнуть стесняющую одежду и обеспечить доступ свежего воздуха; д) осуществлять контроль за состоянием пациента (АД, ЧДД, пульс); е) положить на место инъекции пузырь со льдом; ж) ввести антигистаминные	Хирургическая стоматология : учебник / В. В. Афанасьев [и др.] ; под общ. ред. В. В. Афанасьева. - 3-е изд., перераб. – М. : ГЭОТАР-Медиа, 2021. - 400 с. : ил. - 400 с. - ISBN 978-5-9704-6080-1. - Текст : электронный // ЭБС "Консультант студента" : [сайт]. - URL : https://prior.studentlibrary.ru/book/ISBN9785970460801.html

		препараты с целью десенсибилизации (2% р-р супрастина или 2% р-р пипольфена или 1% р-р димедрола); приготовить противошоковый набор;	
3.	У девочки 14 лет при удалении зуба отмечается бледность, потливость, расширение зрачков. Затем потеря сознания. Определите неотложное состояние пациента.	В результате чувства страха у девочки возникло обморочное состояние.	Хирургическая стоматология : учебник / В. В. Афанасьев [и др.] ; под общ. ред. В. В. Афанасьева. - 3-е изд., перераб. – М. : ГЭОТАР-Медиа, 2021. - 400 с. : ил. - 400 с. - ISBN 978-5-9704-6080-1. - Текст : электронный // ЭБС "Консультант студента" : [сайт]. - URL : https://prior.studentlibrary.ru/book/ISBN9785970460801.html
4.	У девочки 14 лет при удалении зуба отмечается бледность, потливость, расширение зрачков. Затем потеря сознания.	Алгоритм оказания неотложной помощи: а) придать больной горизонтальное положение с приподнятыми ногами для улучшения мозгового кровообращения; б) вызвать скорую помощь; в) расстегнуть воротник, расслабить пояс для улучшения дыхания; г) поднести тампон, смоченный раствором нашатырного спирта, к носу с целью рефлекторного воздействия на центральную нервную	Хирургическая стоматология : учебник / В. В. Афанасьев [и др.] ; под общ. ред. В. В. Афанасьева. - 3-е изд., перераб. – М. : ГЭОТАР-Медиа, 2021. - 400 с. : ил. - 400 с. - ISBN 978-5-9704-6080-1. - Текст : электронный // ЭБС "Консультант студента" : [сайт]. - URL : https://prior.studentlibrary.ru/book/ISBN9785970460801.html

		систему (ЦНС); д) обрызгать лицо холодной водой, похлопать по лицу ладонями, растереть виски, грудь с целью рефлекторного изменения тонуса сосудов; е) периодически контролировать пульс и наблюдать за пациентом до прибытия скорой помощи;	
5.	Пациент А. 65 лет обратился в стоматологическую клинику с жалобами на постоянную ноющую боль в области лунки удалённого 4.7 зуба с иррадиацией в ухо, запах изо рта. Развитие настоящего заболевания: со слов пациента, 3 дня назад был удалён 4.7 зуб по поводу хронического периодонтита. Со вчерашнего вечера боль усилилась. Перенесённые и сопутствующие заболевания: со слов пациента, гипертоническая болезнь, гастрит, ВИЧ, сифилис, гепатит отрицает. Аллергоанамнез не отягощён. Общее состояние удовлетворительное. Температура тела 36,9°C. Местный статус: конфигурация лица не изменена. Открывание рта свободное. Поднижнечелюстные лимфатические узлы справа увеличены, слабо болезненны при пальпации, не спаяны с окружающими тканями. В полости рта: края лунки удалённого 4.7 зуба покрыты фибринозным налётом. В альвеоле удалённого 4.7 зуба сгусток отсутствует, лунка заполнена остатками пищи. Слизистая оболочка в области лунки удалённого 4.7 зуба гиперемирована, отёчна, болезненна при пальпации. Поставьте диагноз и укажите наиболее существенные для данного заболевания симптомы.	1. Альвеолит лунки удалённого 4.7 зуба.	Хирургическая стоматология : учебник / В. В. Афанасьев [и др.] ; под общ. ред. В. В. Афанасьева. - 3-е изд., перераб. – М. : ГЭОТАР-Медиа, 2021. - 400 с. : ил. - 400 с. - ISBN 978-5-9704-6080-1. - Текст : электронный // ЭБС "Консультант студента" : [сайт]. - URL : https://prior.studentlibrary.ru/book/ISBN9785970460801.html

Вопросы с развёрнутым ответом

№	Содержание задания	Правильный ответ	Источник
	По рентгенологической картине различают гранулёмы: апикальные -	Локализуются у верхушки корня зуба;	Хирургическая стоматология : учебник / В. В. Афанасьев [и др.] ; под общ. ред. В. В. Афанасьева. - 3-е изд., перераб. – М. : ГЭОТАР-Медиа, 2021. - 400 с. : ил. - 400 с. - ISBN 978-5-9704-6080-1. - Текст : электронный // ЭБС "Консультант студента" : [сайт]. - URL : https://prior.studentlibrary.ru/book/ISBN9785970460801.html
	По рентгенологической картине различают гранулёмы: боковые -	локализуются сбоку от корня зуба;	Хирургическая стоматология : учебник / В. В. Афанасьев [и др.] ; под общ. ред. В. В. Афанасьева. - 3-е изд., перераб. – М. : ГЭОТАР-Медиа, 2021. - 400 с. : ил. - 400 с. - ISBN 978-5-9704-6080-1. - Текст : электронный // ЭБС "Консультант студента" : [сайт]. - URL : https://prior.studentlibrary.ru/book/ISBN9785970460801.html
	По рентгенологической картине различают гранулёмы: апикально-латеральные -	локализуются сбоку от верхушки корня зуба	Хирургическая стоматология : учебник / В. В. Афанасьев [и др.] ; под общ. ред. В. В. Афанасьева. - 3-е изд., перераб. – М. : ГЭОТАР-Медиа,

			2021. - 400 с. : ил. - 400 с. - ISBN 978-5- 9704-6080-1. - Текст : электронный // ЭБС "Консультант студента" : [сайт]. - URL : https://prior.studentlibrary.ru/book/ISBN9785970460801.html
	По рентгенологической картине различают гранулёмы: межкорневые -	локализуются в месте бифуркации корней многокорневых зубов.	Хирургическая стоматология : учебник / В. В. Афанасьев [и др.] ; под общ. ред. В. В. Афанасьева. - 3-е изд., перераб. – М. : ГЭОТАР-Медиа, 2021. - 400 с. : ил. - 400 с. - ISBN 978-5-9704-6080-1. - Текст : электронный // ЭБС "Консультант студента" : [сайт]. - URL : https://prior.studentlibrary.ru/book/ISBN9785970460801.html
	Операция альвеолэктомия - это	удаление выступающих острых костных краев альвеолы	Хирургическая стоматология : учебник / В. В. Афанасьев [и др.] ; под общ. ред. В. В. Афанасьева. - 3-е изд., перераб. – М. : ГЭОТАР-Медиа, 2021. - 400 с. : ил. - 400 с. - ISBN 978-5-9704-6080-1. - Текст : электронный // ЭБС "Консультант студента" : [сайт]. - URL : https://prior.studentlibrary.ru/book/ISBN9785970460801.html

УК-1 готовность к абстрактному мышлению, анализу, синтезу

Результаты освоения ОП (компетенции)	Результаты обучения по дисциплине
	ИД УК – 3 трудовые действия (навыки)
УК – 1 готовность к абстрактному мышлению, анализу, синтезу	научные идеи и тенденции развития хирургической стоматологии.

Задания закрытого типа

№	Содержание задания	Правильный ответ	Источник
Выберите один правильный ответ			
1.	Под онкологической настороженностью понимают знание: А) ранних симптомов заболевания Б) препаратов для лечения В) профессиональных вредностей Г) допустимых доз лучевой терапии	А) ранних симптомов заболевания	Хирургическая стоматология : учебник / В. В. Афанасьев [и др.] ; под общ. ред. В. В. Афанасьева. - 3-е изд., перераб. – М. : ГЭОТАР-Медиа, 2021. - 400 с. : ил. - 400 с. - ISBN 978-5-9704-6080-1. - Текст : электронный // ЭБС "Консультант студента" : [сайт]. - URL : https://prior.studentlibrary.ru/book/ISBN9785970460801.html
2.	Под онкологической настороженностью понимают знание: А) ранних симптомов заболевания Б) препаратов для лечения В) профессиональных вредностей Г) допустимых доз лучевой терапии Д) расположения онкологических служб	А) ранних симптомов заболевания	Хирургическая стоматология : учебник / В. В. Афанасьев [и др.] ; под общ. ред. В. В. Афанасьева. - 3-е изд., перераб. – М. : ГЭОТАР-Медиа, 2021. - 400 с. : ил. - 400 с. - ISBN 978-5-9704-6080-1. - Текст : электронный //

			ЭБС "Консультант студента" : [сайт]. - URL : https://prior.studentlibrary.ru/book/ISBN9785970460801.html
	Выберите несколько правильных ответов		
1.	Основные цели эргономики: А) снижение трудоемкости работы врача и медицинской сестры; Б) устранение риска возникновения профессиональных заболеваний; В) качественное улучшение методов работы и снижение нагрузки на пациента; Г) увеличение заработной платы	А) снижение трудоемкости работы врача и медицинской сестры; Б) устранение риска возникновения профессиональных заболеваний; В) качественное улучшение методов работы и снижение нагрузки на пациента;	Хирургическая стоматология : учебник / В. В. Афанасьев [и др.] ; под общ. ред. В. В. Афанасьева. - 3-е изд., перераб. – М. : ГЭОТАР-Медиа, 2021. - 400 с. : ил. - 400 с. - ISBN 978-5-9704-6080-1. - Текст : электронный // ЭБС "Консультант студента" : [сайт]. - URL : https://prior.studentlibrary.ru/book/ISBN9785970460801.html
2.	Основные цели эргономики: А) высвобождение свободного времени за счет более продуктивного использования рабочего дня персонала для повышения профессиональной квалификации сотрудников; Б) экономия времени пациентов при ожидании приема врача, сокращение числа посещений, увеличение объема проводимых манипуляций в одно посещение. В) увеличение заработной платы	А) высвобождение свободного времени за счет более продуктивного использования рабочего дня персонала для повышения профессиональной квалификации сотрудников; Б) экономия времени пациентов при ожидании приема врача, сокращение числа посещений, увеличение объема проводимых манипуляций в одно посещение.	Хирургическая стоматология : учебник / В. В. Афанасьев [и др.] ; под общ. ред. В. В. Афанасьева. - 3-е изд., перераб. – М. : ГЭОТАР-Медиа, 2021. - 400 с. : ил. - 400 с. - ISBN 978-5-9704-6080-1. - Текст : электронный // ЭБС "Консультант студента" : [сайт]. - URL : https://prior.studentlibrary.ru/book/ISBN9785970460801.html
	Установите последовательность/ Сопоставьте понятия		

1.	1) Стерилизация 2) Асептика А) совокупность физических и химических способов полного освобождения объектов внешней среды (инструментов, перевязочного материала и др.) от микроорганизмов и их спор. Б) система профилактических мероприятий, направленных на предупреждение попадания микроорганизмов в рану, органы и ткани больного в процессе любых врачебных мероприятий	1А 2Б	Хирургическая стоматология : учебник / В. В. Афанасьев [и др.] ; под общ. ред. В. В. Афанасьева. - 3-е изд., перераб. – М. : ГЭОТАР-Медиа, 2021. - 400 с. : ил. - 400 с. - ISBN 978-5-9704-6080-1. - Текст : электронный // ЭБС "Консультант студента" : [сайт]. - URL : https://prior.studentlibrary.ru/book/ISBN9785970460801.html
----	---	---------------------	---

Задания открытого типа

Ситуационные задачи/кейсы

№	Содержание задания	Правильный ответ	Источник
	Пациент В., 64 года обратился с жалобами на наличие язвы в области красной каймы нижней губы справа. Анамнез: со слов пациента отмечает наличие язвы более полугода, связывает с постоянным травмированием нижней губы в виде прикусывания и обветриванием губ. Проводилось консервативное лечение по поводу метеорологического хейлита, положительной динамики на консервативное лечение не отмечается. Объективно: конфигурация лица не нарушена, регионарные лимфатические узлы не увеличены, открывание рта в полном объеме. На красной кайме нижней губы справа определяется язва с приподнятыми краями размером около 1 см в диаметре, безболезненная при пальпации, с плотным инфильтрированным дном, при	Злокачественное новообразование красной каймы нижней губы	Хирургическая стоматология : учебник / В. В. Афанасьев [и др.] ; под общ. ред. В. В. Афанасьева. - 3-е изд., перераб. – М. : ГЭОТАР-Медиа, 2021. - 400 с. : ил. - 400 с. - ISBN 978-5-9704-6080-1. - Текст : электронный // ЭБС "Консультант студента" : [сайт]. - URL : https://prior.studentlibrary.ru/book/ISBN9785970460801.html

	удалении поверхностного слоя легко кровоточит. Поставьте предварительный диагноз.		
	Пациент П, 62 года обратился в хирургический кабинет стоматологической поликлиники с жалобами на наличие язвы на боковой поверхности языка слева. Из анамнеза. Со слов пациента язва появилась около 6 месяцев назад. Возникновение язвы связывает с травмой коронкой разрушенного 3.6 зуба. Обратился в хирургический кабинет, где 3.6 зуб был удален, назначено консервативное лечение. Положительной динамики в лечении язвы не отмечалось. Занимался самолечением в течении 3 месяцев. Объективно: состояние удовлетворительное, температура тела 36,6 С. Конфигурация лица не изменена, открывание рта в полном объеме, безболезненное. В полости рта на боковой поверхности языка слева определяется язвенная поверхность размером до 1,5 см. Язва имеет кратерообразную форму с инфильтрированными, плотными краями. По центру язвы незначительное количество некротических масс, незначительно кровоточащих при дотрагивании. Пальпация безболезненная, движения языка неограниченные. Поставьте предварительный диагноз.	Злокачественное новообразование боковой поверхности языка	Хирургическая стоматология : учебник / В. В. Афанасьев [и др.] ; под общ. ред. В. В. Афанасьева. - 3-е изд., перераб. – М. : ГЭОТАР-Медиа, 2021. - 400 с. : ил. - 400 с. - ISBN 978-5-9704-6080-1. - Текст : электронный // ЭБС "Консультант студента" : [сайт]. - URL : https://prior.studentlibrary.ru/book/ISBN9785970460801.html
	Больной К., 52 лет. Жалобы на припухлость в поднижнечелюстной области слева, наличие неприятного, сладковатого отделяемого в полости рта. Анамнез. Несколько лет тому назад (8—9) после охлаждения (купался в холодной реке) появилась припухлость в поднижнечелюстной области слева, повысилась температура тела до 37,7°, отмечал болезненное глотание. Лечился теплыми полосканиями, компрессами,	Слюнокаменная болезнь	Хирургическая стоматология : учебник / В. В. Афанасьев [и др.] ; под общ. ред. В. В. Афанасьева. - 3-е изд., перераб. – М. : ГЭОТАР-Медиа, 2021. - 400 с. : ил. - 400 с. - ISBN 978-5-9704-6080-1. - Текст : электронный // ЭБС

УВЧ на поднижнечелюстную область. Через неделю состояние улучшилось, температура снизилась, улучшилось самочувствие, но припухлость в поднижнечелюстной области полностью не рассосалась. В последующие годы стал иногда отмечать увеличение припухлости в поднижнечелюстной области, не связанное с охлаждением. Иногда припухлость увеличивалась без видимых причин, иногда во время еды. В районной поликлинике диагностировали лимфаденит, тонзиллит. Проводилась физиотерапия. Последние 2 года припухлость в поднижнечелюстной области не увеличивается, но и полностью не рассасывается, стал отмечать во рту неприятный привкус. Анамнез жизни. В детстве корь, коклюш, свинка. Взрослым болел редко: грипп, ангина, последние годы повышается АД, оперирован по поводу паховой грыжи. При осмотре. В поднижнечелюстной области слева определяется едва заметная припухлость, кожа над ней в цвете не изменена. При пальпации отмечается плотное, ограниченное, слегка болезненное, округлой формы образование, не спаянное с окружающими тканями, размером 4X4 см, располагающееся в среднезаднем отделе поднижнечелюстной области. Спереди от него пальпируются увеличенные, подвижные лимфатические узлы. Открывание рта свободное. Слизистая оболочка полости рта без воспалительных изменений, за исключением участка щеки и ретромолярной области слева, где имеются белесоватые участки размером 1,5X2 см с неправильными границами гиперкератоза слизистой. При бимануальной пальпации четко определяется верхний полюс образования, отмеченного в поднижнечелюстной области. Кроме		"Консультант студента" : [сайт]. - URL : https://prior.studentlibrary.ru/book/ISBN9785970460801.html
---	--	---

	того, в заднем отделе подъязычной области, слева отмечается ограниченное плотное образование размером 0,8X0,8 см, при пальпации которого появляется колющая боль. Пальпация подъязычной области на остальном протяжении безболезненна. Из устья поднижнечелюстного протока слева выделяется секрет с примесью гноя. Поставьте предварительный диагноз.		
	Больная С. 33 лет. Жалобы на боль и припухлость в околоушной области слева, больна около года. Анамнез. Первые признаки болезни связывает с едой винограда, когда во время еды стала отмечать увеличивающуюся припухлость околоушной области справа. Припухлость была мягкой, безболезненной и держалась около 40— 50 мин. Затем аналогичные явления повторились через 1,5 месяца и стали часто сопровождать прием пищи, при этом иногда появляется острая колющая боль. Последнюю неделю состояние ухудшилось, температура тела повысилась до 37,5°, припухлость околоушной области стала нарастать, отмечает постоянную боль. Анамнез жизни. Болеет редко простудными заболеваниями, аллергия к некоторым пищевым продуктам. При осмотре определяется разлитая припухлость околоушной, частично позадичелюстной и щечной областей справа. Кожа в цвете не изменена. При пальпации припухлость плотная, болезненная, кожные покровы в складку собираются с трудом. Поднижнечелюстные лимфатические узлы увеличены, слабо болезненны. Открывание рта слегка болезненно. Слизистая оболочка полости рта хорошо увлажнена, бледно-розового цвета.	Слюнокаменная болезнь	Хирургическая стоматология. Воспалительные и дистрофические заболевания слюнных желез : учебное пособие / под ред. А. М. Панина. - 2-е изд., перераб. и доп. – М. : Литтерра, 2020. - 240 с. - Текст : электронный // ЭБС "Консультант студента" : [сайт]. - URL: https://www.studentlibrary.ru/book/ISBN9785423503543.html

	Дистальные бугры 78 покрыты нависающей покрасневшей слизистой оболочкой. Из устья выводного протока околоушной железы справа выделяется небольшое количество секрета с примесью гноя. Ближе к устью протока пальпируется уплотнение размером 0,3X0,4 см. <i>Поставьте предварительный диагноз.</i>		
	Больная С. 33 лет. Жалобы на боль и припухлость в околоушной области слева, больна около года. Анамнез. Первые признаки болезни связывает с едой винограда, когда во время еды стала отмечать увеличивающуюся припухлость околоушной области справа. Припухлость была мягкой, безболезненной и держалась около 40— 50 мин. Затем аналогичные явления повторились через 1,5 месяца и стали часто сопровождать прием пищи, при этом иногда появляется острая колющая боль. Последнюю неделю состояние ухудшилось, температура тела повысилась до 37,5°, припухлость околоушной области стала нарастать, отмечает постоянную боль. Анамнез жизни. Болеет редко простудными заболеваниями, аллергия к некоторым пищевым продуктам. При осмотре определяется разлитая припухлость околоушной, частично позадичелюстной и щечной областей справа. Кожа в цвете не изменена. При пальпации припухлость плотная, болезненная, кожные покровы в складку собираются с трудом. Поднижнечелюстные лимфатические узлы увеличены, слабо болезненны. Открывание рта слегка болезненно. Слизистая оболочка полости рта хорошо увлажнена, бледно-розового цвета. Дистальные бугры 78 покрыты	Лучевые методы диагностики	Хирургическая стоматология : учебник / под ред. Тарасенко С. В. – М. : ГЭОТАР-Медиа, 2021. - 672 с. - ISBN 978-5-9704-6211-9. - Текст : электронный // ЭБС "Консультант студента" : [сайт]. - URL: https://www.studentlibrary.ru/book/ISBN9785970462119.html

	нависающей покрасневшей слизистой оболочкой. Из устья выводного протока околоушной железы справа выделяется небольшое количество секрета с примесью гноя. Ближе к устью протока пальпируется уплотнение размером 0,3X0,4 см. Дополнительное обследование для постановки диагноза?		
--	--	--	--

Вопросы с развёрнутым ответом

№	Содержание задания	Правильный ответ	Источник
1.	Эргономика – это	наука, изучающая возможности человека в трудовых процессах для создания оптимальных условий высокопроизводительного труда, обеспечивающих необходимые удобства для сохранения сил, здоровья, работоспособности.	Хирургическая стоматология : учебник / под ред. Тарасенко С. В. – М. : ГЭОТАР-Медиа, 2021. - 672 с. - ISBN 978-5-9704-6211-9. - Текст : электронный // ЭБС "Консультант студента" : [сайт]. - URL: https://www.studentlibrary.ru/book/ISBN9785970462119.html
2.	Большие слюнные железы	это внутренние органы, при обследовании которых необходимо руководствоваться принципами и правилами, принятыми в клинике внутренних болезней.	Хирургическая стоматология : учебник / под ред. Тарасенко С. В. – М. : ГЭОТАР-Медиа, 2021. - 672 с. - ISBN 978-5-9704-6211-9. - Текст : электронный // ЭБС "Консультант студента" : [сайт]. - URL: https://www.studentlibrary.ru/book/ISBN9785970462119.html
3.	Сиалометрия	количественный метод,	Хирургическая

		позволяющий оценить секреторную функцию слюнных желез за единицу времени.	стоматология : учебник / под ред. Тарасенко С. В. – М. : ГЭОТАР-Медиа, 2021. - 672 с. - ISBN 978-5-9704-6211-9. - Текст : электронный // ЭБС "Консультант студента" : [сайт]. - URL: https://www.studentlibrary.ru/book/ISBN9785970462119.html
4.	Сиалография	это рентгенография слюнных желез с применением искусственного контрастирования	Хирургическая стоматология : учебник / под ред. Тарасенко С. В. – М. : ГЭОТАР-Медиа, 2021. - 672 с. - ISBN 978-5-9704-6211-9. - Текст : электронный // ЭБС "Консультант студента" : [сайт]. - URL: https://www.studentlibrary.ru/book/ISBN9785970462119.html
5.	Компьютерная томография слюнных желез	это метод послойного сканирования тканей, который используют для изучения структурных изменений больших слюнных желез	Хирургическая стоматология : учебник / под ред. Тарасенко С. В. – М. : ГЭОТАР-Медиа, 2021. - 672 с. - ISBN 978-5-9704-6211-9. - Текст : электронный // ЭБС "Консультант студента" : [сайт]. - URL: https://www.studentlibrary.ru/book/ISBN9785970462119.html

			9785970462119.htm 1
--	--	--	---

ПК – 1 готовность к осуществлению комплекса мероприятий, направленных на сохранение и укрепление здоровья и включающих в себя формирование здорового образа жизни, предупреждение возникновения и (или) распространения заболеваний, их раннюю диагностику, выявление причин и условий их возникновения и развития, а также направленных на устранение вредного влияния на здоровье человека факторов среды его обитания

Результаты освоения ОП (компетенции)	Результаты обучения по дисциплине
	ИД ПК-1 знать
ПК – 1 готовность к осуществлению комплекса мероприятий, направленных на сохранение и укрепление здоровья и включающих в себя формирование здорового образа жизни, предупреждение возникновения и (или) распространения заболеваний, их раннюю диагностику, выявление причин и условий их возникновения и развития, а также направленных на устранение вредного влияния на здоровье человека факторов среды его обитания	этиологию и патогенез воспалительных, травматических, диспластических, неопластических, дисэмбриогенетических стоматологических заболеваний и травм челюстно-лицевой области.

Задания закрытого типа

№	Содержание задания	Правильный ответ	Источник
Выберите один правильный ответ			
1.	НЕЙРОТРОФИЧЕСКИЙ МЕХАНИЗМ ВОЗНИКНОВЕНИЯ ОДОНТОГЕННОГО ОСТЕОМИЕЛИТА ХАРАКТЕРИЗУЕТСЯ: А) длительным рефлексорным спазмом сосудов с нарушением кровообращения Б) закупоркой сосудов микробным эмболом В) сенсibilизацией организма и возникновением асептического воспаления Г) токсическим повреждением нижнего альвеолярного нерва Д) септицемией	А) длительным рефлексорным спазмом сосудов с нарушением кровообращения	Хирургическая стоматология : учебник / под ред. Тарасенко С. В. – М. : ГЭОТАР-Медиа, 2021. - 672 с. - ISBN 978-5-9704-6211-9. - Текст : электронный // ЭБС "Консультант студента" : [сайт]. - URL: https://www.studentlibrary.ru/book/ISBN9785970462119.htm

			1
2.	ОЧАГИ ГНОЙНОЙ ИНФИЛЬТРАЦИИ И ГНОЙНОЕ РАСПЛАВЛЕНИЕ КОСТНОГО МОЗГА НАБЛЮДАЮТСЯ ПРИ ОСТЕОМИЕЛИТЕ: А) в острой стадий Б) в подострой стадии В) хроническом с преобладанием деструктивных процессов Г) хроническом с преобладанием продуктивных, гиперпластических процессов Д) после секвестрэктомии	А) в острой стадий	Хирургическая стоматология : учебник / под ред. Тарасенко С. В. – М. : ГЭОТАР-Медиа, 2021. - 672 с. - ISBN 978-5-9704-6211-9. - Текст : электронный // ЭБС "Консультант студента" : [сайт]. - URL: https://www.studentlibrary.ru/book/ISBN9785970462119.htm 1
	Выберите несколько правильных ответов		
1.	ПРИЧИНОЙ РАЗВИТИЯ ТРАВМАТИЧЕСКОГО ОСТЕОМИЕЛИТА ЧЕЛЮСТЕЙ ЯВЛЯЕТСЯ: А) возраст больного Б) острый лимфаденит В) травма плохо изготовленным протезом Г) зуб или корень зуба в линии перелома Д) сила и направление повреждающего фактора	Г) зуб или корень зуба в линии перелома Д) сила и направление повреждающего фактора	Хирургическая стоматология : учебник / под ред. Тарасенко С. В. – М. : ГЭОТАР-Медиа, 2021. - 672 с. - ISBN 978-5-9704-6211-9. - Текст : электронный // ЭБС "Консультант студента" : [сайт]. - URL: https://www.studentlibrary.ru/book/ISBN9785970462119.htm 1
2.	СЕРЬЕЗНЫМ ОСЛОЖНЕНИЕМ ФЛЕГМОН ВЕРХНИХ ОТДЕЛОВ ЛИЦА ЯВЛЯЕТСЯ: а) паротит б) медиастинит в) флебит угловой вены г) парез лицевого нерва д) гематома мягких тканей е) тромбоз синусов головного мозга	В) флебит угловой вены Е) тромбоз синусов головного мозга	Хирургическая стоматология : учебник / под ред. Тарасенко С. В. – М. : ГЭОТАР-Медиа, 2021. - 672 с. - ISBN 978-5-9704-6211-9. - Текст : электронный // ЭБС "Консультант студента" : [сайт]. - URL:

			https://www.studentlibrary.ru/book/ISBN9785970462119.html 1
	Установите последовательность/Сопоставьте понятия		
1.	1. Острые (экссудативные) периодонтиты. 2. Хронические (пролиферативные) периодонтиты. а – фиброзные; б – гранулирующие; в – гранулематозные а – серозные (ограниченные, разлитые); б – гнойные (ограниченные, разлитые).	1 а – серозные (ограниченные, разлитые); б – гнойные (ограниченные, разлитые). 2 а – фиброзные; б – гранулирующие; в – гранулематозные	Хирургическая стоматология : учебник / под ред. Тарасенко С. В. – М. : ГЭОТАР-Медиа, 2021. - 672 с. - ISBN 978-5-9704-6211-9. - Текст : электронный // ЭБС "Консультант студента" : [сайт]. - URL: https://www.studentlibrary.ru/book/ISBN9785970462119.html 1

Задания открытого типа

Ситуационные задачи/кейсы

№	Содержание задания	Правильный ответ	Источник
	Пациентка С., 27 лет, жалуется на появление припухлости под нижней челюстью справа во время еды. <i>Анамнез:</i> три дня назад во время каждого приема пищи стала появляться припухлость под нижней челюстью справа. После еды она постепенно уменьшается и через 15-30 минут исчезает. <i>Объективно:</i> конфигурация лица не изменена. Правая поднижнечелюстная слюнная железа по сравнению с левой немного увеличена, имеет мягко-эластичную консистенцию. При массировании железы из ее протока выделяется небольшое количество прозрачного секрета. При бимануальной пальпации по ходу протока в передней трети определяется округлое, плотное, безболезненное	С ретенцией секрета поднижнечелюстной слюнной железы.	Хирургическая стоматология : учебник / под ред. Тарасенко С. В. – М. : ГЭОТАР-Медиа, 2021. - 672 с. - ISBN 978-5-9704-6211-9. - Текст : электронный // ЭБС "Консультант студента" : [сайт]. - URL: https://www.studentlibrary.ru/book/ISBN9785970462119.html 1

	образование около 4 мм в диаметре. С чем может быть связано появление припухлости под нижней челюстью во время еды?		
	Пациентка С., 27 лет, жалуется на появление припухлости под нижней челюстью справа во время еды. <i>Анамнез:</i> три дня назад во время каждого приема пищи стала появляться припухлость под нижней челюстью справа. После еды она постепенно уменьшается и через 15-30 минут исчезает. <i>Объективно:</i> конфигурация лица не изменена. Правая поднижнечелюстная слюнная железа по сравнению с левой немного увеличена, имеет мягко-эластичную консистенцию. При массировании железы из ее протока выделяется небольшое количество прозрачного секрета. При бимануальной пальпации по ходу протока в передней трети определяется округлое, плотное, безболезненное образование около 4 мм в диаметре. Какое дополнительное обследование надо провести?	Рентгенограмму дна полости рта, УЗИ, при необходимости - сиалограмму.	Хирургическая стоматология : учебник / под ред. Тарасенко С. В. – М. : ГЭОТАР-Медиа, 2021. - 672 с. - ISBN 978-5-9704-6211-9. - Текст : электронный // ЭБС "Консультант студента" : [сайт]. - URL: https://www.studentlibrary.ru/book/ISBN9785970462119.htm 1
	Пациентка С., 27 лет, жалуется на появление припухлости под нижней челюстью справа во время еды. <i>Анамнез:</i> три дня назад во время каждого приема пищи стала появляться припухлость под нижней челюстью справа. После еды она постепенно уменьшается и через 15-30 минут исчезает. <i>Объективно:</i> конфигурация лица не изменена. Правая поднижнечелюстная слюнная железа по сравнению с левой немного увеличена, имеет мягко-эластичную консистенцию. При массировании железы из ее протока выделяется небольшое количество прозрачного секрета. При бимануальной пальпации по ходу протока в передней трети определяется округлое, плотное, безболезненное образование около 4 мм в диаметре. Какова методика лечения больной?	Хирургическое лечение: удаление камня из передней трети протока поднижнечелюстной слюнной железы.	Хирургическая стоматология : учебник / под ред. Тарасенко С. В. – М. : ГЭОТАР-Медиа, 2021. - 672 с. - ISBN 978-5-9704-6211-9. - Текст : электронный // ЭБС "Консультант студента" : [сайт]. - URL: https://www.studentlibrary.ru/book/ISBN9785970462119.htm 1

Пациентка С., 27 лет, жалуется на появление припухлости под нижней челюстью справа во время еды. <i>Анамнез:</i> три дня назад во время каждого приема пищи стала появляться припухлость под нижней челюстью справа. После еды она постепенно уменьшается и через 15-30 минут исчезает. <i>Объективно:</i> конфигурация лица не изменена. Правая поднижнечелюстная слюнная железа по сравнению с левой немного увеличена, имеет мягко-эластичную консистенцию. При массировании железы из ее протока выделяется небольшое количество прозрачного секрета. При бимануальной пальпации по ходу протока в передней трети определяется округлое, плотное, безболезненное образование около 4 мм в диаметре. Установите трудоспособность.	Трудоспособен.	Хирургическая стоматология : учебник / под ред. Тарасенко С. В. – М. : ГЭОТАР-Медиа, 2021. - 672 с. - ISBN 978-5-9704-6211-9. - Текст : электронный // ЭБС "Консультант студента" : [сайт]. - URL: https://www.studentlibrary.ru/book/ISBN9785970462119.html
Пациентка С., 27 лет, жалуется на появление припухлости под нижней челюстью справа во время еды. <i>Анамнез:</i> три дня назад во время каждого приема пищи стала появляться припухлость под нижней челюстью справа. После еды она постепенно уменьшается и через 15-30 минут исчезает. <i>Объективно:</i> конфигурация лица не изменена. Правая поднижнечелюстная слюнная железа по сравнению с левой немного увеличена, имеет мягко-эластичную консистенцию. При массировании железы из ее протока выделяется небольшое количество прозрачного секрета. При бимануальной пальпации по ходу протока в передней трети определяется округлое, плотное, безболезненное образование около 4 мм в диаметре. Каковы причины образования камня в слюнной железе?	Наличие врожденного изгиба протока железы или его сужения, нарушение обмена веществ.	Хирургическая стоматология : учебник / под ред. Тарасенко С. В. – М. : ГЭОТАР-Медиа, 2021. - 672 с. - ISBN 978-5-9704-6211-9. - Текст : электронный // ЭБС "Консультант студента" : [сайт]. - URL: https://www.studentlibrary.ru/book/ISBN9785970462119.html

Вопросы с развёрнутым ответом

№	Содержание задания	Правильный ответ	Источник
1.	Остеоинтеграция - это	Прямая структурная и функциональная связь между высокодифференцированной живой костью и поверхностью опорного имплантата, выявляемая на уровне световой микроскопии	Хирургическая стоматология : учебник / под ред. Тарасенко С. В. – М. : ГЭОТАР-Медиа, 2021. - 672 с. - ISBN 978-5-9704-6211-9. - Текст : электронный // ЭБС "Консультант студента" : [сайт]. - URL: https://www.studentlibrary.ru/book/ISBN9785970462119.html
2.	Контактный остеогенез – это	Процесс регенерации костной ткани непосредственно на поверхности имплантата	Хирургическая стоматология : учебник / под ред. Тарасенко С. В. – М. : ГЭОТАР-Медиа, 2021. - 672 с. - ISBN 978-5-9704-6211-9. - Текст : электронный // ЭБС "Консультант студента" : [сайт]. - URL: https://www.studentlibrary.ru/book/ISBN9785970462119.html
3.	Аллогенный материал - это	Специально обработанная трупная кость	Хирургическая стоматология : учебник / под ред. Тарасенко С. В. – М. : ГЭОТАР-Медиа, 2021. - 672 с. - ISBN 978-5-9704-6211-9. - Текст : электронный // ЭБС "Консультант студента" : [сайт]. - URL:

			https://www.studentlibrary.ru/book/ISBN9785970462119.htm <u>1</u>
4.	Ксеногенный материал - это	Материал животного происхождения	Хирургическая стоматология : учебник / под ред. Тарасенко С. В. – М. : ГЭОТАР-Медиа, 2021. - 672 с. - ISBN 978-5-9704-6211-9. - Текст : электронный // ЭБС "Консультант студента" : [сайт]. - URL: https://www.studentlibrary.ru/book/ISBN9785970462119.htm <u>1</u>
5.	Аллопластический материал - это	Остеопластический материал синтетического происхождения	Хирургическая стоматология : учебник / под ред. Тарасенко С. В. – М. : ГЭОТАР-Медиа, 2021. - 672 с. - ISBN 978-5-9704-6211-9. - Текст : электронный // ЭБС "Консультант студента" : [сайт]. - URL: https://www.studentlibrary.ru/book/ISBN9785970462119.htm <u>1</u>

ПК – 1 готовность к осуществлению комплекса мероприятий, направленных на сохранение и укрепление здоровья и включающих в себя формирование здорового образа жизни, предупреждение возникновения и (или) распространения заболеваний, их раннюю диагностику, выявление причин и условий их возникновения и развития, а также направленных на устранение вредного влияния на здоровье человека факторов среды его обитания

Результаты освоения ОП (компетенции)	Результаты обучения по дисциплине
	ИД ПК-2 уметь
ПК – 1 готовность к осуществлению комплекса мероприятий, направленных на сохранение и укрепление здоровья и включающих в себя формирование здорового образа жизни, предупреждение возникновения и (или) распространения заболеваний, их раннюю диагностику, выявление причин и условий их возникновения и развития, а также направленных на устранение вредного влияния на здоровье человека факторов среды его обитания	этапы формирования зубочелюстной системы.

Задания закрытого типа

№	Содержание задания	Правильный ответ	Источник
Выберите один правильный ответ			
1.	ПУЛЬПА ФОРМИРУЕТСЯ ИЗ а) мезенхимы зубного сосочка б) мезенхимы зубного мешочка в) эпителиальной ткани г) передней половины эпителиальной пластинки д) мезенхимы зубного сосочка и зубного мешочка	б) мезенхимы зубного мешочка	Хирургическая стоматология : учебник / под ред. Тарасенко С. В. – М. : ГЭОТАР-Медиа, 2021. - 672 с. - ISBN 978-5-9704-6211-9. - Текст : электронный // ЭБС "Консультант студента" : [сайт]. - URL: https://www.studentlibrary.ru/book/ISBN9785970462119.html
2.	У НОВОРОЖДЕННЫХ ЗАЧАТКИ ЗУБОВ НА ВЕРХНЕЙ ЧЕЛЮСТИ НАХОДЯТСЯ а) в десневом валике б) в альвеолярном отростке в) прилежат к дну глазницы г) отсутствуют д) над зачатками временных зубов	в) прилежат к дну глазницы	Хирургическая стоматология : учебник / под ред. Тарасенко С. В. – М. : ГЭОТАР-Медиа, 2021. - 672 с. - ISBN 978-5-9704-6211-9. - Текст :

			электронный // ЭБС "Консультант студента" : [сайт]. - URL: https://www.studentlibrary.ru/book/ISBN9785970462119.html
	Выберите несколько правильных ответов		
1.	Повреждение слюнных желез возможно при: А) травме; Б) хроническом сиаладените; В) сиаладенозе; Г) хирургическом вмешательстве на слюнной железе; Д) хирургическом вмешательстве на смежных областях.	А) травме; Г) хирургическом вмешательстве на слюнной железе; Д) хирургическом вмешательстве на смежных областях.	Хирургическая стоматология : учебник / под ред. Тарасенко С. В. – М. : ГЭОТАР-Медиа, 2021. - 672 с. - ISBN 978-5-9704-6211-9. - Текст : электронный // ЭБС "Консультант студента" : [сайт]. - URL: https://www.studentlibrary.ru/book/ISBN9785970462119.html
2.	Виды слюнных свищей: А) наружные; Б) внутренние; В) слепозаканчивающиеся; Г) полные; Д) неполные.	А) наружные; Б) внутренние; Г) полные; Д) неполные.	Хирургическая стоматология : учебник / под ред. Тарасенко С. В. – М. : ГЭОТАР-Медиа, 2021. - 672 с. - ISBN 978-5-9704-6211-9. - Текст : электронный // ЭБС "Консультант студента" : [сайт]. - URL: https://www.studentlibrary.ru/book/ISBN9785970462119.html
	Установите последовательность/Сопоставьте понятия		
1.	1) наружный свищ 2) внутренний свищ А) когда его устье открывается на	1Б 2А	Хирургическая стоматология : учебник / под ред. Тарасенко С. В. – М. : ГЭОТАР-

	поверхности слизистой оболочки рта Б) при котором слюна вытекает через отверстие на коже лица		Медиа, 2021. - 672 с. - ISBN 978-5-9704-6211-9. - Текст : электронный // ЭБС "Консультант студента" : [сайт]. - URL: https://www.studentlibrary.ru/book/ISBN9785970462119.html
--	--	--	--

Задания открытого типа

Ситуационные задачи/кейсы

№	Содержание задания	Правильный ответ	Источник
	В стационар обратились родители ребенка 10 лет с жалобами на припухлость и резкую болезненность в области боковой поверхности нижней челюсти справа, температуру тела 38,0оС, общую слабость и недомогание. Из анамнеза: болен в течение одного года, на фоне ОРВИ появилась боль в области боковой поверхности шеи справа и уплотнение в виде подвижного «шарика», который увеличивался в размерах. Лечились самостоятельно: сухое тепло на область поражения. Лечение сняло болевые ощущения, уплотнение уменьшилось в размерах, но совсем не прошло. В последующем, при простудных заболеваниях уплотнение увеличивалось в размерах. Неделю назад ребенок заболел, температура тела поднялась до 38,3оС, обратились в поликлинику, где был поставлен диагноз ОРВИ, проводилось лечение, температура тела нормализовалась. Через день, температура тела снова поднялась, уплотнение на боковой поверхности шеи стало болезненно и резко увеличилось в размерах. Объективно: пальпация уплотнения	Обострение хронического лимфаденита боковой поверхности шеи	Хирургическая стоматология : учебник / под ред. Тарасенко С. В. – М. : ГЭОТАР-Медиа, 2021. - 672 с. - ISBN 978-5-9704-6211-9. - Текст : электронный // ЭБС "Консультант студента" : [сайт]. - URL: https://www.studentlibrary.ru/book/ISBN9785970462119.html

	резко болезненна, ткани в складку не собираются, плотные, флюктуации не определяется. Ребенок апатичен, лабилен. <i>Поставьте диагноз.</i>		
	В стационар обратились родители ребенка 10 лет с жалобами на припухлость и резкую болезненность в области боковой поверхности нижней челюсти справа, температуру тела 38,0оС, общую слабость и недомогание. Из анамнеза: болен в течение одного года, на фоне ОРВИ появилась боль в области боковой поверхности шеи справа и уплотнение в виде подвижного «шарика», который увеличивался в размерах. Лечились самостоятельно: сухое тепло на область поражения. Лечение сняло болевые ощущения, уплотнение уменьшилось в размерах, но совсем не прошло. В последующем, при простудных заболеваниях уплотнение увеличивалось в размерах. Неделю назад ребенок заболел, температура тела поднялась до 38,3оС, обратились в поликлинику, где был поставлен диагноз ОРВИ, проводилось лечение, температура тела нормализовалась. Через день, температура тела снова поднялась, уплотнение на боковой поверхности шеи стало болезненно и резко увеличилось в размерах. Объективно: пальпация уплотнения резко болезненна, ткани в складку не собираются, плотные, флюктуации не определяется. Ребенок апатичен, лабилен. <i>Подтвердите поставленный диагноз дополнительными методами исследования.</i>	Развернутый анализ крови, УЗИ, пункция лимфатического узла	Хирургическая стоматология : учебник / под ред. Тарасенко С. В. – М. : ГЭОТАР-Медиа, 2021. - 672 с. - ISBN 978-5-9704-6211-9. - Текст : электронный // ЭБС "Консультант студента" : [сайт]. - URL: https://www.studentlibrary.ru/book/ISBN9785970462119.html
	В стационар обратились родители ребенка 10 лет с жалобами на припухлость и резкую болезненность в области боковой поверхности нижней челюсти справа, температуру тела 38,0оС, общую слабость и недомогание.	Вскрытие гнойного лимфаденита под общим обезболиванием в условиях стационара	Хирургическая стоматология : учебник / под ред. Тарасенко С. В. – М. : ГЭОТАР-Медиа, 2021. - 672 с. - ISBN 978-5-

Из анамнеза: болен в течение одного года, на фоне ОРВИ появилась боль в области боковой поверхности шеи справа и уплотнение в виде подвижного «шарика», который увеличивался в размерах. Лечились самостоятельно: сухое тепло на область поражения. Лечение сняло болевые ощущения, уплотнение уменьшилось в размерах, но совсем не прошло. В последующем, при простудных заболеваниях уплотнение увеличивалось в размерах. Неделю назад ребенок заболел, температура тела поднялась до 38,3°C, обратились в поликлинику, где был поставлен диагноз ОРВИ, проводилось лечение, температура тела нормализовалась. Через день, температура тела снова поднялась, уплотнение на боковой поверхности шеи стало болезненно и резко увеличилось в размерах. Объективно: пальпация уплотнения резко болезненна, ткани в складку не собираются, плотные, флюктуации не определяется. Ребенок апатичен, лабилен. Назначьте лечение.		9704-6211-9. - Текст : электронный // ЭБС "Консультант студента" : [сайт]. - URL: https://www.studentlibrary.ru/book/ISBN9785970462119.html 1
В стационар обратились родители ребенка 10 лет с жалобами на припухлость и резкую болезненность в области боковой поверхности нижней челюсти справа, температуру тела 38,0°C, общую слабость и недомогание. Из анамнеза: болен в течение одного года, на фоне ОРВИ появилась боль в области боковой поверхности шеи справа и уплотнение в виде подвижного «шарика», который увеличивался в размерах. Лечились самостоятельно: сухое тепло на область поражения. Лечение сняло болевые ощущения, уплотнение уменьшилось в размерах, но совсем не прошло. В последующем, при простудных заболеваниях уплотнение увеличивалось в размерах. Неделю назад ребенок заболел, температура	Аденофлегмона, абсцесс, сепсис	Хирургическая стоматология : учебник / под ред. Тарасенко С. В. – М. : ГЭОТАР-Медиа, 2021. - 672 с. - ISBN 978-5-9704-6211-9. - Текст : электронный // ЭБС "Консультант студента" : [сайт]. - URL: https://www.studentlibrary.ru/book/ISBN9785970462119.html 1

	тела поднялась до 38,3оС, обратились в поликлинику, где был поставлен диагноз ОРВИ, проводилось лечение, температура тела нормализовалась. Через день, температура тела снова поднялась, уплотнение на боковой поверхности шеи стало болезненно и резко увеличилось в размерах. Объективно: пальпация уплотнения резко болезненна, ткани в складку не собираются, плотные, флюктуации не определяется. Ребенок апатичен, лабилен. <i>Назовите возможные осложнения данного заболевания и возникшие в процессе лечения.</i>		
	В стационар обратились родители ребенка 10 лет с жалобами на припухлость и резкую болезненность в области боковой поверхности нижней челюсти справа, температуру тела 38,0оС, общую слабость и недомогание. Из анамнеза: болен в течение одного года, на фоне ОРВИ появилась боль в области боковой поверхности шеи справа и уплотнение в виде подвижного «шарика», который увеличивался в размерах. Лечились самостоятельно: сухое тепло на область поражения. Лечение сняло болевые ощущения, уплотнение уменьшилось в размерах, но совсем не прошло. В последующем, при простудных заболеваниях уплотнение увеличивалось в размерах. Неделю назад ребенок заболел, температура тела поднялась до 38,3оС, обратились в поликлинику, где был поставлен диагноз ОРВИ, проводилось лечение, температура тела нормализовалась. Через день, температура тела снова поднялась, уплотнение на боковой поверхности шеи стало болезненно и резко увеличилось в размерах. Объективно: пальпация уплотнения резко болезненна, ткани в складку не собираются, плотные, флюктуации	Ведущую роль в развитии лимфаденитов отводится стафилококковой флоре	Хирургическая стоматология : учебник / под ред. Тарасенко С. В. – М. : ГЭОТАР-Медиа, 2021. - 672 с. - ISBN 978-5-9704-6211-9. - Текст : электронный // ЭБС "Консультант студента" : [сайт]. - URL: https://www.studentlibrary.ru/book/ISBN9785970462119.html

	не определяется. Ребенок апатичен, лабилен. Опишите этиологию и патогенез данного заболевания.		
--	--	--	--

Вопросы с развёрнутым ответом

№	Содержание задания	Правильный ответ	Источник
1.	Зонами роста нижней челюсти являются	угол и тело в области коренных зубов, верхние отделы ветвей и суставные отростки, участки челюсти между телом и альвеолярным отростком.	Хирургическая стоматология : учебник / под ред. Тарасенко С. В. – М. : ГЭОТАР-Медиа, 2021. - 672 с. - ISBN 978-5-9704-6211-9. - Текст : электронный // ЭБС "Консультант студента" : [сайт]. - URL: https://www.studentlibrary.ru/book/ISBN9785970462119.html
2.	В высоту рост нижней челюсти происходит в связи	с прорезыванием зубов и развитием альвеолярных отростков.	Хирургическая стоматология : учебник / под ред. Тарасенко С. В. – М. : ГЭОТАР-Медиа, 2021. - 672 с. - ISBN 978-5-9704-6211-9. - Текст : электронный // ЭБС "Консультант студента" : [сайт]. - URL: https://www.studentlibrary.ru/book/ISBN9785970462119.html
3.	Рост челюсти происходит на протяжении	15–16 лет;	Хирургическая стоматология : учебник / под ред. Тарасенко С. В. – М. : ГЭОТАР-Медиа, 2021. - 672

			с. - ISBN 978-5-9704-6211-9. - Текст : электронный // ЭБС "Консультант студента" : [сайт]. - URL: https://www.studentlibrary.ru/book/ISBN9785970462119.html
4.	Верхний край тела кости является	альвеолярным отростком, в котором находятся зачатки зубов.	Хирургическая стоматология : учебник / под ред. Тарасенко С. В. – М. : ГЭОТАР-Медиа, 2021. - 672 с. - ISBN 978-5-9704-6211-9. - Текст : электронный // ЭБС "Консультант студента" : [сайт]. - URL: https://www.studentlibrary.ru/book/ISBN9785970462119.html
5.	Сформированный альвеолярный отросток состоит из плотных костных пластинок (внутренней и наружной) и разделен	на отдельные ячейки (лунки), изолированные друг от друга костными перегородками (межзубные перегородки).	Хирургическая стоматология : учебник / под ред. Тарасенко С. В. – М. : ГЭОТАР-Медиа, 2021. - 672 с. - ISBN 978-5-9704-6211-9. - Текст : электронный // ЭБС "Консультант студента" : [сайт]. - URL: https://www.studentlibrary.ru/book/ISBN9785970462119.html

ПК – 1 готовность к осуществлению комплекса мероприятий, направленных на сохранение и укрепление здоровья и включающих в себя формирование здорового образа жизни, предупреждение возникновения и (или) распространения заболеваний, их раннюю диагностику, выявление причин и условий их возникновения и развития, а также направленных на устранение вредного влияния на здоровье человека факторов среды его обитания

Результаты освоения ОП (компетенции)	Результаты обучения по дисциплине
	ИД ПК – 3 трудовые действия (навыки)
ПК – 1 готовность к осуществлению комплекса мероприятий, направленных на сохранение и укрепление здоровья и включающих в себя формирование здорового образа жизни, предупреждение возникновения и (или) распространения заболеваний, их раннюю диагностику, выявление причин и условий их возникновения и развития, а также направленных на устранение вредного влияния на здоровье человека факторов среды его обитания	ведущие клинические проявления, методы диагностики, лабораторные показатели и исходы основных хирургических стоматологических заболеваний.

Задания закрытого типа

№	Содержание задания	Правильный ответ	Источник
Выберите один правильный ответ			
1.	Тактика врача в отношении зубов вклиненных в щель перелома, когда они препятствуют вправлению отломков: а) консервативное лечение; б) шинирование самотвердеющей пластмассой; в) лечение с применением антибиотиков; г) удаление; д) перемещение с помощью репонирующего аппарата.	г) удаление;	Хирургическая стоматология : учебник / под ред. Тарасенко С. В. – М. : ГЭОТАР-Медиа, 2021. - 672 с. - ISBN 978-5-9704-6211-9. - Текст : электронный // ЭБС "Консультант студента" : [сайт]. - URL: https://www.studentlibrary.ru/book/ISBN9785970462119.html

2.	БОЛИ ПРИ НЕВРАЛГИИ I ВЕТВИ ТРОЙНИЧНОГО НЕРВА РАСПРОСТРАНЯЮТСЯ А) в нижней трети лица Б) в средней трети лица В) по всему лицу В) в верхней трети лица Г) в затылочной области	В) в верхней трети лица	Хирургическая стоматология : учебник / под ред. Тарасенко С. В. – М. : ГЭОТАР-Медиа, 2021. - 672 с. - ISBN 978-5-9704-6211-9. - Текст : электронный // ЭБС "Консультант студента" : [сайт]. - URL: https://www.studentlibrary.ru/book/ISBN9785970462119.html
Выберите несколько правильных ответов			
1.	Клинические формы поражения слюнной железы при туберкулезе: А) очаговая; Б) диффузная; в) протоков; г) паренхимы; Д) гематогенная.	А) очаговая; Б) диффузная;	Хирургическая стоматология : учебник / под ред. Тарасенко С. В. – М. : ГЭОТАР-Медиа, 2021. - 672 с. - ISBN 978-5-9704-6211-9. - Текст : электронный // ЭБС "Консультант студента" : [сайт]. - URL: https://www.studentlibrary.ru/book/ISBN9785970462119.html
2.	Формы поражения слюнной железы при туберкулезе: А) экссудативная казеозная; Б) продуктивная склерозирующая; В) протоков; Г) паренхимы; Д) гематогенная.	А) экссудативная казеозная; Б) продуктивная склерозирующая;	Хирургическая стоматология : учебник / под ред. Тарасенко С. В. – М. : ГЭОТАР-Медиа, 2021. - 672 с. - ISBN 978-5-9704-6211-9. - Текст : электронный // ЭБС "Консультант студента" : [сайт]. - URL: https://www.studentlibrary.ru/book/ISBN9785970462119.html

			9785970462119.htm 1
	Установите последовательность/Сопоставьте понятия		
1.	В зависимости от сроков хирургического вмешательства различают: 1. раннюю ПХО 2. отсроченную ПХО 3. позднюю ПХО А) (проводится до 48 ч); Б) (проводится до 24 ч с момента ранения) В) (проводится спустя 48 ч после ранения).	1Б 2А 3В	Хирургическая стоматология : учебник / под ред. Тарасенко С. В. – М. : ГЭОТАР-Медиа, 2021. - 672 с. - ISBN 978-5-9704-6211-9. - Текст : электронный // ЭБС "Консультант студента" : [сайт]. - URL: https://www.studentlibrary.ru/book/ISBN9785970462119.htm 1

Задания открытого типа

Ситуационные задачи/кейсы

№	Содержание задания	Правильный ответ	Источник
1.	Больная В., 24 года, воспитатель детского сада. Жалуется на повышение температуры тела до 39 °С, боль и припухлость в области околоушных слюнных желез. <i>Анамнез:</i> три дня назад появилась припухлость в области правой околоушной слюнной железы, через два дня возникла такая же припухлость в области левой околоушной слюнной железы. <i>Объективно:</i> общее состояние удовлетворительное, температура тела 38,5 °С. <i>При осмотре:</i> обе околоушные слюнные железы увеличены, больше справа. При пальпации они болезненные, плотно-эластичной консистенции. Кожа над ними напряжена, в цвете не изменена. Отек тканей распространен на щечную, скуловую области, боковую поверхность шеи. Мочки ушных	Эпидемический паротит.	Хирургическая стоматология : учебник / под ред. Тарасенко С. В. – М. : ГЭОТАР-Медиа, 2021. - 672 с. - ISBN 978-5-9704-6211-9. - Текст : электронный // ЭБС "Консультант студента" : [сайт]. - URL: https://www.studentlibrary.ru/book/ISBN9785970462119.htm 1

	раковин с двух сторон приподняты. Открывание рта свободное. Слизистая оболочка полости рта сухая, гиперемирована. Устья протоков околоушных слюнных железы гиперемированы, отечны, отделяемого из протоков нет. Поставьте диагноз.		
2.	Больная В., 24 года, воспитатель детского сада. Жалуется на повышение температуры тела до 39 °С, боль и припухлость в области околоушных слюнных желез. <i>Анамнез:</i> три дня назад появилась припухлость в области правой околоушной слюнной железы, через два дня возникла такая же припухлость в области левой околоушной слюнной железы. <i>Объективно:</i> общее состояние удовлетворительное, температура тела 38,5 °С. <i>При осмотре:</i> обе околоушные слюнные железы увеличены, больше справа. При пальпации они болезненные, плотно-эластичной консистенции. Кожа над ними напряжена, в цвете не изменена. Отек тканей распространен на щечную, скуловую области, боковую поверхность шеи. Мочки ушных раковин с двух сторон приподняты. Открывание рта свободное. Слизистая оболочка полости рта сухая, гиперемирована. Устья протоков околоушных слюнных железы гиперемированы, отечны, отделяемого из протоков нет. Отметьте особенности сбора анамнеза.	Обратите внимание на эпидемиологический анамнез	Хирургическая стоматология : учебник / под ред. Тарасенко С. В. – М. : ГЭОТАР-Медиа, 2021. - 672 с. - ISBN 978-5-9704-6211-9. - Текст : электронный // ЭБС "Консультант студента" : [сайт]. - URL: https://www.studentlibrary.ru/book/ISBN9785970462119.html
3.	Больная В., 24 года, воспитатель детского сада. Жалуется на повышение температуры тела до 39 °С, боль и припухлость в области околоушных слюнных желез. <i>Анамнез:</i> три дня назад появилась припухлость в области правой околоушной слюнной железы, через два дня возникла такая же припухлость в области левой околоушной слюнной железы. <i>Объективно:</i> общее состояние	Постельный режим в течение 7-10 дней; диета (сбалансированная по калорийности, содержанию витаминов, минеральных веществ); компрессы с 30% ДМСО на область слюнной железы; антисептические	Хирургическая стоматология : учебник / под ред. Тарасенко С. В. – М. : ГЭОТАР-Медиа, 2021. - 672 с. - ISBN 978-5-9704-6211-9. - Текст : электронный // ЭБС "Консультант студента" : [сайт]. -

	удовлетворительное, температура тела 38,5 °С. <i>При осмотре:</i> обе околоушные слюнные железы увеличены, больше справа. При пальпации они болезненные, плотно-эластичной консистенции. Кожа над ними напряжена, в цвете не изменена. Отек тканей распространен на щечную, скуловую области, боковую поверхность шеи. Мочки ушных раковин с двух сторон приподняты. Открывание рта свободное. Слизистая оболочка полости рта сухая, гиперемирована. Устья протоков околоушных слюнных железы гиперемированы, отечны, отделяемого из протоков нет. Составьте план лечения.	полоскания полости рта (растворы мирамистина, хлоргексидина); орошение полости рта интерфероном 5-6 раз в день. При выраженной ксеростомии с профилактической целью введение в протоки железы растворов антибиотиков (100 000 ЕД пенициллина в 1 мл физиологического раствора); наружные блокады по Вишневскому в область слюнной железы (0,5% раствора новокаина - 20,0 мл). После нормализации температуры тела физиотерапевтические процедуры (УВЧ, УФО, лазер).	URL: https://www.studentlibrary.ru/book/ISBN9785970462119.html
4.	Больная В., 24 года, воспитатель детского сада. Жалуется на повышение температуры тела до 39 °С, боль и припухлость в области околоушных слюнных желез. <i>Анамнез:</i> три дня назад появилась припухлость в области правой околоушной слюнной железы, через два дня возникла такая же припухлость в области левой околоушной слюнной железы. <i>Объективно:</i> общее состояние удовлетворительное, температура тела 38,5 °С. <i>При осмотре:</i> обе околоушные слюнные железы увеличены, больше справа. При пальпации они болезненные, плотно-эластичной консистенции. Кожа над ними напряжена, в цвете не изменена. Отек тканей распространен на щечную, скуловую области, боковую поверхность шеи. Мочки ушных раковин с двух сторон приподняты.	Фильтрующий вирус.	Хирургическая стоматология : учебник / под ред. Тарасенко С. В. – М. : ГЭОТАР-Медиа, 2021. - 672 с. - ISBN 978-5-9704-6211-9. - Текст : электронный // ЭБС "Консультант студента" : [сайт]. - URL: https://www.studentlibrary.ru/book/ISBN9785970462119.html

	Открывание рта свободное. Слизистая оболочка полости рта сухая, гиперемирована. Устья протоков околоушных слюнных железы гиперемированы, отечны, отделяемого из протоков нет. Назовите возбудителя данного заболевания.		
5.	Больная В., 24 года, воспитатель детского сада. Жалуется на повышение температуры тела до 39 °С, боль и припухлость в области околоушных слюнных желез. <i>Анамнез:</i> три дня назад появилась припухлость в области правой околоушной слюнной железы, через два дня возникла такая же припухлость в области левой околоушной слюнной железы. <i>Объективно:</i> общее состояние удовлетворительное, температура тела 38,5 °С. <i>При осмотре:</i> обе околоушные слюнные железы увеличены, больше справа. При пальпации они болезненные, плотно-эластичной консистенции. Кожа над ними напряжена, в цвете не изменена. Отек тканей распространен на щечную, скуловую области, боковую поверхность шеи. Мочки ушных раковин с двух сторон приподняты. Открывание рта свободное. Слизистая оболочка полости рта сухая, гиперемирована. Устья протоков околоушных слюнных железы гиперемированы, отечны, отделяемого из протоков нет. Каков путь передачи инфекции?	Воздушно-капельным путем.	Хирургическая стоматология : учебник / под ред. Тарасенко С. В. – М. : ГЭОТАР-Медиа, 2021. - 672 с. - ISBN 978-5-9704-6211-9. - Текст : электронный // ЭБС "Консультант студента" : [сайт]. - URL: https://www.studentlibrary.ru/book/ISBN9785970462119.html

Вопросы с развёрнутым ответом

№	Содержание задания	Правильный ответ	Источник
1.	Первичная хирургическая обработка ран лица	это совокупность хирургических и консервативных мероприятий, направленных на создание оптимальных условий для заживления раны.	Хирургическая стоматология : учебник / под ред. Тарасенко С. В. – М. : ГЭОТАР-Медиа, 2021. - 672 с. - ISBN 978-5-9704-6211-9. -

			Текст : электронный // ЭБС "Консультант студента" : [сайт]. - URL: https://www.studentlibrary.ru/book/ISBN9785970462119.html
2.	Первичная хирургическая обработка раны	первую по счёту обработку огнестрельной раны	Хирургическая стоматология : учебник / под ред. Тарасенко С. В. – М. : ГЭОТАР-Медиа, 2021. - 672 с. - ISBN 978-5-9704-6211-9. - Текст : электронный // ЭБС "Консультант студента" : [сайт]. - URL: https://www.studentlibrary.ru/book/ISBN9785970462119.html
3.	вторичную хирургическую обработку раны	второе по счёту оперативное вмешательство в ране, которая уже подвергалась хирургической обработке	Хирургическая стоматология : учебник / под ред. Тарасенко С. В. – М. : ГЭОТАР-Медиа, 2021. - 672 с. - ISBN 978-5-9704-6211-9. - Текст : электронный // ЭБС "Консультант студента" : [сайт]. - URL: https://www.studentlibrary.ru/book/ISBN9785970462119.html
4.	В зависимости от сроков	(проводится до 24 ч с	Хирургическая

	хирургического вмешательства различают: раннюю ПХО	момента ранения)	стоматология : учебник / под ред. Тарасенко С. В. – М. : ГЭОТАР- Медиа, 2021. - 672 с. - ISBN 978-5- 9704-6211-9. - Текст : электронный // ЭБС "Консультант студента" : [сайт]. - URL: https://www.studentlibrary.ru/book/ISBN9785970462119.html
5.	В зависимости от сроков хирургического вмешательства различают: отсроченную ПХО	(проводится до 48 ч)	Хирургическая стоматология : учебник / под ред. Тарасенко С. В. – М. : ГЭОТАР- Медиа, 2021. - 672 с. - ISBN 978-5- 9704-6211-9. - Текст : электронный // ЭБС "Консультант студента" : [сайт]. - URL: https://www.studentlibrary.ru/book/ISBN9785970462119.html

ПК – 1 готовность к осуществлению комплекса мероприятий, направленных на сохранение и укрепление здоровья и включающих в себя формирование здорового образа жизни, предупреждение возникновения и (или) распространения заболеваний, их раннюю диагностику, выявление причин и условий их возникновения и развития, а также направленных на устранение вредного влияния на здоровье человека факторов среды его обитания

Результаты освоения ОП (компетенции)	Результаты обучения по дисциплине
--------------------------------------	-----------------------------------

	ИД ПК-1 знать
ПК – 1 готовность к осуществлению комплекса мероприятий, направленных на сохранение и укрепление здоровья и включающих в себя формирование здорового образа жизни, предупреждение возникновения и (или) распространения заболеваний, их раннюю диагностику, выявление причин и условий их возникновения и развития, а также направленных на устранение вредного влияния на здоровье человека факторов среды его обитания	виды и показания к хирургической стоматологической помощи.

Задания закрытого типа

№	Содержание задания	Правильный ответ	Источник
Выберите один правильный ответ			
1.	СЕКВЕСТРЭКТОМИЯ ПРИ ХРОНИЧЕСКОМ ОСТЕОМИЕЛИТЕ ПОКАЗАНА В ПЕРИОД: А. физиолечения В. формирования секвестра С. сформировавшегося секвестра D. антибактериальной терапии Е. реабилитации	С) сформировавшегося секвестра	Хирургическая стоматология : учебник / В. В. Афанасьев [и др.] ; под общ. ред. В. В. Афанасьева. - 3-е изд., перераб. – М. : ГЭОТАР-Медиа, 2021. - 400 с. : ил. - 400 с. - ISBN 978-5-9704-6080-1. - Текст : электронный // ЭБС "Консультант студента" : [сайт]. - URL : https://prior.studentlibrary.ru/book/ISBN9785970460801.html
2.	ПРИ ЛЕЧЕНИИ ОСТРОГО ОСТЕОМИЕЛИТА ЧЕЛЮСТИ НЕОБХОДИМО ПРОВЕСТИ: А) периостотомию с двух сторон альвеолярного отростка Б) периостотомию с одной стороны альвеолярного отростка В) секвестрэктомию Г) резекцию верхушки корня причинного зуба	А) периостотомию с двух сторон альвеолярного отростка	Хирургическая стоматология : учебник / В. В. Афанасьев [и др.] ; под общ. ред. В. В. Афанасьева. - 3-е изд., перераб. – М. : ГЭОТАР-Медиа, 2021. - 400 с. : ил. - 400 с. - ISBN 978-

	Д) цистэктомия		5-9704-6080-1. - Текст : электронный // ЭБС "Консультант студента" : [сайт]. - URL : https://prior.studentlibrary.ru/book/ISBN9785970460801.html
	Выберите несколько правильных ответов		
1.	ПРИЧИНОЙ РАЗВИТИЯ ТРАВМАТИЧЕСКОГО ОСТЕОМИЕЛИТА ЧЕЛЮСТЕЙ ЯВЛЯЕТСЯ: А) возраст больного Б) острый лимфаденит В) травма плохо изготовленным протезом Г) зуб или корень зуба в линии перелома Д) сила и направление повреждающего фактора	Г) зуб или корень зуба в линии перелома Д) сила и направление повреждающего фактора	Хирургическая стоматология : учебник / В. В. Афанасьев [и др.] ; под общ. ред. В. В. Афанасьева. - 3-е изд., перераб. – М. : ГЭОТАР-Медиа, 2021. - 400 с. : ил. - 400 с. - ISBN 978-5-9704-6080-1. - Текст : электронный // ЭБС "Консультант студента" : [сайт]. - URL : https://prior.studentlibrary.ru/book/ISBN9785970460801.html
2.	Какие шины применяют при лечении переломов челюстей: А) гнутые из алюминиевой проволоки; Б) шины из быстротвердеющих пластмасс; В) стандартные шины назубные ленточные; Г) сочетание проволочных шин с быстро твердеющими пластмассовыми; Д) шина Ванкевич.	А) гнутые из алюминиевой проволоки; В) стандартные шины назубные ленточные;	Хирургическая стоматология : учебник / В. В. Афанасьев [и др.] ; под общ. ред. В. В. Афанасьева. - 3-е изд., перераб. – М. : ГЭОТАР-Медиа, 2021. - 400 с. : ил. - 400 с. - ISBN 978-5-9704-6080-1. - Текст : электронный // ЭБС "Консультант студента" : [сайт]. - URL : https://prior.studentlibrary.ru/book/ISBN9785970460801.html
	Установите последовательность/Сопоставьте понятия		

1.	В зависимости от сроков хирургического вмешательства различают: 1. раннюю ПХО 2. отсроченную ПХО 3. позднюю ПХО А) (проводится до 48 ч); Б) (проводится до 24 ч с момента ранения) В) (проводится спустя 48 ч после ранения).	1Б 2А 3В	Хирургическая стоматология : учебник / В. В. Афанасьев [и др.] ; под общ. ред. В. В. Афанасьева. - 3-е изд., перераб. – М. : ГЭОТАР-Медиа, 2021. - 400 с. : ил. - 400 с. - ISBN 978-5-9704-6080-1. - Текст : электронный // ЭБС "Консультант студента" : [сайт]. - URL : https://prior.studentlibrary.ru/book/ISBN9785970460801.htm
----	---	-------------------------------	---

Задания открытого типа

Ситуационные задачи/кейсы

№	Содержание задания	Правильный ответ	Источник
1.	Больной, 20 лет, доставлен с жалобами на сильные боли в подбородочной области, начавшиеся утром и сопровождавшиеся потрясающим ознобом, подъемом температуры тела до 40,00С. При поступлении: температура тела 39,50С. Состояние тяжелое. Отек мягких тканей нижней губы и подбородочной области. Кожа этой области в цвете не изменена, собирается в складку. Пальпация безболезненна. Подчелюстные лимфоузлы увеличены с обеих сторон, пальпация их болезненна. В полости рта имеется коллатеральный отек окологлазничных мягких тканей с язычной и вестибулярной сторон альвеолярной части в переднем отделе нижней челюсти. На слизистой оболочке красной каймы нижней губы справа имеется образование округлой формы, выступающее над красной каймой, синюшного цвета, мягкое,	Предварительный диагноз: острый одонтогенный остеомиелит нижней челюсти подбородочной области.	Хирургическая стоматология : учебник / В. В. Афанасьев [и др.] ; под общ. ред. В. В. Афанасьева. - 3-е изд., перераб. – М. : ГЭОТАР-Медиа, 2021. - 400 с. : ил. - 400 с. - ISBN 978-5-9704-6080-1. - Текст : электронный // ЭБС "Консультант студента" : [сайт]. - URL : https://prior.studentlibrary.ru/book/ISBN9785970460801.htm

	безболезненное. Больного не беспокоит, отмечает медленный рост образования. Поставьте предварительный диагноз.		
2.	Больной, 20 лет, доставлен с жалобами на сильные боли в подбородочной области, начавшиеся утром и сопровождавшиеся потрясающим ознобом, подъемом температуры тела до 40,00С. При поступлении: температура тела 39,50С. Состояние тяжелое. Отек мягких тканей нижней губы и подбородочной области. Кожа этой области в цвете не изменена, собирается в складку. Пальпация безболезненна. Подчелюстные лимфоузлы увеличены с обеих сторон, пальпация их болезненна. В полости рта имеется коллатеральный отек окологлазничных мягких тканей с язычной и вестибулярной сторон альвеолярной части в переднем отделе нижней челюсти. На слизистой оболочке красной каймы нижней губы справа имеется образование округлой формы, выступающее над красной каймой, синюшного цвета, мягкое, безболезненное. Больного не беспокоит, отмечает медленный рост образования. Какие дополнительные сведения необходимы для постановки окончательного диагноза?	Для постановки окончательного диагноза надо определить состояние зубов в очаге воспаления: болезненность при перкуссии, подвижность, наличие кариозных полостей, состояние окологлазничных мягких тканей в области верхней челюсти слева, цвет, при пальпации следует определить наличие болезненности и участков флюктуации, общий анализ крови и мочи.	Хирургическая стоматология : учебник / В. В. Афанасьев [и др.] ; под общ. ред. В. В. Афанасьева. - 3-е изд., перераб. – М. : ГЭОТАР-Медиа, 2021. - 400 с. : ил. - 400 с. - ISBN 978-5-9704-6080-1. - Текст : электронный // ЭБС "Консультант студента" : [сайт]. - URL : https://prior.studentlibrary.ru/book/ISBN9785970460801.html
3.	Больной, 20 лет, доставлен с жалобами на сильные боли в подбородочной области, начавшиеся утром и сопровождавшиеся потрясающим ознобом, подъемом температуры тела до 40,00С. При поступлении: температура тела 39,50С. Состояние тяжелое. Отек мягких тканей нижней губы и подбородочной области. Кожа этой области в цвете не изменена, собирается в складку. Пальпация безболезненна. Подчелюстные лимфоузлы увеличены с обеих сторон, пальпация их болезненна. В полости рта имеется коллатеральный	План лечения: удаление причинных разрушенных зубов в области воспаления, вскрытие абсцессов с вестибулярной и язычной сторон альвеолярного отростка нижней челюсти слева и дренирование ран. Госпитализация больного. Лечение комплексное. Назначается противовоспалительная, дезинтоксикационная,	Хирургическая стоматология : учебник / В. В. Афанасьев [и др.] ; под общ. ред. В. В. Афанасьева. - 3-е изд., перераб. – М. : ГЭОТАР-Медиа, 2021. - 400 с. : ил. - 400 с. - ISBN 978-5-9704-6080-1. - Текст : электронный // ЭБС "Консультант

	отек околочелюстных мягких тканей с язычной и вестибулярной сторон альвеолярной части в переднем отделе нижней челюсти. На слизистой оболочке красной каймы нижней губы справа имеется образование округлой формы, выступающее над красной каймой, синюшного цвета, мягкое, безболезненное. Больного не беспокоит, отмечает медленный рост образования. Составьте план лечения.	дегидратационная терапии, витаминотерапия, симптоматическое лечение, терапия гипербарической оксигенацией.	студента" : [сайт]. - URL : https://prior.studentlibrary.ru/book/ISBN9785970460801.html
4.	Больной, 20 лет, доставлен с жалобами на сильные боли в подбородочной области, начавшиеся утром и сопровождавшиеся потрясающим ознобом, подъемом температуры тела до 40,00С. При поступлении: температура тела 39,50С. Состояние тяжелое. Отек мягких тканей нижней губы и подбородочной области. Кожа этой области в цвете не изменена, собирается в складку. Пальпация безболезненна. Подчелюстные лимфоузлы увеличены с обеих сторон, пальпация их болезненна. В полости рта имеется коллатеральный отек околочелюстных мягких тканей с язычной и вестибулярной сторон альвеолярной части в переднем отделе нижней челюсти. На слизистой оболочке красной каймы нижней губы справа имеется образование округлой формы, выступающее над красной каймой, синюшного цвета, мягкое, безболезненное. Больного не беспокоит, отмечает медленный рост образования. Какие данные являются несущественными? Имеют ли они значение для составления плана лечения больного?	Несущественным признаком является имеющееся новообразование на слизистой оболочке красной каймы нижней губы справа. Для составления плана лечения остеомиелита подбородочного отдела нижней челюсти оно значения не имеет.	Хирургическая стоматология : учебник / В. В. Афанасьев [и др.] ; под общ. ред. В. В. Афанасьева. - 3-е изд., перераб. – М. : ГЭОТАР-Медиа, 2021. - 400 с. : ил. - 400 с. - ISBN 978-5-9704-6080-1. - Текст : электронный // ЭБС "Консультант студента" : [сайт]. - URL : https://prior.studentlibrary.ru/book/ISBN9785970460801.html
5.	Больной, 20 лет, доставлен с жалобами на сильные боли в подбородочной области, начавшиеся утром и сопровождавшиеся потрясающим ознобом, подъемом	Реабилитационные мероприятия направлены на раннее восстановление после хирургического	Хирургическая стоматология : учебник / В. В. Афанасьев [и др.] ; под общ. ред. В. В.

	температуры тела до 40,00С. При поступлении: температура тела 39,50С. Состояние тяжелое. Отек мягких тканей нижней губы и подбородочной области. Кожа этой области в цвете не изменена, собирается в складку. Пальпация безболезненна. Подчелюстные лимфоузлы увеличены с обеих сторон, пальпация их болезненна. В полости рта имеется коллатеральный отек околочелюстных мягких тканей с язычной и вестибулярной сторон альвеолярной части в переднем отделе нижней челюсти. На слизистой оболочке красной каймы нижней губы справа имеется образование округлой формы, выступающее над красной каймой, синюшного цвета, мягкое, безболезненное. Больного не беспокоит, отмечает медленный рост образования. Как осуществляется диспансеризация и реабилитация пациентов с данной патологией. Какова тактика обучения пациента основным гигиеническим мероприятиям оздоровительного характера и мероприятиям, направленным на предупреждение возникновения и (или) распространения стоматологических заболеваний, их раннюю диагностику, выявление причин и условий их возникновения и развития.	вмешательства. Необходима санация полости рта для профилактики развития гнойно-воспалительных заболеваний челюстно-лицевой области.	Афанасьева. - 3-е изд., перераб. – М. : ГЭОТАР-Медиа, 2021. - 400 с. : ил. - 400 с. - ISBN 978-5-9704-6080-1. - Текст : электронный // ЭБС "Консультант студента" : [сайт]. - URL : https://prior.studentlibrary.ru/book/ISBN9785970460801.html
--	--	--	--

Вопросы с развёрнутым ответом

№	Содержание задания	Правильный ответ	Источник
1.	Направленная тканевая регенерация	Создание оптимальных условий для роста и созревания (развития) органотипичной костной ткани в области костных дефектов с применением мембранной техники	Хирургическая стоматология : учебник / В. В. Афанасьев [и др.] ; под общ. ред. В. В. Афанасьева. - 3-е изд., перераб. – М. : ГЭОТАР-Медиа, 2021. - 400

			с. : ил. - 400 с. - ISBN 978-5-9704-6080-1. - Текст : электронный // ЭБС "Консультант студента" : [сайт]. - URL : https://prior.studentlibrary.ru/book/ISBN9785970460801.html
2.	Периимплантит – это	Прогрессирующая резорбция окружающей имплантат костной ткани, вызванная и сопровождающаяся воспалительным процессом в мягких тканях окружающих имплантат.	Хирургическая стоматология : учебник / В. В. Афанасьев [и др.] ; под общ. ред. В. В. Афанасьева. - 3-е изд., перераб. – М. : ГЭОТАР-Медиа, 2021. - 400 с. : ил. - 400 с. - ISBN 978-5-9704-6080-1. - Текст : электронный // ЭБС "Консультант студента" : [сайт]. - URL : https://prior.studentlibrary.ru/book/ISBN9785970460801.html
3.	К дополнительным методам исследования для уточнения диагноза «злокачественное новообразование челюстно-лицевой области» относится	цитологический	Хирургическая стоматология : учебник / В. В. Афанасьев [и др.] ; под общ. ред. В. В. Афанасьева. - 3-е изд., перераб. – М. : ГЭОТАР-Медиа, 2021. - 400 с. : ил. - 400 с. - ISBN 978-5-9704-6080-1. - Текст : электронный // ЭБС "Консультант студента" : [сайт]. - URL : https://prior.studentlibrary.ru/book/ISBN9785970460801.html

			N9785970460801.html
4.	Симптомами саркомы верхней челюсти является	сукровичное выделение из носа экзофтальм	Хирургическая стоматология : учебник / В. В. Афанасьев [и др.] ; под общ. ред. В. В. Афанасьева. - 3-е изд., перераб. – М. : ГЭОТАР-Медиа, 2021. - 400 с. : ил. - 400 с. - ISBN 978-5-9704-6080-1. - Текст : электронный // ЭБС "Консультант студента" : [сайт]. - URL : https://prior.studentlibrary.ru/book/ISBN9785970460801.html
5.	Ранними симптомами периферических сарком челюстей являются	деформация челюсти, подвижности зубов	Хирургическая стоматология : учебник / В. В. Афанасьев [и др.] ; под общ. ред. В. В. Афанасьева. - 3-е изд., перераб. – М. : ГЭОТАР-Медиа, 2021. - 400 с. : ил. - 400 с. - ISBN 978-5-9704-6080-1. - Текст : электронный // ЭБС "Консультант студента" : [сайт]. - URL : https://prior.studentlibrary.ru/book/ISBN9785970460801.html

ПК – 1 готовность к осуществлению комплекса мероприятий, направленных на сохранение и укрепление здоровья и включающих в себя формирование здорового образа жизни, предупреждение возникновения и (или) распространения заболеваний, их раннюю диагностику, выявление причин и условий их возникновения и развития, а также направленных на устранение вредного влияния на здоровье человека факторов среды его обитания

Результаты освоения ОП (компетенции)	Результаты обучения по дисциплине
	ИД ПК-2 уметь
ПК – 1 готовность к осуществлению комплекса мероприятий, направленных на сохранение и укрепление здоровья и включающих в себя формирование здорового образа жизни, предупреждение возникновения и (или) распространения заболеваний, их раннюю диагностику, выявление причин и условий их возникновения и развития, а также направленных на устранение вредного влияния на здоровье человека факторов среды его обитания	проводить консультации с больными по вопросам заболевания и проводимого лечения;

Задания закрытого типа

№	Содержание задания	Правильный ответ	Источник
Выберите один правильный ответ			
1.	НЕЙРОТРОФИЧЕСКИЙ МЕХАНИЗМ ВОЗНИКНОВЕНИЯ ОДОНТОГЕННОГО ОСТЕОМИЕЛИТА ХАРАКТЕРИЗУЕТСЯ: А) длительным рефлекторным спазмом сосудов с нарушением кровообращения Б) закупоркой сосудов микробным эмболом В) сенсibilизацией организма и возникновением асептического воспаления Г) токсическим повреждением нижнего альвеолярного нерва Д) септицемией	А) длительным рефлекторным спазмом сосудов с нарушением кровообращения	Осложнения гнойно-воспалительных заболеваний челюстно-лицевой области : учеб. пособие / Е. В. Фомичев, И. В. Фоменко, А. С. Сербин [и др.] ; рец.: Михальченко В. Ф., Македонова Ю. А. ; Министерство здравоохранения РФ, Волгоградский государственный медицинский университет. – Волгоград : Изд-во ВолгГМУ, 2021. – 96 с. – Библиогр.: с. 95. – Текст :

			непосредственный.
2.	ОЧАГИ ГНОЙНОЙ ИНФИЛЬТРАЦИИ И ГНОЙНОЕ РАСПЛАВЛЕНИЕ КОСТНОГО МОЗГА НАБЛЮДАЮТСЯ ПРИ ОСТЕОМИЕЛИТЕ: А) в острой стадий Б) в подострой стадии В) хроническом с преобладанием деструктивных процессов Г) хроническом с преобладанием продуктивных, гиперпластических процессов Д) после секвестрэктомии	А) в острой стадий	Осложнения гнойно-воспалительных заболеваний челюстно-лицевой области : учеб. пособие / Е. В. Фомичев, И. В. Фоменко, А. С. Сербин [и др.] ; рец.: Михальченко В. Ф., Македонова Ю. А. ; Министерство здравоохранения РФ, Волгоградский государственный медицинский университет. – Волгоград : Изд-во ВолгГМУ, 2021. – 96 с. – Библиогр.: с. 95. – Текст : непосредственный.
	Выберите несколько правильных ответов		
1.	ПРИЧИНОЙ РАЗВИТИЯ ТРАВМАТИЧЕСКОГО ОСТЕОМИЕЛИТА ЧЕЛЮСТЕЙ ЯВЛЯЕТСЯ: А) возраст больного Б) острый лимфаденит В) травма плохо изготовленным протезом Г) зуб или корень зуба в линии перелома Д) сила и направление повреждающего фактора	Г) зуб или корень зуба в линии перелома Д) сила и направление повреждающего фактора	Осложнения гнойно-воспалительных заболеваний челюстно-лицевой области : учеб. пособие / Е. В. Фомичев, И. В. Фоменко, А. С. Сербин [и др.] ; рец.: Михальченко В. Ф., Македонова Ю. А. ; Министерство здравоохранения РФ, Волгоградский государственный медицинский университет. – Волгоград : Изд-во ВолгГМУ, 2021. – 96 с. – Библиогр.: с. 95. – Текст :

			непосредственный.
2.	СЕРЬЕЗНЫМ ОСЛОЖНЕНИЕМ ФЛЕГМОН ВЕРХНИХ ОТДЕЛОВ ЛИЦА ЯВЛЯЕТСЯ: ж) паротит з) медиастинит и) флебит угловой вены к) парез лицевого нерва л) гематома мягких тканей м) тромбоз синусов головного мозга	В) флебит угловой вены Е) тромбоз синусов головного мозга	Осложнения гнойно-воспалительных заболеваний челюстно-лицевой области : учеб. пособие / Е. В. Фомичев, И. В. Фоменко, А. С. Сербин [и др.] ; рец.: Михальченко В. Ф., Македонова Ю. А. ; Министерство здравоохранения РФ, Волгоградский государственный медицинский университет. – Волгоград : Изд-во ВолгГМУ, 2021. – 96 с. – Библиогр.: с. 95. – Текст : непосредственный.
	Установите последовательность/Сопоставьте понятия		
1.	1. Острые (экссудативные) периодонтиты. 2. Хронические (пролиферативные) периодонтиты. а – фиброзные; б – гранулирующие; в – гранулематозные а – серозные (ограниченные, разлитые); б – гнойные (ограниченные, разлитые).	1 а – серозные (ограниченные, разлитые); б – гнойные (ограниченные, разлитые). 2 а – фиброзные; б – гранулирующие; в – гранулематозные	Осложнения гнойно-воспалительных заболеваний челюстно-лицевой области : учеб. пособие / Е. В. Фомичев, И. В. Фоменко, А. С. Сербин [и др.] ; рец.: Михальченко В. Ф., Македонова Ю. А. ; Министерство здравоохранения РФ, Волгоградский государственный медицинский университет. – Волгоград : Изд-во ВолгГМУ, 2021. – 96 с. – Библиогр.: с. 95. – Текст : непосредственный.

--	--	--	--

Задания открытого типа

Ситуационные задачи/кейсы

№	Содержание задания	Правильный ответ	Источник
	Пациентка С., 27 лет, жалуется на появление припухлости под нижней челюстью справа во время еды. <i>Анамнез:</i> три дня назад во время каждого приема пищи стала появляться припухлость под нижней челюстью справа. После еды она постепенно уменьшается и через 15-30 минут исчезает. <i>Объективно:</i> конфигурация лица не изменена. Правая поднижнечелюстная слюнная железа по сравнению с левой немного увеличена, имеет мягко-эластичную консистенцию. При массаже железы из ее протока выделяется небольшое количество прозрачного секрета. При бимануальной пальпации по ходу протока в передней трети определяется округлое, плотное, безболезненное образование около 4 мм в диаметре. С чем может быть связано появление припухлости под нижней челюстью во время еды?	С ретенцией секрета поднижнечелюстной слюнной железы.	Осложнения гнойно-воспалительных заболеваний челюстно-лицевой области : учеб. пособие / Е. В. Фомичев, И. В. Фоменко, А. С. Сербин [и др.] ; рец.: Михальченко В. Ф., Македонова Ю. А. ; Министерство здравоохранения РФ, Волгоградский государственный медицинский университет. – Волгоград : Изд-во ВолгГМУ, 2021. – 96 с. – Библиогр.: с. 95. – Текст : непосредственный.
	Пациентка С., 27 лет, жалуется на появление припухлости под нижней челюстью справа во время еды. <i>Анамнез:</i> три дня назад во время каждого приема пищи стала появляться припухлость под нижней челюстью справа. После еды она постепенно уменьшается и через 15-30 минут исчезает. <i>Объективно:</i> конфигурация лица не изменена. Правая поднижнечелюстная слюнная железа по сравнению с левой немного увеличена, имеет мягко-эластичную консистенцию. При массаже железы из ее протока выделяется небольшое количество прозрачного секрета. При бимануальной пальпации по ходу протока в	Рентгенограмму дна полости рта, УЗИ, при необходимости - сиалограмму.	Осложнения гнойно-воспалительных заболеваний челюстно-лицевой области : учеб. пособие / Е. В. Фомичев, И. В. Фоменко, А. С. Сербин [и др.] ; рец.: Михальченко В. Ф., Македонова Ю. А. ; Министерство здравоохранения РФ, Волгоградский государственный медицинский университет. –

	передней трети определяется округлое, плотное, безболезненное образование около 4 мм в диаметре. Какое дополнительное обследование надо провести?		Волгоград : Изд-во ВолгГМУ, 2021. – 96 с. – Библиогр.: с. 95. – Текст : непосредственный.
	Пациентка С., 27 лет, жалуется на появление припухлости под нижней челюстью справа во время еды. <i>Анамнез:</i> три дня назад во время каждого приема пищи стала появляться припухлость под нижней челюстью справа. После еды она постепенно уменьшается и через 15-30 минут исчезает. <i>Объективно:</i> конфигурация лица не изменена. Правая поднижнечелюстная слюнная железа по сравнению с левой немного увеличена, имеет мягко-эластичную консистенцию. При массировании железы из ее протока выделяется небольшое количество прозрачного секрета. При бимануальной пальпации по ходу протока в передней трети определяется округлое, плотное, безболезненное образование около 4 мм в диаметре. Какова методика лечения больной?	Хирургическое лечение: удаление камня из передней трети протока поднижнечелюстной слюнной железы.	Осложнения гнойно-воспалительных заболеваний челюстно-лицевой области : учеб. пособие / Е. В. Фомичев, И. В. Фоменко, А. С. Сербин [и др.] ; рец.: Михальченко В. Ф., Македонова Ю. А. ; Министерство здравоохранения РФ, Волгоградский государственный медицинский университет. – Волгоград : Изд-во ВолгГМУ, 2021. – 96 с. – Библиогр.: с. 95. – Текст : непосредственный.
	Пациентка С., 27 лет, жалуется на появление припухлости под нижней челюстью справа во время еды. <i>Анамнез:</i> три дня назад во время каждого приема пищи стала появляться припухлость под нижней челюстью справа. После еды она постепенно уменьшается и через 15-30 минут исчезает. <i>Объективно:</i> конфигурация лица не изменена. Правая поднижнечелюстная слюнная железа по сравнению с левой немного увеличена, имеет мягко-эластичную консистенцию. При массировании железы из ее протока выделяется небольшое количество прозрачного секрета. При бимануальной пальпации по ходу протока в передней трети определяется	Трудоспособен.	Осложнения гнойно-воспалительных заболеваний челюстно-лицевой области : учеб. пособие / Е. В. Фомичев, И. В. Фоменко, А. С. Сербин [и др.] ; рец.: Михальченко В. Ф., Македонова Ю. А. ; Министерство здравоохранения РФ, Волгоградский государственный медицинский университет. – Волгоград : Изд-во ВолгГМУ, 2021. –

	округлое, плотное, безболезненное образование около 4 мм в диаметре. Установите трудоспособность.		96 с. – Библиогр.: с. 95. – Текст : непосредственный.
	Пациентка С., 27 лет, жалуется на появление припухлости под нижней челюстью справа во время еды. <i>Анамнез:</i> три дня назад во время каждого приема пищи стала появляться припухлость под нижней челюстью справа. После еды она постепенно уменьшается и через 15-30 минут исчезает. <i>Объективно:</i> конфигурация лица не изменена. Правая поднижнечелюстная слюнная железа по сравнению с левой немного увеличена, имеет мягко-эластичную консистенцию. При массировании железы из ее протока выделяется небольшое количество прозрачного секрета. При бимануальной пальпации по ходу протока в передней трети определяется округлое, плотное, безболезненное образование около 4 мм в диаметре. Каковы причины образования камня в слюнной железе?	Наличие врожденного изгиба протока железы или его сужения, нарушение обмена веществ.	Осложнения гнойно-воспалительных заболеваний челюстно-лицевой области : учеб. пособие / Е. В. Фомичев, И. В. Фоменко, А. С. Сербин [и др.] ; рец.: Михальченко В. Ф., Македонова Ю. А. ; Министерство здравоохранения РФ, Волгоградский государственный медицинский университет. – Волгоград : Изд-во ВолгГМУ, 2021. – 96 с. – Библиогр.: с. 95. – Текст : непосредственный.

Вопросы с развёрнутым ответом

№	Содержание задания	Правильный ответ	Источник
6.	Остеоинтеграция - это	Прямая структурная и функциональная связь между высокодифференцированной живой костью и поверхностью опорного имплантата, выявляемая на уровне световой микроскопии	Хирургическая стоматология : учебник / под ред. Тарасенко С. В. – М. : ГЭОТАР-Медиа, 2021. - 672 с. - ISBN 978-5-9704-6211-9. - Текст : электронный // ЭБС "Консультант студента" : [сайт]. - URL: https://www.studentlibrary.ru/book/ISBN9785970462119.html
7.		Процесс регенерации	Хирургическая

	Контактный остеогенез – это	костной тканью непосредственно на поверхности имплантата	стоматология : учебник / под ред. Тарасенко С. В. – М. : ГЭОТАР-Медиа, 2021. - 672 с. - ISBN 978-5-9704-6211-9. - Текст : электронный // ЭБС "Консультант студента" : [сайт]. - URL: https://www.studentlibrary.ru/book/ISBN9785970462119.html
8.	Аллогенный материал - это	Специально обработанная трупная кость	Хирургическая стоматология : учебник / под ред. Тарасенко С. В. – М. : ГЭОТАР-Медиа, 2021. - 672 с. - ISBN 978-5-9704-6211-9. - Текст : электронный // ЭБС "Консультант студента" : [сайт]. - URL: https://www.studentlibrary.ru/book/ISBN9785970462119.html
9.	Ксеногенный материал - это	Материал животного происхождения	Хирургическая стоматология : учебник / под ред. Тарасенко С. В. – М. : ГЭОТАР-Медиа, 2021. - 672 с. - ISBN 978-5-9704-6211-9. - Текст : электронный // ЭБС "Консультант студента" : [сайт]. - URL: https://www.studentlibrary.ru/book/ISBN9785970462119.html
10.	Аллопластический материал - это	Остеопластический материал	Хирургическая стоматология :

		синтетического происхождения	учебник / под ред. Тарасенко С. В. – М. : ГЭОТАР-Медиа, 2021. - 672 с. - ISBN 978-5-9704-6211-9. - Текст : электронный // ЭБС "Консультант студента" : [сайт]. - URL: https://www.studentlibrary.ru/book/ISBN9785970462119.html
--	--	------------------------------	---

ПК – 1 готовность к осуществлению комплекса мероприятий, направленных на сохранение и укрепление здоровья и включающих в себя формирование здорового образа жизни, предупреждение возникновения и (или) распространения заболеваний, их раннюю диагностику, выявление причин и условий их возникновения и развития, а также направленных на устранение вредного влияния на здоровье человека факторов среды его обитания

Результаты освоения ОП (компетенции)	Результаты обучения по дисциплине
	ИД ПК-2 уметь
ПК – 1 готовность к осуществлению комплекса мероприятий, направленных на сохранение и укрепление здоровья и включающих в себя формирование здорового образа жизни, предупреждение возникновения и (или) распространения заболеваний, их раннюю диагностику, выявление причин и условий их возникновения и развития, а также направленных на устранение вредного влияния на здоровье человека факторов среды его обитания	проводить беседы с пациентами по вопросам первично и вторичной профилактики стоматологических заболеваний;

Задания закрытого типа

№	Содержание задания	Правильный ответ	Источник
Выберите один правильный ответ			
1.	Основным методом лечения сарком челюстно-лицевой области является	Б) хирургический	Кулаков А. А. Хирургическая

	А) химиотерапия Б) хирургический В) лучевая терапия		стоматология : национальное руководство / под ред. Кулакова А. А. – М. : ГЭОТАР- Медиа, 2021. - 408 с. – Текст : электронный // ЭБС "Консультант студента" : [сайт]. - URL : https://www.studentlibrary.ru/book/ISBN9785970460016.htm <u>1</u>
2.	Основным методом лечения фибром является: А) химиотерапия Б) лучевая терапия В) комбинированное лечение Г) иссечение в пределах здоровых тканей	Г) иссечение в пределах здоровых тканей	Кулаков А. А. Хирургическая стоматология : национальное руководство / под ред. Кулакова А. А. – М. : ГЭОТАР- Медиа, 2021. - 408 с. – Текст : электронный // ЭБС "Консультант студента" : [сайт]. - URL : https://www.studentlibrary.ru/book/ISBN9785970460016.htm <u>1</u>
Выберите несколько правильных ответов			
1.	К зубосохраняющим операциям относятся: А) резекция верхушки корня Б) Ампутация корня В) Операция удаления зуба Г) гемисекция	А) резекция верхушки корня Б) Ампутация корня Г) Гемисекция	Кулаков А. А. Хирургическая стоматология : национальное руководство / под ред. Кулакова А. А. – М. : ГЭОТАР- Медиа, 2021. - 408 с. – Текст : электронный // ЭБС "Консультант студента" : [сайт]. - URL : https://www.studentlibrary.ru/book/ISBN9785970460016.htm <u>1</u>
2.	К хирургическим методам лечения хронических деструктивных форм	А) резекция верхушки корня	Кулаков А. А. Хирургическая

	периодонтита относится: А) резекция верхушки корня Б) Ампутация корня В) Операция удаления зуба Г) Гемисекция Д) Эндодонтическое лечение	Б) Ампутация корня В) Операция удаления зуба Г) Гемисекция	стоматология : национальное руководство / под ред. Кулакова А. А. – М. : ГЭОТАР- Медиа, 2021. - 408 с. – Текст : электронный // ЭБС "Консультант студента" : [сайт]. - URL : https://www.studentlibrary.ru/book/ISBN9785970460016.html
	Установите последовательность/Сопоставьте понятия		
1.	А) Возбудители актиномикоза Б) Возбудитель туберкулеза	1) <i>A. naeslundii</i> , <i>A. viscosus</i> , <i>A. israelii</i> , <i>A. odontolyticus</i> 2) <i>Mycobacterium tuberculosis</i>	Кулаков А. А. Хирургическая стоматология : национальное руководство / под ред. Кулакова А. А. – М. : ГЭОТАР- Медиа, 2021. - 408 с. – Текст : электронный // ЭБС "Консультант студента" : [сайт]. - URL : https://www.studentlibrary.ru/book/ISBN9785970460016.html

Задания открытого типа

Ситуационные задачи/кейсы

№	Содержание задания	Правильный ответ	Источник
1.	Женщина 70 лет впервые обратилась к врачу-стоматологу с жалобами на незаживающую «болячку» в подглазничной области справа. Появилась она около 2 месяцев назад, связывает с укусом насекомого, сама лечила чистотелом, внутренним салом, однако болячка меняла форму и увеличивалась в размере. При внешнем осмотре обращает на себя внимание возвышающееся	Базалиома кожи подглазничной области справа	Кулаков А. А. Хирургическая стоматология : национальное руководство / под ред. Кулакова А. А. – М. : ГЭОТАР- Медиа, 2021. - 408 с. – Текст : электронный // ЭБС "Консультант студента" : [сайт]. -

	опухолевидное образование в подглазничной области справа блюдцеподобно-неправильной формы, в центре изъязвленное с корочками, 1,0×1,5 см, цвет насыщеннее цвета окружающей кожи. При пальпации новообразование безболезненное, плотное в основании, ограниченно подвижное. Регионарные лимфатические узлы не пальпируются. Рот открывает в полном объеме, 4,5 см. Слизистая оболочка рта розовая, влажная, без патологических элементов. Прикус ортогнатический. Зубные ряды полные благодаря несъемным ортопедическим конструкциям. Поставьте предварительный диагноз.		URL : https://www.studentlibrary.ru/book/ISBN9785970460016.html
2.	Женщина 70 лет впервые обратилась к врачу-стоматологу с жалобами на незаживающую «болячку» в подглазничной области справа. Появилась она около 2 месяцев назад, связывает с укусом насекомого, сама лечила чистотелом, внутренним салом, однако болячка меняла форму и увеличивалась в размере. При внешнем осмотре обращает на себя внимание возвышающееся опухолевидное образование в подглазничной области справа блюдцеподобно-неправильной формы, в центре изъязвленное с корочками, 1,0×1,5 см, цвет насыщеннее цвета окружающей кожи. При пальпации новообразование безболезненное, плотное в основании, ограниченно подвижное. Регионарные лимфатические узлы не пальпируются. Рот открывает в полном объеме, 4,5 см. Слизистая оболочка рта розовая, влажная, без патологических элементов. Прикус ортогнатический. Зубные ряды полные благодаря несъемным ортопедическим конструкциям. Какова тактика врача-	Направить к врачу-онкологу для проведения цитологического исследования соскоба с новообразования с целью верификации диагноза.	Кулаков А. А. Хирургическая стоматология : национальное руководство / под ред. Кулакова А. А. – М. : ГЭОТАР-Медиа, 2021. - 408 с. – Текст : электронный // ЭБС "Консультант студента" : [сайт]. - URL : https://www.studentlibrary.ru/book/ISBN9785970460016.html

	стоматолога при установлении вышеуказанного диагноза?		
3.	Женщина 70 лет впервые обратилась к врачу-стоматологу с жалобами на незаживающую «болячку» в подглазничной области справа. Появилась она около 2 месяцев назад, связывает с укусом насекомого, сама лечила чистотелом, внутренним салом, однако болячка меняла форму и увеличивалась в размере. При внешнем осмотре обращает на себя внимание возвышающееся опухолевидное образование в подглазничной области справа блюдцеподобно-неправильной формы, в центре изъязвленное с корочками, 1,0×1,5 см, цвет насыщеннее цвета окружающей кожи. При пальпации новообразование безболезненное, плотное в основании, ограниченно подвижное. Регионарные лимфатические узлы не пальпируются. Рот открывает в полном объеме, 4,5 см. Слизистая оболочка рта розовая, влажная, без патологических элементов. Прикус ортогнатический. Зубные ряды полные благодаря несъемным ортопедическим конструкциям. Предложите варианты лечения предполагаемой нозологии.	Хирургический метод – иссечение новообразования в пределах здоровых тканей с пластикой местными тканями под местным обезболиванием в условиях операционной стоматологической поликлиники. Операционный материал направляется в онкологическое учреждение на патогистологическое исследование (ПГИ – эксцизионная биопсия). 2. По результатам цитологического исследования (базалиома) – лучевое лечение: близкофокусная рентгенотерапия, которая назначается врачом-радиологом онкологического учреждения.	Кулаков А. А. Хирургическая стоматология : национальное руководство / под ред. Кулакова А. А. – М. : ГЭОТАР-Медиа, 2021. - 408 с. – Текст : электронный // ЭБС "Консультант студента" : [сайт]. - URL : https://www.studentlibrary.ru/book/ISBN9785970460016.htm
4.	Женщина 70 лет впервые обратилась к врачу-стоматологу с жалобами на незаживающую «болячку» в подглазничной области справа. Появилась она около 2 месяцев назад, связывает с укусом насекомого, сама лечила чистотелом, внутренним салом, однако болячка меняла форму и увеличивалась в размере. При внешнем осмотре обращает на себя внимание возвышающееся опухолевидное образование в подглазничной области справа блюдцеподобно-неправильной формы, в центре изъязвленное с	- флюорография. - общий анализ крови, мочи. Кровь на RW, ВИЧ, гепатиты. - ЭКГ и заключение врача-терапевта участкового о возможности проведения специализированного лечения.	Кулаков А. А. Хирургическая стоматология : национальное руководство / под ред. Кулакова А. А. – М. : ГЭОТАР-Медиа, 2021. - 408 с. – Текст : электронный // ЭБС "Консультант студента" : [сайт]. - URL : https://www.studentlibrary.ru/book/ISBN9785970460016.htm

	корочками, 1,0×1,5 см, цвет насыщеннее цвета окружающей кожи. При пальпации новообразование безболезненное, плотное в основании, ограничено подвижное. Регионарные лимфатические узлы не пальпируются. Рот открывает в полном объеме, 4,5 см. Слизистая оболочка рта розовая, влажная, без патологических элементов. Прикус ортогнатический. Зубные ряды полные благодаря несъемным ортопедическим конструкциям. Какие дополнительные методы обследования целесообразно провести на долечebном этапе?		library.ru/book/ISBN9785970460016.htm 1
5.	Женщина 70 лет впервые обратилась к врачу-стоматологу с жалобами на незаживающую «болячку» в подглазничной области справа. Появилась она около 2 месяцев назад, связывает с укусом насекомого, сама лечила чистотелом, внутренним салом, однако болячка меняла форму и увеличивалась в размере. При внешнем осмотре обращает на себя внимание возвышающееся опухолевидное образование в подглазничной области справа блюдцеподобно-неправильной формы, в центре изъязвленное с корочками, 1,0×1,5 см, цвет насыщеннее цвета окружающей кожи. При пальпации новообразование безболезненное, плотное в основании, ограничено подвижное. Регионарные лимфатические узлы не пальпируются. Рот открывает в полном объеме, 4,5 см. Слизистая оболочка рта розовая, влажная, без патологических элементов. Прикус ортогнатический. Зубные ряды полные благодаря несъемным ортопедическим конструкциям. Нуждается ли больная в диспансерном наблюдении после лечения? Если да, то к какой группе	Нуждается. После вышеописанного лечения она будет входить в 3 группу диспансеризации онкостоматологических больных. Диспансерное наблюдение этой больной будет проводить врач-онколог.	Кулаков А. А. Хирургическая стоматология : национальное руководство / под ред. Кулакова А. А. – М. : ГЭОТАР-Медиа, 2021. - 408 с. – Текст : электронный // ЭБС "Консультант студента" : [сайт]. - URL : http://www.studentlibrary.ru/book/ISBN9785970460016.htm 1

	<i>она относится, и каким специалистом наблюдается?</i>		
--	---	--	--

Вопросы с развёрнутым ответом

№	Содержание задания	Правильный ответ	Источник
1.	Особенности огнестрельных ранений верхней челюсти определяются её анатомическими признаками:	1. тонкие стенки верхней челюсти; 2. наличие контрфорсов; 3. наличие мощного альвеолярного отростка; 4. наличие верхнечелюстной пазухи, сообщающейся с полостью носа; 5. тесная связь верхней челюсти с костями скуловой, лба, носа, решётчатой, клиновидной и слёзной.	Кулаков А. А. Хирургическая стоматология : национальное руководство / под ред. Кулакова А. А. – М. : ГЭОТАР-Медиа, 2021. - 408 с. – Текст : электронный // ЭБС "Консультант студента" : [сайт]. - URL : https://www.studentlibrary.ru/book/ISBN9785970460016.html
2.	Проток околоушной слюнной железы открывается на слизистой оболочке:	щеки	Кулаков А. А. Хирургическая стоматология : национальное руководство / под ред. Кулакова А. А. – М. : ГЭОТАР-Медиа, 2021. - 408 с. – Текст : электронный // ЭБС "Консультант студента" : [сайт]. - URL : https://www.studentlibrary.ru/book/ISBN9785970460016.html
3.	Проток околоушной слюнной железы открывается на уровне:	верхнего первого моляра	Кулаков А. А. Хирургическая стоматология : национальное руководство / под

			ред. Кулакова А. А. – М. : ГЭОТАР-Медиа, 2021. - 408 с. – Текст : электронный // ЭБС "Консультант студента" : [сайт]. - URL : https://www.studentlibrary.ru/book/ISBN9785970460016.html
4.	Для объективного подтверждения ксеростомии используют:	сиалометрию	Кулаков А. А. Хирургическая стоматология : национальное руководство / под ред. Кулакова А. А. – М. : ГЭОТАР-Медиа, 2021. - 408 с. – Текст : электронный // ЭБС "Консультант студента" : [сайт]. - URL : https://www.studentlibrary.ru/book/ISBN9785970460016.html
5.	Йодолипол — это:	жирорастворимое контрастное вещество;	Кулаков А. А. Хирургическая стоматология : национальное руководство / под ред. Кулакова А. А. – М. : ГЭОТАР-Медиа, 2021. - 408 с. – Текст : электронный //

			ЭБС "Консультант студента" : [сайт]. - URL : https://www.studentlibrary.ru/book/ISBN9785970460016.html
--	--	--	--

ПК-5 готовность к диагностике стоматологических заболеваний и неотложных состояний в соответствии с Международной статистической классификацией болезней и проблем, связанных со здоровьем

Результаты освоения ОП (компетенции)	Результаты обучения по дисциплине
	ИД ПК-1 знать
ПК-5 готовность к диагностике стоматологических заболеваний и неотложных состояний в соответствии с Международной статистической классификацией болезней и проблем, связанных со здоровьем	возрастные особенности строения челюстно-лицевой области.

Задания закрытого типа

№	Содержание задания	Правильный ответ	Источник
Выберите один правильный ответ			
1.	ИЗ АНАМНЕЗА РЕБЕНКА С ГИПОПАЗИЕЙ ПОСТОЯННЫХ ЗУБОВ НЕОБХОДИМО ОБРАТИТЬ ВНИМАНИЕ а) на состояние здоровья матери в период беременности б) на здоровье ребенка на первом году жизни в) на наличие у матери проф.вредностей г) на характер течения родов моменты	б) на здоровье ребенка на первом году жизни	Хирургическая стоматология : учебник / В. В. Афанасьев [и др.] ; под общ. ред. В. В. Афанасьева. - 3-е изд., перераб. – М. : ГЭОТАР-Медиа, 2021. - 400 с. : ил. - 400 с. - ISBN 978-5-9704-6080-1. - Текст : электронный // ЭБС "Консультант студента" : [сайт]. - URL : https://prior.studentl

			library.ru/book/ISBN9785970460801.htm <u>1</u>
2.	КОРНИ МОЛОЧНЫХ ЗУБОВ ФОРМИРУЮТСЯ К а) 2 годам б) 3 годам в) 4 годам г) 5 годам д) 6 годам	г) 5 годам	Хирургическая стоматология : учебник / В. В. Афанасьев [и др.] ; под общ. ред. В. В. Афанасьева. - 3-е изд., перераб. – М. : ГЭОТАР-Медиа, 2021. - 400 с. : ил. - 400 с. - ISBN 978-5-9704-6080-1. - Текст : электронный // ЭБС "Консультант студента" : [сайт]. - URL : https://prior.studentlibrary.ru/book/ISBN9785970460801.htm <u>1</u>
	Выберите несколько правильных ответов		
1.	ДЛЯ ОПРЕДЕЛЕНИЯ МЕТОДОВ ЭФФЕКТИВНОЙ ИНДИВИДУАЛЬНОЙ ПРОФИЛАКТИКИ КАРИЕСА ЗУБОВ В КОМПЛЕКСНОЕ ОБСЛЕДОВАНИЕ РЕБЕНКА ЦЕЛЕСООБРАЗНО ВКЛЮЧИТЬ а) физическое состояние (уровень соматического здоровья) б) исследование зубного налета в) исследование твердых тканей зубов г) исследование слюны	а) физическое состояние (уровень соматического здоровья) б) исследование зубного налета в) исследование твердых тканей зубов г) исследование слюны	Хирургическая стоматология : учебник / В. В. Афанасьев [и др.] ; под общ. ред. В. В. Афанасьева. - 3-е изд., перераб. – М. : ГЭОТАР-Медиа, 2021. - 400 с. : ил. - 400 с. - ISBN 978-5-9704-6080-1. - Текст : электронный // ЭБС "Консультант студента" : [сайт]. - URL : https://prior.studentlibrary.ru/book/ISBN9785970460801.htm <u>1</u>
2.	ДОПОЛНИТЕЛЬНЫЙ МЕТОД ОБСЛЕДОВАНИЯ ПРИ УШИБАХ ПОСТОЯННЫХ ЗУБОВ а) ЭОД б) рентгенологическое в) клинический анализ крови г) ни один из перечисленных выше д) термометрия	а) ЭОД б) рентгенологическое	Хирургическая стоматология : учебник / В. В. Афанасьев [и др.] ; под общ. ред. В. В. Афанасьева. - 3-е изд., перераб. – М. : ГЭОТАР-Медиа,

			2021. - 400 с. : ил. - 400 с. - ISBN 978-5-9704-6080-1. - Текст : электронный // ЭБС "Консультант студента" : [сайт]. - URL : https://prior.studentlibrary.ru/book/ISBN9785970460801.html
	Установите последовательность/Сопоставьте понятия		
1.	1) Подглазничная (инфраорбитальная) анестезия относится 2) Торусальная анестезия относится 3) мандибулярная анестезия относится	А) обезболивание на нижней челюсти Б) обезболиванию на нижней челюсти	Хирургическая стоматология : учебник / В. В. Афанасьев [и др.] ; под общ. ред. В. В. Афанасьева. - 3-е изд., перераб. – М. : ГЭОТАР-Медиа, 2021. - 400 с. : ил. - 400 с. - ISBN 978-5-9704-6080-1. - Текст : электронный // ЭБС "Консультант студента" : [сайт]. - URL : https://prior.studentlibrary.ru/book/ISBN9785970460801.html

Задания открытого типа

Ситуационные задачи/кейсы

№	Содержание задания	Правильный ответ	Источник
1.	Больной обратился к врачу хирургического кабинета стоматологической поликлиники с целью удаления зуба. Из анамнеза установлено, что у больного была аллергическая реакция на инъекцию пенициллина. Больному проведена анестезия 2% раствором новокаина. Через 3-5 минут состояние больного ухудшилось. Объективные данные: выраженная бледность, цианоз,	У пациента аллергическая реакция на новокаин в виде анафилактического шока по вине хирурга, который не учел, что пенициллин разводится новокаином.	Хирургическая стоматология : учебник / В. В. Афанасьев [и др.] ; под общ. ред. В. В. Афанасьева. - 3-е изд., перераб. – М. : ГЭОТАР-Медиа, 2021. - 400 с. : ил. - 400 с. - ISBN 978-5-9704-6080-1. - Текст : электронный // ЭБС

	обильный пот, тахикардия, артериальное давление резко снизилось; появилось ощущение покалывания, зуд кожи лица, чувство страха, ощущение тяжести за грудиной и затрудненное дыхание. Определите неотложное состояние пациента.		"Консультант студента" : [сайт]. - URL : https://prior.studentlibrary.ru/book/ISBN9785970460801.html
2.	Больной обратился к врачу хирургического кабинета стоматологической поликлиники с целью удаления зуба. Из анамнеза установлено, что у больного была аллергическая реакция на инъекцию пенициллина. Больному проведена анестезия 2% раствором новокаина. Через 3-5 минут состояние больного ухудшилось. Объективные данные: выраженная бледность, цианоз, обильный пот, тахикардия, артериальное давление резко снизилось; появилось ощущение покалывания, зуд кожи лица, чувство страха, ощущение тяжести за грудиной и затрудненное дыхание. Составьте алгоритм оказания неотложной помощи.	Алгоритм оказания неотложной помощи: а) обколоть место инъекции 0,1% р-ром адреналина с целью снижения скорости всасывания аллергена; б) срочно вызвать через третье лицо бригаду "скорой медицинской помощи" для оказания квалифицированной медицинской помощи; в) уложить пациента с опущенной головой, придать возвышенное положение нижним конечностям с целью притока крови к головному мозгу; г) расстегнуть стесняющую одежду и обеспечить доступ свежего воздуха; д) осуществлять контроль за состоянием пациента (АД, ЧДД, пульс); е) положить на место инъекции пузырь со льдом; ж) ввести антигистаминные препараты с целью десенсибилизации (2% р-р супрастина или 2% р-р пипольфена или 1% р-р димедрола); приготовить противошоковый набор;	Хирургическая стоматология : учебник / В. В. Афанасьев [и др.] ; под общ. ред. В. В. Афанасьева. - 3-е изд., перераб. – М. : ГЭОТАР-Медиа, 2021. - 400 с. : ил. - 400 с. - ISBN 978-5-9704-6080-1. - Текст : электронный // ЭБС "Консультант студента" : [сайт]. - URL : https://prior.studentlibrary.ru/book/ISBN9785970460801.html

3.	У девочки 14 лет при удалении зуба отмечается бледность, потливость, расширение зрачков. Затем потеря сознания. Определите неотложное состояние пациента.	В результате чувства страха у девочки возникло обморочное состояние.	Хирургическая стоматология : учебник / В. В. Афанасьев [и др.] ; под общ. ред. В. В. Афанасьева. - 3-е изд., перераб. – М. : ГЭОТАР-Медиа, 2021. - 400 с. : ил. - 400 с. - ISBN 978-5-9704-6080-1. - Текст : электронный // ЭБС "Консультант студента" : [сайт]. - URL : https://prior.studentlibrary.ru/book/ISBN9785970460801.html
4.	У девочки 14 лет при удалении зуба отмечается бледность, потливость, расширение зрачков. Затем потеря сознания.	Алгоритм оказания неотложной помощи: а) придать больной горизонтальное положение с приподнятыми ногами для улучшения мозгового кровообращения; б) вызвать скорую помощь; в) расстегнуть воротник, расслабить пояс для улучшения дыхания; г) поднести тампон, смоченный раствором нашатырного спирта, к носу с целью рефлекторного воздействия на центральную нервную систему (ЦНС); д) обрызгать лицо холодной водой, похлопать по лицу ладонями, растереть виски, грудь с целью рефлекторного изменения тонуса сосудов; е) периодически контролировать пульс и	Хирургическая стоматология : учебник / В. В. Афанасьев [и др.] ; под общ. ред. В. В. Афанасьева. - 3-е изд., перераб. – М. : ГЭОТАР-Медиа, 2021. - 400 с. : ил. - 400 с. - ISBN 978-5-9704-6080-1. - Текст : электронный // ЭБС "Консультант студента" : [сайт]. - URL : https://prior.studentlibrary.ru/book/ISBN9785970460801.html

		наблюдать за пациентом до прибытия скорой помощи;	
5.	Пациент А. 65 лет обратился в стоматологическую клинику с жалобами на постоянную ноющую боль в области лунки удалённого 4.7 зуба с иррадиацией в ухо, запах изо рта. Развитие настоящего заболевания: со слов пациента, 3 дня назад был удалён 4.7 зуб по поводу хронического периодонтита. Со вчерашнего вечера боль усилилась. Перенесённые и сопутствующие заболевания: со слов пациента, гипертоническая болезнь, гастрит, ВИЧ, сифилис, гепатит отрицает. Аллергоанамнез не отягощён. Общее состояние удовлетворительное. Температура тела 36,9°C. Местный статус: конфигурация лица не изменена. Открывание рта свободное. Поднижнечелюстные лимфатические узлы справа увеличены, слабо болезненны при пальпации, не спаяны с окружающими тканями. В полости рта: края лунки удалённого 4.7 зуба покрыты фибринозным налётом. В альвеоле удалённого 4.7 зуба сгусток отсутствует, лунка заполнена остатками пищи. Слизистая оболочка в области лунки удалённого 4.7 зуба гиперемирована, отёчна, болезненна при пальпации. Поставьте диагноз и укажите наиболее существенные для данного заболевания симптомы.	1. Альвеолит лунки удалённого 4.7 зуба.	Хирургическая стоматология : учебник / В. В. Афанасьев [и др.] ; под общ. ред. В. В. Афанасьева. - 3-е изд., перераб. – М. : ГЭОТАР-Медиа, 2021. - 400 с. : ил. - 400 с. - ISBN 978-5-9704-6080-1. - Текст : электронный // ЭБС "Консультант студента" : [сайт]. - URL : https://prior.studentlibrary.ru/book/ISBN9785970460801.html

Вопросы с развёрнутым ответом

№	Содержание задания	Правильный ответ	Источник
1.	ПРОВЕДИТЕ ПРЕДОПЕРАЦИОННУЮ МЕДИКАМЕНТОЗНУЮ ПОДГОТОВКУ ЛИЦАМ ПОЖИЛОГО ВОЗРАСТА ПРИ УДАЛЕНИИ ЗУБОВ ПО	Седативные препараты	Хирургическая стоматология : учебник / В. В. Афанасьев [и др.] ; под общ. ред. В. В. Афанасьева. -

	ЭКСТРЕННЫМ ПОКАЗАНИЯМ:		3-е изд., перераб. – М. : ГЭОТАР-Медиа, 2021. - 400 с. : ил. - 400 с. - ISBN 978-5-9704-6080-1. - Текст : электронный // ЭБС "Консультант студента" : [сайт]. - URL : https://prior.studentlibrary.ru/book/ISBN9785970460801.html
2.	ОСНОВНЫМ КРИТЕРИЯМИ ДЛЯ ОКАЗАНИЯ СТОМАТОЛОГИЧЕСКОЙ ХИРУРГИЧЕСКОЙ ПОМОЩИ ЛИЦАМ С СОПУТСТВУЮЩИМИ ЗАБОЛЕВАНИЯМИ В УСЛОВИЯХ ПОЛИКЛИНИКИ ЯВЛЯЕТСЯ:	выбор обезболивания	Хирургическая стоматология : учебник / В. В. Афанасьев [и др.] ; под общ. ред. В. В. Афанасьева. - 3-е изд., перераб. – М. : ГЭОТАР-Медиа, 2021. - 400 с. : ил. - 400 с. - ISBN 978-5-9704-6080-1. - Текст : электронный // ЭБС "Консультант студента" : [сайт]. - URL : https://prior.studentlibrary.ru/book/ISBN9785970460801.html
3.	БОЛЬНЫМ С НАРУШЕНИЕМ ФУНКЦИИ ПЕЧЕНИ КАКОЙ АНЕСТЕТИК ЛУЧШЕ ИСПОЛЬЗОВАТЬ:	мепивакаин	Хирургическая стоматология : учебник / В. В. Афанасьев [и др.] ; под общ. ред. В. В. Афанасьева. - 3-е изд., перераб. – М. : ГЭОТАР-Медиа, 2021. - 400 с. : ил. - 400 с. - ISBN 978-5-9704-6080-1. - Текст : электронный // ЭБС "Консультант студента" : [сайт].

			- URL : https://prior.studentlibrary.ru/book/ISBN9785970460801.html
4.	ПРИ КАКИХ СОПУТСТВУЮЩИХ ЗАБОЛЕВАНИЯХ УДАЛЕНИЕ ЗУБОВ ПРОВОДИТСЯ ТОЛЬКО В УСЛОВИЯХ СТАЦИОНАРА:	инфаркт в анамнезе 2 месяца назад	Хирургическая стоматология : учебник / В. В. Афанасьев [и др.] ; под общ. ред. В. В. Афанасьева. - 3-е изд., перераб. - М. : ГЭОТАР-Медиа, 2021. - 400 с. : ил. - 400 с. - ISBN 978-5-9704-6080-1. - Текст : электронный // ЭБС "Консультант студента" : [сайт]. - URL : https://prior.studentlibrary.ru/book/ISBN9785970460801.html
5.	ВЕРХНЕЧЕЛЮСТНАЯ ПАЗУХА СООБЩАЕТСЯ С ПОЛОСТЬЮ НОСА ЧЕРЕЗ СОУСТЬЕ, РАСПОЛОЖЕННОЕ В НОСОВОМ ХОДУ:	В среднем носовом ходу	Хирургическая стоматология : учебник / В. В. Афанасьев [и др.] ; под общ. ред. В. В. Афанасьева. - 3-е изд., перераб. - М. : ГЭОТАР-Медиа, 2021. - 400 с. : ил. - 400 с. - ISBN 978-5-9704-6080-1. - Текст : электронный // ЭБС "Консультант студента" : [сайт]. - URL : https://prior.studentlibrary.ru/book/ISBN9785970460801.html

ПК-5 готовность к диагностике стоматологических заболеваний и неотложных состояний в соответствии с Международной статистической классификацией болезней и проблем, связанных со здоровьем

Результаты освоения ОП (компетенции)	Результаты обучения по дисциплине
	ИД ПК-1 знать
ПК-5 готовность к диагностике стоматологических заболеваний и неотложных состояний в соответствии с Международной статистической классификацией болезней и проблем, связанных со здоровьем	основные, дополнительные, специальные методы диагностики заболеваний и травм ЧЛО.

Задания закрытого типа

№	Содержание задания	Правильный ответ	Источник
Выберите один правильный ответ			
1.	БОЛИ ПРИ НЕВРАЛГИИ II ВЕТВИ ТРОЙНИЧНОГО НЕРВА РАСПРОСТРАНЯЮТСЯ А) в нижней трети лица Б) в средней трети лица В) по всему лицу Г) в верхней трети лица Д) в затылочной области	Б) в средней трети лица	Хирургическая стоматология : учебник / В. В. Афанасьев [и др.] ; под общ. ред. В. В. Афанасьева. - 3-е изд., перераб. – М. : ГЭОТАР-Медиа, 2021. - 400 с. : ил. - 400 с. - ISBN 978-5-9704-6080-1. - Текст : электронный // ЭБС "Консультант студента" : [сайт]. - URL : https://prior.studentlibrary.ru/book/ISBN9785970460801.html
2.	БОЛИ ПРИ НЕВРАЛГИИ III ВЕТВИ ТРОЙНИЧНОГО НЕРВА РАСПРОСТРАНЯЮТСЯ А) в нижней трети лица Б) в средней трети лица В) по всему лицу Г) в затылочной области Д) в верхней трети лица	А) в нижней трети лица	Хирургическая стоматология : учебник / В. В. Афанасьев [и др.] ; под общ. ред. В. В. Афанасьева. - 3-е изд., перераб. – М. : ГЭОТАР-Медиа, 2021. - 400 с. : ил. - 400 с. - ISBN 978-5-9704-6080-1. - Текст :

			электронный // ЭБС "Консультант студента" : [сайт]. - URL : https://prior.studentlibrary.ru/book/ISBN9785970460801.html
	Выберите несколько правильных ответов		
1.	Существуют следующие частные методы обследования слюнных желез: А) зондирование выводных протоков слюнных желез; Б) обзорная рентгенография слюнных желез; В) сиалометрия; Г) сиалография; Д) пантомосиалография; Е) цитологическое исследование секрета; Ж) качественный анализ слюны. З) осмотр	А) зондирование выводных протоков слюнных желез; Б) обзорная рентгенография слюнных желез; В) сиалометрия; Г) сиалография; Д) пантомосиалография; Е) цитологическое исследование секрета; Ж) качественный анализ слюны.	Хирургическая стоматология : учебник / В. В. Афанасьев [и др.] ; под общ. ред. В. В. Афанасьева. - 3-е изд., перераб. – М. : ГЭОТАР-Медиа, 2021. - 400 с. : ил. - 400 с. - ISBN 978-5-9704-6080-1. - Текст : электронный // ЭБС "Консультант студента" : [сайт]. - URL : https://prior.studentlibrary.ru/book/ISBN9785970460801.html
2.	Диагностика перфорации верхнечелюстной пазухи (оро-антрального сообщения): А) из лунки удаленного зуба выделяется кровь с пузырьками воздуха (кровянистая пена); Б) при зондировании (тупым зондом, хирургической ложкой) инструмент беспрепятственно попадает в верхнечелюстную полость; В) пальпация Г) аускультация	А) из лунки удаленного зуба выделяется кровь с пузырьками воздуха (кровянистая пена); Б) при зондировании (тупым зондом, хирургической ложкой) инструмент беспрепятственно попадает в верхнечелюстную полость;	Хирургическая стоматология : учебник / В. В. Афанасьев [и др.] ; под общ. ред. В. В. Афанасьева. - 3-е изд., перераб. – М. : ГЭОТАР-Медиа, 2021. - 400 с. : ил. - 400 с. - ISBN 978-5-9704-6080-1. - Текст : электронный // ЭБС "Консультант студента" : [сайт]. - URL : https://prior.studentlibrary.ru/book/ISBN9785970460801.html
	Установите последовательность/Сопоставьте понятия		
1.	1. Острые (экссудативные) периодонтиты.	а – фиброзные; б – гранулирующие;	Хирургическая стоматология :

	2.Хронические (пролиферативные) периодонтиты.	в – гранулематозные а – серозные (ограниченные, разлитые); б – гнойные (ограниченные, разлитые).	учебник / В. В. Афанасьев [и др.] ; под общ. ред. В. В. Афанасьева. - 3-е изд., перераб. – М. : ГЭОТАР-Медиа, 2021. - 400 с. : ил. - 400 с. - ISBN 978-5-9704-6080-1. - Текст : электронный // ЭБС "Консультант студента" : [сайт]. - URL : https://prior.studentlibrary.ru/book/ISBN9785970460801.htm <u>1</u>
--	---	--	---

Задания открытого типа

Ситуационные задачи/кейсы

№	Содержание задания	Правильный ответ	Источник
1.	Пациент К., 50 лет, жалуется на обильное слюноотделение, появившееся более года назад. Находится на диспансерном учете у невропатолога по поводу аденомы гипофиза. Объективно: при пальпации слюнные железы не увеличены, мягкие, безболезненные. Открывание рта свободное. Из устьев выводных протоков околоушных, подчелюстных слюнных желез выделяется чистая слюна. В полости рта много свободной слюны. Слизистая оболочка полости рта обильно увлажнена. Какой метод исследования слюнных желез нужно использовать для уточнения диагноза?	Сиалометрию.	Хирургическая стоматология : учебник / В. В. Афанасьев [и др.] ; под общ. ред. В. В. Афанасьева. - 3-е изд., перераб. – М. : ГЭОТАР-Медиа, 2021. - 400 с. : ил. - 400 с. - ISBN 978-5-9704-6080-1. - Текст : электронный // ЭБС "Консультант студента" : [сайт]. - URL : https://prior.studentlibrary.ru/book/ISBN9785970460801.html
2.	Пациент К., 50 лет, жалуется на обильное слюноотделение, появившееся более года назад. Находится на диспансерном учете у невропатолога по поводу аденомы гипофиза.	Метод Т.Б. Андреевой: перед исследованием пациенту дают внутрь 8 капель 1% раствора пилокарпина, через 20 мин в проток железы вводят	Хирургическая стоматология : учебник / В. В. Афанасьев [и др.] ; под общ. ред. В. В.

	Объективно: при пальпации слюнные железы не увеличены, мягкие, безболезненные. Открывание рта свободное. Из устьев выводных протоков околоушных, подчелюстных слюнных желез выделяется чистая слюна. В полости рта много свободной слюны. Слизистая оболочка полости рта обильно увлажнена. Как выполняют это исследование?	металлическую канюлю или полиэтиленовый катетер. В течение 20 мин проводят забор слюны в мерную пробирку.	Афанасьева. - 3-е изд., перераб. – М. : ГЭОТАР-Медиа, 2021. - 400 с. : ил. - 400 с. - ISBN 978-5-9704-6080-1. - Текст : электронный // ЭБС "Консультант студента" : [сайт]. - URL : https://prior.studentlibrary.ru/book/ISBN9785970460801.html
3.	Пациент К., 50 лет, жалуется на обильное слюноотделение, появившееся более года назад. Находится на диспансерном учете у невропатолога по поводу аденомы гипофиза. Объективно: при пальпации слюнные железы не увеличены, мягкие, безболезненные. Открывание рта свободное. Из устьев выводных протоков околоушных, подчелюстных слюнных желез выделяется чистая слюна. В полости рта много свободной слюны. Слизистая оболочка полости рта обильно увлажнена. Какие еще существуют методики сиалометрии?	Сбор смешанной и протоковой слюны, стимулированной и нестимулированной. Другой метод сбора слюны: на устье протока накладывают капсулу Лешли–Ющенко–Красногорского. В течение 5 мин собирают слюну в мерную пробирку.	Хирургическая стоматология : учебник / В. В. Афанасьев [и др.] ; под общ. ред. В. В. Афанасьева. - 3-е изд., перераб. – М. : ГЭОТАР-Медиа, 2021. - 400 с. : ил. - 400 с. - ISBN 978-5-9704-6080-1. - Текст : электронный // ЭБС "Консультант студента" : [сайт]. - URL : https://prior.studentlibrary.ru/book/ISBN9785970460801.html
4.	Пациент К., 50 лет, жалуется на обильное слюноотделение, появившееся более года назад. Находится на диспансерном учете у невропатолога по поводу аденомы гипофиза. Объективно: при пальпации слюнные железы не увеличены, мягкие, безболезненные. Открывание рта свободное. Из устьев выводных протоков околоушных, подчелюстных слюнных желез выделяется	Радиосиалография.	Хирургическая стоматология : учебник / В. В. Афанасьев [и др.] ; под общ. ред. В. В. Афанасьева. - 3-е изд., перераб. – М. : ГЭОТАР-Медиа, 2021. - 400 с. : ил. - 400 с. - ISBN 978-5-9704-6080-1. -

	чистая слюна. В полости рта много свободной слюны. Слизистая оболочка полости рта обильно увлажнена. Какой метод является альтернативой сиалометрии?		Текст : электронный // ЭБС "Консультант студента" : [сайт]. - URL : https://prior.studentlibrary.ru/book/ISBN9785970460801.html
5.	Пациент К., 50 лет, жалуется на обильное слюноотделение, появившееся более года назад. Находится на диспансерном учете у невропатолога по поводу аденомы гипофиза. Объективно: при пальпации слюнные железы не увеличены, мягкие, безболезненные. Открывание рта свободное. Из устьев выводных протоков околоушных, подчелюстных слюнных желез выделяется чистая слюна. В полости рта много свободной слюны. Слизистая оболочка полости рта обильно увлажнена. Какова тактика лечения этого пациента?	Лечение аденомы гипофиза. После ее удаления, если гиперсаливация будет носить истинный характер, назначить рентгенотерапию.	Хирургическая стоматология : учебник / В. В. Афанасьев [и др.] ; под общ. ред. В. В. Афанасьева. - 3-е изд., перераб. – М. : ГЭОТАР-Медиа, 2021. - 400 с. : ил. - 400 с. - ISBN 978-5-9704-6080-1. - Текст : электронный // ЭБС "Консультант студента" : [сайт]. - URL : https://prior.studentlibrary.ru/book/ISBN9785970460801.html

Вопросы с развёрнутым ответом

№	Содержание задания	Правильный ответ	Источник
1.	Обзорную рентгенографию слюнных желез применяют для	определения рентгеноконтрастных конкрементов	Хирургическая стоматология : учебник / В. В. Афанасьев [и др.] ; под общ. ред. В. В. Афанасьева. - 3-е изд., перераб. – М. : ГЭОТАР-Медиа, 2021. - 400 с. : ил. - 400 с. - ISBN 978-5-9704-6080-1. - Текст : электронный //

			ЭБС "Консультант студента" : [сайт]. - URL : https://prior.studentlibrary.ru/book/ISBN9785970460801.html
2.	Сиалометрия - это	количественный метод, позволяющий оценить секреторную функцию слюнных желез за единицу времени.	Хирургическая стоматология : учебник / В. В. Афанасьев [и др.] ; под общ. ред. В. В. Афанасьева. - 3-е изд., перераб. – М. : ГЭОТАР-Медиа, 2021. - 400 с. : ил. - 400 с. - ISBN 978-5-9704-6080-1. - Текст : электронный // ЭБС "Консультант студента" : [сайт]. - URL : https://prior.studentlibrary.ru/book/ISBN9785970460801.html
3.	Сиалогграфия - это	рентгенография слюнных желез с применением искусственного контрастирования.	Хирургическая стоматология : учебник / В. В. Афанасьев [и др.] ; под общ. ред. В. В. Афанасьева. - 3-е изд., перераб. – М. : ГЭОТАР-Медиа, 2021. - 400 с. : ил. - 400 с. - ISBN 978-5-9704-6080-1. - Текст : электронный // ЭБС "Консультант

			студента" : [сайт]. - URL : https://prior.studentlibrary.ru/book/ISBN9785970460801.html
4.	Пантомосиалогия - это	метод одновременного рентгеноконтрастного исследования двух и более больших слюнных желез с последующей панорамной томографией.	Хирургическая стоматология : учебник / В. В. Афанасьев [и др.] ; под общ. ред. В. В. Афанасьева. - 3-е изд., перераб. – М. : ГЭОТАР-Медиа, 2021. - 400 с. : ил. - 400 с. - ISBN 978-5-9704-6080-1. - Текст : электронный // ЭБС "Консультант студента" : [сайт]. - URL : https://prior.studentlibrary.ru/book/ISBN9785970460801.html
5.	Компьютерная томография (КТ) слюнных желез – это	метод послойного сканирования тканей, который используют для изучения структурных изменений больших слюнных желез.	Хирургическая стоматология : учебник / В. В. Афанасьев [и др.] ; под общ. ред. В. В. Афанасьева. - 3-е изд., перераб. – М. : ГЭОТАР-Медиа, 2021. - 400 с. : ил. - 400 с. - ISBN 978-5-9704-6080-1. - Текст : электронный // ЭБС "Консультант студента" : [сайт]. - URL : https://prior.studentlibrary.ru/book/ISBN9785970460801.html

		html
--	--	----------------------

ПК-5 готовность к диагностике стоматологических заболеваний и неотложных состояний в соответствии с Международной статистической классификацией болезней и проблем, связанных со здоровьем

Результаты освоения ОП (компетенции)	Результаты обучения по дисциплине
	ИД УК-1 знать
ПК-5 готовность к диагностике стоматологических заболеваний и неотложных состояний в соответствии с Международной статистической классификацией болезней и проблем, связанных со здоровьем	3 – этиологию, патогенез, ведущие клинические проявления, методы диагностики, лабораторные показатели и исходы основных хирургических стоматологических заболеваний ЧЛЮ.

Задания закрытого типа

№	Содержание задания	Правильный ответ	Источник
Выберите один правильный ответ			
1.	НЕЙРОТРОФИЧЕСКИЙ МЕХАНИЗМ ВОЗНИКНОВЕНИЯ ОДОНТОГЕННОГО ОСТЕОМИЕЛИТА ХАРАКТЕРИЗУЕТСЯ: А) длительным рефлекторным спазмом сосудов с нарушением кровообращения Б) закупоркой сосудов микробным эмболом В) сенсibilизацией организма и возникновением асептического воспаления Г) токсическим повреждением нижнего альвеолярного нерва Д) септицемией	А) длительным рефлекторным спазмом сосудов с нарушением кровообращения	Афанасьев В.В. Военная стоматология и челюстно - лицевая хирургия : учеб. пособие по спец. 06010565- Стоматология / В. В. Афанасьев, А. А. Останин. - М. : ГЭОТАР-Медиа, 2009. - 238, [3] с. – Текст : непосредственный.
2.	ОЧАГИ ГНОЙНОЙ ИНФИЛЬТРАЦИИ И ГНОЙНОЕ РАСПЛАВЛЕНИЕ КОСТНОГО МОЗГА НАБЛЮДАЮТСЯ ПРИ ОСТЕОМИЕЛИТЕ: А) в острой стадий Б) в подострой стадии В) хроническом с преобладанием деструктивных процессов	А) в острой стадий	Афанасьев В.В. Военная стоматология и челюстно - лицевая хирургия : учеб. пособие по спец. 06010565- Стоматология / В. В. Афанасьев, А. А. Останин. - М. :

	Г) хроническом с преобладанием продуктивных, гиперпластических процессов Д) после секвестрэктомии		ГЭОТАР-Медиа, 2009. - 238, [3] с. – Текст : непосредственный.
	Выберите несколько правильных ответов		
1.	ПРИЧИНОЙ РАЗВИТИЯ ТРАВМАТИЧЕСКОГО ОСТЕОМИЕЛИТА ЧЕЛЮСТЕЙ ЯВЛЯЕТСЯ: А) возраст больного Б) острый лимфаденит В) травма плохо изготовленным протезом Г) зуб или корень зуба в линии перелома Д) сила и направление повреждающего фактора	Г) зуб или корень зуба в линии перелома Д) сила и направление повреждающего фактора	Афанасьев В.В. Военная стоматология и челюстно - лицевая хирургия : учеб. пособие по спец. 06010565- Стоматология / В. В. Афанасьев, А. А. Останин. - М. : ГЭОТАР-Медиа, 2009. - 238, [3] с. – Текст : непосредственный.
2.	СЕРЬЕЗНЫМ ОСЛОЖНЕНИЕМ ФЛЕГМОН ВЕРХНИХ ОТДЕЛОВ ЛИЦА ЯВЛЯЕТСЯ: н) паротит о) медиастинит п) флебит угловой вены р) парез лицевого нерва с) гематома мягких тканей т) тромбоз синусов головного мозга	В) флебит угловой вены Е) тромбоз синусов головного мозга	Афанасьев В.В. Военная стоматология и челюстно - лицевая хирургия : учеб. пособие по спец. 06010565- Стоматология / В. В. Афанасьев, А. А. Останин. - М. : ГЭОТАР-Медиа, 2009. - 238, [3] с. – Текст : непосредственный.
	Установите последовательность/Сопоставьте понятия		
1.	1. Острые (экссудативные) периодонтиты. 2. Хронические (пролиферативные) периодонтиты. а – фиброзные; б – гранулирующие; в – гранулематозные а – серозные (ограниченные, разлитые);	1 а – серозные (ограниченные, разлитые); б – гнойные (ограниченные, разлитые). 2 а – фиброзные; б – гранулирующие; в – гранулематозные	Афанасьев В.В. Военная стоматология и челюстно - лицевая хирургия : учеб. пособие по спец. 06010565- Стоматология / В. В. Афанасьев, А. А. Останин. - М. : ГЭОТАР-Медиа, 2009. - 238, [3] с. – Текст : непосредственный.

	б – гнойные (ограниченные, разлитые).		
--	---------------------------------------	--	--

Задания открытого типа

Ситуационные задачи/кейсы

№	Содержание задания	Правильный ответ	Источник
	Пациентка С., 27 лет, жалуется на появление припухлости под нижней челюстью справа во время еды. <i>Анамнез:</i> три дня назад во время каждого приема пищи стала появляться припухлость под нижней челюстью справа. После еды она постепенно уменьшается и через 15-30 минут исчезает. <i>Объективно:</i> конфигурация лица не изменена. Правая поднижнечелюстная слюнная железа по сравнению с левой немного увеличена, имеет мягко-эластичную консистенцию. При массировании железы из ее протока выделяется небольшое количество прозрачного секрета. При бимануальной пальпации по ходу протока в передней трети определяется округлое, плотное, безболезненное образование около 4 мм в диаметре. С чем может быть связано появление припухлости под нижней челюстью во время еды?	С ретенцией секрета поднижнечелюстной слюнной железы.	Афанасьев В.В. Военная стоматология и челюстно-лицевая хирургия : учеб. пособие по спец. 06010565- Стоматология / В. В. Афанасьев, А. А. Останин. - М. : ГЭОТАР-Медиа, 2009. - 238, [3] с. – Текст : непосредственный.
	Пациентка С., 27 лет, жалуется на появление припухлости под нижней челюстью справа во время еды. <i>Анамнез:</i> три дня назад во время каждого приема пищи стала появляться припухлость под нижней челюстью справа. После еды она постепенно уменьшается и через 15-30 минут исчезает. <i>Объективно:</i> конфигурация лица не изменена. Правая поднижнечелюстная слюнная железа по сравнению с левой немного увеличена, имеет мягко-эластичную консистенцию. При массировании железы из ее протока выделяется небольшое количество прозрачного секрета. При бимануальной	Рентгенограмму дна полости рта, УЗИ, при необходимости - сиалограмму.	Афанасьев В.В. Военная стоматология и челюстно-лицевая хирургия : учеб. пособие по спец. 06010565- Стоматология / В. В. Афанасьев, А. А. Останин. - М. : ГЭОТАР-Медиа, 2009. - 238, [3] с. – Текст : непосредственный.

	пальпации по ходу протока в передней трети определяется округлое, плотное, безболезненное образование около 4 мм в диаметре. Какое дополнительное обследование надо провести?		
	Пациентка С., 27 лет, жалуется на появление припухлости под нижней челюстью справа во время еды. <i>Анамнез:</i> три дня назад во время каждого приема пищи стала появляться припухлость под нижней челюстью справа. После еды она постепенно уменьшается и через 15-30 минут исчезает. <i>Объективно:</i> конфигурация лица не изменена. Правая поднижнечелюстная слюнная железа по сравнению с левой немного увеличена, имеет мягко-эластичную консистенцию. При массировании железы из ее протока выделяется небольшое количество прозрачного секрета. При бимануальной пальпации по ходу протока в передней трети определяется округлое, плотное, безболезненное образование около 4 мм в диаметре. Какова методика лечения больной?	Хирургическое лечение: удаление камня из передней трети протока поднижнечелюстной слюнной железы.	Афанасьев В.В. Военная стоматология и челюстно - лицевая хирургия : учеб. пособие по спец. 06010565- Стоматология / В. В. Афанасьев, А. А. Останин. - М. : ГЭОТАР-Медиа, 2009. - 238, [3] с. – Текст : непосредственный.
	Пациентка С., 27 лет, жалуется на появление припухлости под нижней челюстью справа во время еды. <i>Анамнез:</i> три дня назад во время каждого приема пищи стала появляться припухлость под нижней челюстью справа. После еды она постепенно уменьшается и через 15-30 минут исчезает. <i>Объективно:</i> конфигурация лица не изменена. Правая поднижнечелюстная слюнная железа по сравнению с левой немного увеличена, имеет мягко-эластичную консистенцию. При массировании железы из ее протока выделяется небольшое количество прозрачного секрета. При бимануальной пальпации по ходу протока в передней трети определяется округлое, плотное, безболезненное	Трудоспособен.	Афанасьев В.В. Военная стоматология и челюстно - лицевая хирургия : учеб. пособие по спец. 06010565- Стоматология / В. В. Афанасьев, А. А. Останин. - М. : ГЭОТАР-Медиа, 2009. - 238, [3] с. – Текст : непосредственный.

	образование около 4 мм в диаметре. Установите трудоспособность.		
	Пациентка С., 27 лет, жалуется на появление припухлости под нижней челюстью справа во время еды. <i>Анамнез:</i> три дня назад во время каждого приема пищи стала появляться припухлость под нижней челюстью справа. После еды она постепенно уменьшается и через 15-30 минут исчезает. <i>Объективно:</i> конфигурация лица не изменена. Правая поднижнечелюстная слюнная железа по сравнению с левой немного увеличена, имеет мягко-эластичную консистенцию. При массировании железы из ее протока выделяется небольшое количество прозрачного секрета. При бимануальной пальпации по ходу протока в передней трети определяется округлое, плотное, безболезненное образование около 4 мм в диаметре. Каковы причины образования камня в слюнной железе?	Наличие врожденного изгиба протока железы или его сужения, нарушение обмена веществ.	Кулаков А. А. Хирургическая стоматология : национальное руководство / под ред. Кулакова А. А. – М. : ГЭОТАР-Медиа, 2021. - 408 с. – Текст : электронный // ЭБС "Консультант студента" : [сайт]. - URL : https://www.studentlibrary.ru/book/ISBN9785970460016.html

Вопросы с развёрнутым ответом

№	Содержание задания	Правильный ответ	Источник
1.	Остеоинтеграция - это	Прямая структурная и функциональная связь между высокодифференцированной живой костью и поверхностью опорного имплантата, выявляемая на уровне световой микроскопии	Кулаков А. А. Хирургическая стоматология : национальное руководство / под ред. Кулакова А. А. – М. : ГЭОТАР-Медиа, 2021. - 408 с. – Текст : электронный // ЭБС "Консультант студента" : [сайт]. - URL : https://www.studentlibrary.ru/book/ISBN9785970460016.html
2.	Контактный остеогенез – это	Процесс регенерации костной ткани непосредственно на	Кулаков А. А. Хирургическая стоматология :

		поверхности имплантата	национальное руководство / под ред. Кулакова А. А. – М. : ГЭОТАР-Медиа, 2021. - 408 с. – Текст : электронный // ЭБС "Консультант студента" : [сайт]. - URL : https://www.studentlibrary.ru/book/ISBN9785970460016.html
3.	Аллогенный материал - это	Специально обработанная трупная кость	Кулаков А. А. Хирургическая стоматология : национальное руководство / под ред. Кулакова А. А. – М. : ГЭОТАР-Медиа, 2021. - 408 с. – Текст : электронный // ЭБС "Консультант студента" : [сайт]. - URL : https://www.studentlibrary.ru/book/ISBN9785970460016.html
4.	Ксеногенный материал - это	Материал животного происхождения	Кулаков А. А. Хирургическая стоматология : национальное руководство / под ред. Кулакова А. А. – М. : ГЭОТАР-Медиа, 2021. - 408 с. – Текст : электронный // ЭБС "Консультант студента" : [сайт]. - URL :

			https://www.studentlibrary.ru/book/ISBN9785970460016.htm <u>1</u>
5.	Аллопластический материал - это	Остеопластический материал синтетического происхождения	Кулаков А. А. Хирургическая стоматология : национальное руководство / под ред. Кулакова А. А. – М. : ГЭОТАР-Медиа, 2021. - 408 с. – Текст : электронный // ЭБС "Консультант студента" : [сайт]. - URL : https://www.studentlibrary.ru/book/ISBN9785970460016.htm <u>1</u>

ПК-5 готовность к диагностике стоматологических заболеваний и неотложных состояний в соответствии с Международной статистической классификацией болезней и проблем, связанных со здоровьем

Результаты освоения ОП (компетенции)	Результаты обучения по дисциплине
	ИД ПК-2 уметь
ПК-5 готовность к диагностике стоматологических заболеваний и неотложных состояний в соответствии с Международной статистической классификацией болезней и проблем, связанных со здоровьем	интерпретировать результаты оценки стоматологического статуса для постановки диагноза;

Задания закрытого типа

№	Содержание задания	Правильный ответ	Источник
	Выберите один правильный ответ		

1.	Для диагностики нарушенного носового дыхания используют А) пробу с глотком воды Б) электромиографию В) ринопневмометрию Г) электрокардиографию	А) пробу с глотком воды	Кулаков А. А. Хирургическая стоматология : национальное руководство / под ред. Кулакова А. А. – М. : ГЭОТАР-Медиа, 2021. - 408 с. – Текст : электронный // ЭБС "Консультант студента" : [сайт]. - URL : https://www.studentlibrary.ru/book/ISBN9785970460016.html
2.	Заболевание пародонта, протекающее без нарушения целостности зубодесневого прикрепления А) пародонтит Б) гингивит В) пародонтоз Г) пародонтома	Б) гингивит	Кулаков А. А. Хирургическая стоматология : национальное руководство / под ред. Кулакова А. А. – М. : ГЭОТАР-Медиа, 2021. - 408 с. – Текст : электронный // ЭБС "Консультант студента" : [сайт]. - URL : https://www.studentlibrary.ru/book/ISBN9785970460016.html
	Выберите несколько правильных ответов		
1.	Приступая к сердечно-легочной реанимации необходимо: а) убедиться в отсутствии опасности для себя и пострадавшего; б) осторожно встряхнуть пострадавшего за плечи; в) громко обратиться к нему: «Вам нужна помощь?»; г) призвать на помощь «Помогите, человеку плохо!»	А, Б, В, Г	Кулаков А. А. Хирургическая стоматология : национальное руководство / под ред. Кулакова А. А. – М. : ГЭОТАР-Медиа, 2021. - 408 с. – Текст :

			электронный // ЭБС "Консультант студента" : [сайт]. - URL : https://www.studentlibrary.ru/book/ISBN9785970460016.html
2.	Для пресинкопального состояния характерно: а) резкая слабость; б) потемнение в глазах; в) потливость;	А, Б, В,	Кулаков А. А. Хирургическая стоматология : национальное руководство / под ред. Кулакова А. А. – М. : ГЭОТАР-Медиа, 2021. - 408 с. – Текст : электронный // ЭБС "Консультант студента" : [сайт]. - URL : https://www.studentlibrary.ru/book/ISBN9785970460016.html
Установите последовательность/Сопоставьте понятия			
1.	1. Наиболее частой причиной обморока у молодых является: 2. Наиболее частой причиной обморока у пожилых является: А) нарушения ритма и проводимости сердца; Б) нарушение нервной регуляции сосудистого тонуса	1А 2Б	Кулаков А. А. Хирургическая стоматология : национальное руководство / под ред. Кулакова А. А. – М. : ГЭОТАР-Медиа, 2021. - 408 с. – Текст : электронный // ЭБС "Консультант студента" : [сайт]. - URL : https://www.studentlibrary.ru/book/ISBN9785970460016.html

Задания открытого типа

Ситуационные задачи/кейсы

№	Содержание задания	Правильный ответ	Источник
1.	Больной, 27 лет, доставлен с жалобами на сильные боли в подбородочной области, начавшиеся утром и сопровождавшиеся потрясающим ознобом, подъемом температуры тела до 40,00С. При поступлении: температура тела 39,50С. Состояние тяжелое. Отек мягких тканей нижней губы и подбородочной области. Кожа этой области в цвете не изменена, собирается в складку. Пальпация безболезненна. Подчелюстные лимфоузлы увеличены с обеих сторон, пальпация их болезненна. В полости рта имеется коллатеральный отек окологлазничных мягких тканей с язычной и вестибулярной сторон альвеолярной части в переднем отделе нижней челюсти. На слизистой оболочке красной каймы нижней губы справа имеется образование округлой формы, выступающее над красной каймой, синюшного цвета, мягкое, безболезненное. Больного не беспокоит, отмечает медленный рост образования. Поставьте предварительный диагноз.	Предварительный диагноз: острый одонтогенный остеомиелит нижней подбородочной области.	Кулаков А. А. Хирургическая стоматология : национальное руководство / под ред. Кулакова А. А. – М. : ГЭОТАР-Медиа, 2021. - 408 с. – Текст : электронный // ЭБС "Консультант студента" : [сайт]. - URL : https://www.studentlibrary.ru/book/ISBN9785970460016.html
2.	Больной, 27 лет, доставлен с жалобами на сильные боли в подбородочной области, начавшиеся утром и сопровождавшиеся потрясающим ознобом, подъемом температуры тела до 40,00С. При поступлении: температура тела 39,50С. Состояние тяжелое. Отек мягких тканей нижней губы и подбородочной области. Кожа этой области в цвете не изменена, собирается в складку. Пальпация безболезненна. Подчелюстные лимфоузлы увеличены с обеих сторон, пальпация их болезненна. В полости рта имеется коллатеральный отек окологлазничных мягких тканей с язычной и вестибулярной сторон	Для постановки окончательного диагноза надо определить состояние зубов в очаге воспаления: болезненность при перкуссии, подвижность, наличие кариозных полостей, состояние окологлазничных мягких тканей в области верхней челюсти слева, цвет, при пальпации следует определить наличие болезненности и	Кулаков А. А. Хирургическая стоматология : национальное руководство / под ред. Кулакова А. А. – М. : ГЭОТАР-Медиа, 2021. - 408 с. – Текст : электронный // ЭБС "Консультант студента" : [сайт]. - URL : https://www.studentlibrary.ru/book/ISBN9785970460016.html

	альвеолярной части в переднем отделе нижней челюсти. На слизистой оболочке красной каймы нижней губы справа имеется образование округлой формы, выступающее над красной каймой, синюшного цвета, мягкое, безболезненное. Больного не беспокоит, отмечает медленный рост образования. Какие дополнительные сведения необходимы для постановки окончательного диагноза?	участков флюктуации, общий анализ крови и мочи.	<u>1</u>
3.	Больной, 27 лет, доставлен с жалобами на сильные боли в подбородочной области, начавшиеся утром и сопровождавшиеся потрясающим ознобом, подъемом температуры тела до 40,00С. При поступлении: температура тела 39,50С. Состояние тяжелое. Отек мягких тканей нижней губы и подбородочной области. Кожа этой области в цвете не изменена, собирается в складку. Пальпация безболезненна. Подчелюстные лимфоузлы увеличены с обеих сторон, пальпация их болезненна. В полости рта имеется коллатеральный отек околочелюстных мягких тканей с язычной и вестибулярной сторон альвеолярной части в переднем отделе нижней челюсти. На слизистой оболочке красной каймы нижней губы справа имеется образование округлой формы, выступающее над красной каймой, синюшного цвета, мягкое, безболезненное. Больного не беспокоит, отмечает медленный рост образования. Составьте план лечения.	План лечения: удаление причинных разрушенных зубов в области воспаления, вскрытие абсцессов с вестибулярной и язычной сторон альвеолярного отростка нижней челюсти слева и дренирование ран. Госпитализация больного. Лечение комплексное. Назначается противовоспалительная, дезинтоксикационная, дегидратационная терапии, витаминотерапия, симптоматическое лечение, терапия гипербарической оксигенацией.	Кулаков А. А. Хирургическая стоматология : национальное руководство / под ред. Кулакова А. А. – М. : ГЭОТАР-Медиа, 2021. - 408 с. – Текст : электронный // ЭБС "Консультант студента" : [сайт]. - URL : https://www.studentlibrary.ru/book/ISBN9785970460016.htm <u>1</u>
4.	Больной, 27 лет, доставлен с жалобами на сильные боли в подбородочной области, начавшиеся утром и сопровождавшиеся потрясающим ознобом, подъемом температуры тела до 40,00С. При поступлении: температура тела 39,50С. Состояние тяжелое. Отек	Несущественным признаком является имеющееся новообразование на слизистой оболочке красной каймы нижней губы справа. Для составления плана	Кулаков А. А. Хирургическая стоматология : национальное руководство / под ред. Кулакова А. А. – М. : ГЭОТАР-Медиа, 2021. - 408

	мягких тканей нижней губы и подбородочной области. Кожа этой области в цвете не изменена, собирается в складку. Пальпация безболезненна. Подчелюстные лимфоузлы увеличены с обеих сторон, пальпация их болезненна. В полости рта имеется коллатеральный отек окологлазничных мягких тканей с язычной и вестибулярной сторон альвеолярной части в переднем отделе нижней челюсти. На слизистой оболочке красной каймы нижней губы справа имеется образование округлой формы, выступающее над красной каймой, синюшного цвета, мягкое, безболезненное. Больного не беспокоит, отмечает медленный рост образования. Какие данные являются незначительными? Имеют ли они значение для составления плана лечения больного?	лечения остеомиелита подбородочного отдела нижней челюсти оно значения не имеет.	с. – Текст : электронный // ЭБС "Консультант студента" : [сайт]. - URL : https://www.studentlibrary.ru/book/ISBN9785970460016.html
5.	Больной, 27 лет, доставлен с жалобами на сильные боли в подбородочной области, начавшиеся утром и сопровождавшиеся потрясающим ознобом, подъемом температуры тела до 40,00С. При поступлении: температура тела 39,50С. Состояние тяжелое. Отек мягких тканей нижней губы и подбородочной области. Кожа этой области в цвете не изменена, собирается в складку. Пальпация безболезненна. Подчелюстные лимфоузлы увеличены с обеих сторон, пальпация их болезненна. В полости рта имеется коллатеральный отек окологлазничных мягких тканей с язычной и вестибулярной сторон альвеолярной части в переднем отделе нижней челюсти. На слизистой оболочке красной каймы нижней губы справа имеется образование округлой формы, выступающее над красной каймой, синюшного цвета, мягкое, безболезненное. Больного не беспокоит, отмечает медленный рост	Санация полости рта, не допущение развития общего септического состояния. Реабилитация пациента в послеоперационном периоде.	Кулаков А. А. Хирургическая стоматология : национальное руководство / под ред. Кулакова А. А. – М. : ГЭОТАР-Медиа, 2021. - 408 с. – Текст : электронный // ЭБС "Консультант студента" : [сайт]. - URL : https://www.studentlibrary.ru/book/ISBN9785970460016.html

	образования. Как осуществляется диспансеризация и реабилитация пациентов с данной патологией. Какова тактика обучения пациента основным гигиеническим мероприятиям оздоровительного характера и мероприятиям, направленным на предупреждение возникновения и (или) распространения стоматологических заболеваний, их раннюю диагностику, выявление причин и условий их возникновения и развития.		
--	---	--	--

Вопросы с развёрнутым ответом

№	Содержание задания	Правильный ответ	Источник
1.	Реабилитация – это:	координированное применение медицинских, социальных, педагогических и профессиональных мероприятий в целях подготовки индивидуума на оптимум трудоспособности	Кулаков А. А. Хирургическая стоматология : национальное руководство / под ред. Кулакова А. А. – М. : ГЭОТАР-Медиа, 2021. - 408 с. – Текст : электронный // ЭБС "Консультант студента" : [сайт]. - URL : https://www.studentlibrary.ru/book/ISBN9785970460016.html
2.	Барьерная функция пародонта обеспечивается:	тургором десны, состоянием мукополисахаридов, особенностями строения и функции десневой бороздки, антибактериальной функцией слюны за счет лизоцима, наличием тучных клеток	Кулаков А. А. Хирургическая стоматология : национальное руководство / под ред. Кулакова А. А. – М. : ГЭОТАР-Медиа, 2021. - 408 с. – Текст : электронный //

			ЭБС "Консультант студента" : [сайт]. - URL : https://www.studentlibrary.ru/book/ISBN9785970460016.html
3.	К методам функциональной диагностики, используемые в пародонтологии относятся:	реопародонтография, остеометрия, полярография, биомикроскопия	Кулаков А. А. Хирургическая стоматология : национальное руководство / под ред. Кулакова А. А. – М. : ГЭОТАР-Медиа, 2021. - 408 с. – Текст : электронный // ЭБС "Консультант студента" : [сайт]. - URL : https://www.studentlibrary.ru/book/ISBN9785970460016.html
4.	К основным задачам амбулаторно-поликлинического этапа реабилитации относятся:	диспансерное динамическое наблюдение, проведение вторичной профилактики, рациональное трудоустройство пациентов и поддержание или улучшение их трудоспособности	Кулаков А. А. Хирургическая стоматология : национальное руководство / под ред. Кулакова А. А. – М. : ГЭОТАР-Медиа, 2021. - 408 с. – Текст : электронный // ЭБС "Консультант студента" : [сайт]. - URL : https://www.studentlibrary.ru/book/ISBN9785970460016.html

			BN9785970460016.html
5.	Реабилитация может быть:	Медицинской, психологической, профессиональной, социальной	Кулаков А. А. Хирургическая стоматология : национальное руководство / под ред. Кулакова А. А. – М. : ГЭОТАР-Медиа, 2021. - 408 с. – Текст : электронный // ЭБС "Консультант студента" : [сайт]. - URL : https://www.studentlibrary.ru/book/ISBN9785970460016.html

ПК-5 готовность к диагностике стоматологических заболеваний и неотложных состояний в соответствии с Международной статистической классификацией болезней и проблем, связанных со здоровьем

Результаты освоения ОП (компетенции)	Результаты обучения по дисциплине
	ИД ПК-2 уметь
ПК-5 готовность к диагностике стоматологических заболеваний и неотложных состояний в соответствии с Международной статистической классификацией болезней и проблем, связанных со здоровьем	обосновать необходимость полноценного обследования пациента с воспалительными, травматическими, опухолевыми заболеваниями ЧЛО;

Задания закрытого типа

№	Содержание задания	Правильный ответ	Источник
	Выберите один правильный ответ		

1.	Причиной развития флегмоны крыловидно-нижнечелюстного пространства является воспалительный процесс в области: А) верхней губы, Б) третьих моляров, В) зубов верхней челюсти, Г) лимфатических узлов щечной области, Д) периоста с небной стороны.	Б) третьих моляров	Хирургическая стоматология : учебник / В. В. Афанасьев [и др.] ; под общ. ред. В. В. Афанасьева. - 3-е изд., перераб. – М. : ГЭОТАР-Медиа, 2021. - 400 с. : ил. - 400 с. - ISBN 978-5-9704-6080-1. - Текст : электронный // ЭБС "Консультант студента" : [сайт]. - URL : https://prior.studentlibrary.ru/book/ISBN9785970460801.html <u>1</u>
2.	Какая киста челюсти относится к одонтогенной? А) носонебная; Б) глобуломаксиллярная; В) носоальвеолярная; Г) радикулярная	Г) радикулярная	Хирургическая стоматология : учебник / В. В. Афанасьев [и др.] ; под общ. ред. В. В. Афанасьева. - 3-е изд., перераб. – М. : ГЭОТАР-Медиа, 2021. - 400 с. : ил. - 400 с. - ISBN 978-5-9704-6080-1. - Текст : электронный // ЭБС "Консультант студента" : [сайт]. - URL : https://prior.studentlibrary.ru/book/ISBN9785970460801.html <u>1</u>
Выберите несколько правильных ответов			
1.	Отметьте причины смещения отломков при переломах нижней челюсти мирного и военного времени:	А) направление и сила удара В) тяга жевательных мышц	Хирургическая стоматология : учебник / В. В.

	А) направление и сила удара Б) воспалительная контрактура В) тяга жевательных мышц Г) масса отломков Д) подвижность зубов	Г) масса отломков	Афанасьев [и др.] ; под общ. ред. В. В. Афанасьева. - 3-е изд., перераб. – М. : ГЭОТАР-Медиа, 2021. - 400 с. : ил. - 400 с. - ISBN 978-5-9704-6080-1. - Текст : электронный // ЭБС "Консультант студента" : [сайт]. - URL : https://prior.studentlibrary.ru/book/ISBN9785970460801.html
2.	Укажите основные симптомы при переломах нижней челюсти со смещением отломков: А) боли в нижней челюсти и невозможность пережевывания пищи Б) биоэлектрическая активность жевательных мышц не нарушена В) нарушение прикуса Г) наличие «ступеньки» по краю нижней челюсти Д) положительный симптом нагрузки	А) боли в нижней челюсти и невозможность пережевывания пищи В) нарушение прикуса Г) наличие «ступеньки» по краю нижней челюсти	Хирургическая стоматология : учебник / В. В. Афанасьев [и др.] ; под общ. ред. В. В. Афанасьева. - 3-е изд., перераб. – М. : ГЭОТАР-Медиа, 2021. - 400 с. : ил. - 400 с. - ISBN 978-5-9704-6080-1. - Текст : электронный // ЭБС "Консультант студента" : [сайт]. - URL : https://prior.studentlibrary.ru/book/ISBN9785970460801.html
Установите последовательность/Сопоставьте понятия			
1.	Дополнительные методы исследования: 1) функциональные; 2) лабораторные. Название: а) цитологический метод; б)	а) 1а,г,д; 2б,в,е,ж б) 1в,г,д,ж; 2а,б,е	Хирургическая стоматология : учебник / под ред. Тарасенко С. В. – М. : ГЭОТАР-Медиа, 2021. - 672 с. - ISBN 978-5-

	гистологический метод; в) полярография; г) реодентография; д) реопародонтография; е) серологический метод; ж) биомикроскопия		9704-6211-9. - Текст : электронный // ЭБС "Консультант студента" : [сайт]. - URL: https://www.studentlibrary.ru/book/ISBN9785970462119.htm <u>1</u>
--	---	--	---

Задания открытого типа

Ситуационные задачи/кейсы

№	Содержание задания	Правильный ответ	Источник
1.	Мужчина 27 лет обратился к врачу-стоматологу с жалобами на болезненную припухлость в области подбородка справа, недомогание. Из анамнеза выяснено, что последние 2 недели работал на открытом воздухе, дня 4 назад появился фурункул подбородка справа, лечился народными средствами, однако воспаление продолжало увеличиваться в размерах. Вчера вечером вернулся домой, сегодня обратился к врачу. Термометрия тела - 37,6°C. При внешнем осмотре лицо асимметрично за счёт припухлости в области подбородка справа, кожа над припухлостью гиперемирована. Пальпаторно определяется плотный, болезненный, буграми возвышающийся инфильтрат 4,5*4 см с чёткими границами, с несколькими гнойно-некротическими стержнями. Регионарные лимфатические узлы не пальпируются. Рот открывает свободно, 4,5 см. Слизистая оболочка рта розовая, влажная, без патологических элементов. Пальпация свода преддверия полости рта во фронтальном отделе и нижней челюсти справа безболезненна, без патологических симптомов. Поставьте предварительный	Карбункул в области подбородка справа.	Базилян Э. А. Хирургия полости рта : учебник / Базилян Э. А. [и др.] – М. : ГЭОТАР-Медиа, 2019. - 640 с. – Текст : электронный // ЭБС "Консультант студента" : [сайт]. - URL : https://www.studentlibrary.ru/book/ISBN9785970450130.htm <u>1</u>

	<i>диагноз.</i>		
2.	Мужчина 27 лет обратился к врачу-стоматологу с жалобами на болезненную припухлость в области подбородка справа, недомогание. Из анамнеза выяснено, что последние 2 недели работал на открытом воздухе, дня 4 назад появился фурункул подбородка справа, лечился народными средствами, однако воспаление продолжало увеличиваться в размерах. Вчера вечером вернулся домой, сегодня обратился к врачу. Термометрия тела - 37,6°C. При внешнем осмотре лицо асимметрично за счёт припухлости в области подбородка справа, кожа над припухлостью гиперемирована. Пальпаторно определяется плотный, болезненный, буграми возвышающийся инфильтрат 4,5*4 см с чёткими границами, с несколькими гнойно-некротическими стержнями. Регионарные лимфатические узлы не пальпируются. Рот открывает свободно, 4,5 см. Слизистая оболочка рта розовая, влажная, без патологических элементов. Пальпация свода преддверия полости рта во фронтальном отделе и нижней челюсти справа безболезненна, без патологических симптомов. Какие дополнительные методы обследования целесообразно провести?	Дополнительные методы обследования: ОПТГ; общие анализы крови (+ RW, ВИЧ) и мочи; биохимический анализ крови (СРП, сахар); микробиологическое исследование экссудата; рентгенограмма органов грудной клетки.	Базилян Э. А. Хирургия полости рта : учебник / Базилян Э. А. [и др.] – М. : ГЭОТАР-Медиа, 2019. - 640 с. – Текст : электронный // ЭБС "Консультант студента" : [сайт]. - URL : https://www.studentlibrary.ru/book/ISBN9785970450130.html
3.	Мужчина 27 лет обратился к врачу-стоматологу с жалобами на болезненную припухлость в области подбородка справа, недомогание. Из анамнеза выяснено, что последние 2 недели работал на открытом воздухе, дня 4 назад появился фурункул подбородка справа, лечился народными средствами, однако воспаление продолжало увеличиваться в размерах. Вчера вечером вернулся домой, сегодня обратился к врачу.	1. Актиномикоз. 2. Обострение хронического остеомиелита нижней челюсти. 3. Одонтогенный абсцесс. 4. Карбункул подбородка справа. Основания: несколько гнойно-некротический стержень;	Базилян Э. А. Хирургия полости рта : учебник / Базилян Э. А. [и др.] – М. : ГЭОТАР-Медиа, 2019. - 640 с. – Текст : электронный // ЭБС "Консультант студента" : [сайт]. - URL : https://www.studentlibrary.ru/book/ISBN9785970450130.html

	Термометрия тела - 37,6°C. При внешнем осмотре лицо асимметрично за счёт припухлости в области подбородка справа, кожа над припухлостью гиперемирована. Пальпаторно определяется плотный, болезненный, буграми возвышающийся инфильтрат 4,5*4 см с чёткими границами, с несколькими гнойно-некротическими стержнями. Регионарные лимфатические узлы не пальпируются. Рот открывает свободно, 4,5 см. Слизистая оболочка рта розовая, влажная, без патологических элементов. Пальпация свода преддверия полости рта во фронтальном отделе и нижней челюсти справа безболезненна, без патологических симптомов. <i>Предположите нозологии для дифференциальной диагностики.</i>	отсутствие симптомов болезни зубов и кости нижней челюсти; симптомы интоксикации; отсутствие патологических изменений на ОПТГ; наличие гнойной капли из одного гнойно-некротического стержня.	9785970450130.htm 1
4.	Мужчина 27 лет обратился к врачу-стоматологу с жалобами на болезненную припухлость в области подбородка справа, недомогание. Из анамнеза выяснено, что последние 2 недели работал на открытом воздухе, дня 4 назад появился фурункул подбородка справа, лечился народными средствами, однако воспаление продолжало увеличиваться в размерах. Вчера вечером вернулся домой, сегодня обратился к врачу. Термометрия тела - 37,6°C. При внешнем осмотре лицо асимметрично за счёт припухлости в области подбородка справа, кожа над припухлостью гиперемирована. Пальпаторно определяется плотный, болезненный, буграми возвышающийся инфильтрат 4,5*4 см с чёткими границами, с несколькими гнойно-некротическими стержнями. Регионарные лимфатические узлы не пальпируются. Рот открывает свободно, 4,5 см. Слизистая оболочка рта розовая, влажная, без		Базикян Э. А. Хирургия полости рта : учебник / Базикян Э. А. [и др.] – М. : ГЭОТАР-Медиа, 2019. - 640 с. – Текст : электронный // ЭБС "Консультант студента" : [сайт]. - URL : https://www.studentlibrary.ru/book/ISBN9785970450130.htm 1

	патологических элементов. Пальпация свода преддверия полости рта во фронтальном отделе и нижней челюсти справа безболезненна, без патологических симптомов. Поставьте и обоснуйте клинический диагноз.		
5.	Мужчина 27 лет обратился к врачу-стоматологу с жалобами на болезненную припухлость в области подбородка справа, недомогание. Из анамнеза выяснено, что последние 2 недели работал на открытом воздухе, дня 4 назад появился фурункул подбородка справа, лечился народными средствами, однако воспаление продолжало увеличиваться в размерах. Вчера вечером вернулся домой, сегодня обратился к врачу. Термометрия тела - 37,6°C. При внешнем осмотре лицо асимметрично за счёт припухлости в области подбородка справа, кожа над припухлостью гиперемирована. Пальпаторно определяется плотный, болезненный, буграми возвышающийся инфильтрат 4,5*4 см с чёткими границами, с несколькими гнойно-некротическими стержнями. Регионарные лимфатические узлы не пальпируются. Рот открывает свободно, 4,5 см. Слизистая оболочка рта розовая, влажная, без патологических элементов. Пальпация свода преддверия полости рта во фронтальном отделе и нижней челюсти справа безболезненна, без патологических симптомов. Предложите метод лечения выявленной патологии.	Показано экстренное хирургическое лечение в условиях челюстно-лицевого отделения стационара – вскрытие и дренирование гнойно-некротического очага на коже подбородка под местным обезболиванием, полученный экссудат направить на микробиологическое исследование для получения антибиотикограммы. Ежедневное ведение гнойной раны согласно раневому процессу, физиотерапия. Медикаментозное лечение: антибактериальное, десенсибилизирующее, поливитамины.	Базикян Э. А. Хирургия полости рта : учебник / Базикян Э. А. [и др.] – М. : ГЭОТАР-Медиа, 2019. - 640 с. – Текст : электронный // ЭБС "Консультант студента" : [сайт]. - URL : https://www.studentlibrary.ru/book/ISBN9785970450130.htm

ПК-6 готовность к проведению экспертизы временной нетрудоспособности и участие в иных видах медицинской экспертизы

Результаты освоения ОП (компетенции)	Результаты обучения по дисциплине
--------------------------------------	-----------------------------------

	ИД ПК-1 знать
ПК-6 готовность к проведению экспертизы временной нетрудоспособности и участие в иных видах медицинской экспертизы	виды медико-социальной экспертизы.

Задания закрытого типа

№	Содержание задания	Правильный ответ	Источник
Выберите один правильный ответ			
1.	Отметьте организации не имеющие права выдавать листки нетрудоспособности. А) Фельдшеры и зубные врачи медицинских организаций Б) Врачи, занимающиеся частной практикой, имеющие лицензию В) Врачи центров медицины катастроф Г) Лечащие врачи специализированных санаториев, имеющие лицензию	В) Врачи центров медицины катастроф	Кулаков А. А. Хирургическая стоматология : национальное руководство / под ред. Кулакова А. А. – М. : ГЭОТАР-Медиа, 2021. - 408 с. – Текст : электронный // ЭБС "Консультант студента" : [сайт]. - URL : https://www.studentlibrary.ru/book/ISBN9785970460016.html
2.	К учреждениям, оказывающим первичную медико-санитарную помощь, не относятся: А) детская поликлиника Б) родильный дом В) специализированная больница Г) станция скорой медицинской помощи	В) специализированная больница	Кулаков А. А. Хирургическая стоматология : национальное руководство / под ред. Кулакова А. А. – М. : ГЭОТАР-Медиа, 2021. - 408 с. – Текст : электронный // ЭБС "Консультант студента" : [сайт]. - URL : https://www.studentlibrary.ru/book/ISBN9785970460016.html
Выберите несколько правильных ответов			

1.	Обязательное медицинское страхование в РФ: А) Один из видов личного страхования Б) Один из видов страхования ответственности В) Один из видов социального страхования	Б) Один из видов страхования ответственности В) Один из видов социального страхования	Кулаков А. А. Хирургическая стоматология : национальное руководство / под ред. Кулакова А. А. – М. : ГЭОТАР-Медиа, 2021. - 408 с. – Текст : электронный // ЭБС "Консультант студента" : [сайт]. - URL : https://www.studentlibrary.ru/book/ISBN9785970460016.html
2.	Листок нетрудоспособности имеют право выдавать медицинские работники: А) учреждений переливания крови Б) врачи, занимающиеся медицинской практикой В) лечащие врачи амбулаторно-поликлинических учреждений	А) учреждений переливания крови В) лечащие врачи амбулаторно-поликлинических учреждений	Кулаков А. А. Хирургическая стоматология : национальное руководство / под ред. Кулакова А. А. – М. : ГЭОТАР-Медиа, 2021. - 408 с. – Текст : электронный // ЭБС "Консультант студента" : [сайт]. - URL : https://www.studentlibrary.ru/book/ISBN9785970460016.html

Задания открытого типа

Ситуационные задачи/кейсы

№	Содержание задания	Правильный ответ	Источник
1.	Ночью в ГКБ № 20 города Москвы бригадой скорой помощи был доставлен пациент в очень тяжелом состоянии. В связи с обострением почечнокаменной болезни и стазом мочи он был срочно прооперирован. После операции больной был переведен в реанимационное отделение. На утренней пятиминутке выяснилось, что гражданин Н. вечером уже обращался за помощью	В соответствии с Федеральным законом от 21 ноября 2011 г. № 323-ФЗ "Об основах охраны здоровья граждан в Российской Федерации", Федерального закона от 29 ноября 2010 г. № 326-ФЗ "Об обязательном	Кулаков А. А. Хирургическая стоматология : национальное руководство / под ред. Кулакова А. А. – М. : ГЭОТАР-Медиа, 2021. - 408 с. – Текст : электронный // ЭБС "Консультант

	в данную больницу несколькими часами ранее и получил отказ в предоставлении медицинской помощи в связи с тем, что он не является жителем г. Москвы и страховое свидетельство выдано по его месту жительства в городе Ставрополь. Какой основной принцип нарушил врач, отказавший изначально пациенту в оказание медицинской помощи?	медицинском страховании в Российской Федерации" и Конституцией РФ врач был обязан оказать медицинскую помощь, так как больной является гражданином РФ и имеет полис ОМС.	студента" : [сайт]. - URL : https://www.studentlibrary.ru/book/ISBN9785970460016.html
2.	Ночью в ГКБ № 20 города Москвы бригадой скорой помощи был доставлен пациент в очень тяжелом состоянии. В связи с обострением почечнокаменной болезни и стазом мочи он был срочно прооперирован. После операции больной был переведен в реанимационное отделение. На утренней пятиминутке выяснилось, что гражданин Н. вечером уже обращался за помощью в данную больницу несколькими часами ранее и получил отказ в предоставлении медицинской помощи в связи с тем, что он не является жителем г. Москвы и страховое свидетельство выдано по его месту жительства в городе Ставрополь. Каковы могут быть действия гражданина в данной ситуации?	Таким образом, гражданин Н. может подать иск на возмещение причиненного ему материального и морального вреда в соответствии с Гражданским кодексом РФ.	Кулаков А. А. Хирургическая стоматология : национальное руководство / под ред. Кулакова А. А. – М. : ГЭОТАР-Медиа, 2021. - 408 с. – Текст : электронный // ЭБС "Консультант студента" : [сайт]. - URL : https://www.studentlibrary.ru/book/ISBN9785970460016.html
3.	Учащийся автодорожного ПТУ во время производственной практики обратился к врачу по поводу острого бронхита. Был нетрудоспособен в течение 15 дней Проведите экспертизу временной нетрудоспособности	Лечащий врач выдает листок нетрудоспособности на весь срок заболевания, т.к. производственная практика приравнивается к работе.	Кулаков А. А. Хирургическая стоматология : национальное руководство / под ред. Кулакова А. А. – М. : ГЭОТАР-Медиа, 2021. - 408 с. – Текст : электронный // ЭБС "Консультант студента" : [сайт]. - URL : https://www.studentlibrary.ru/book/ISBN9785970460016.html
4.	Учащийся автодорожного ПТУ во время производственной практики	Лечащий врач выдает листок	Кулаков А. А. Хирургическая

	обратился к врачу по поводу острого бронхита. Был нетрудоспособен в течение 15 дней установите причину временной нетрудоспособности	нетрудоспособности на весь срок заболевания, т.к. производственная практика приравнивается к работе.	стоматология : национальное руководство / под ред. Кулакова А. А. – М. : ГЭОТАР-Медиа, 2021. - 408 с. – Текст : электронный // ЭБС "Консультант студента" : [сайт]. - URL : https://www.studentlibrary.ru/book/ISBN9785970460016.html
5.	Учащийся автодорожного ПТУ во время производственной практики обратился к врачу по поводу острого бронхита. Был нетрудоспособен в течение 15 дней определите сроки и порядок оформления документов	Лечащий врач выдает листок нетрудоспособности на весь срок заболевания, т.к. производственная практика приравнивается к работе.	Кулаков А. А. Хирургическая стоматология : национальное руководство / под ред. Кулакова А. А. – М. : ГЭОТАР-Медиа, 2021. - 408 с. – Текст : электронный // ЭБС "Консультант студента" : [сайт]. - URL : https://www.studentlibrary.ru/book/ISBN9785970460016.html

Вопросы с развёрнутым ответом

№	Содержание задания	Правильный ответ	Источник
1.	Система социальной защиты, основанная на страховых взносах, гарантирующая получение денежного дохода в старости, в случае болезни, инвалидности и других установленных законом случаях, а также медицинское обслуживание – это ...	государственное социальное страхование;	Кулаков А. А. Хирургическая стоматология : национальное руководство / под ред. Кулакова А. А. – М. : ГЭОТАР-Медиа, 2021. - 408 с. – Текст : электронный // ЭБС "Консультант

			студента" : [сайт]. - URL : https://www.studentlibrary.ru/book/ISBN9785970460016.html
2.	Для обеспечения единой системы учета, кодирования и группировки заболеваний применяется ...	международная статистическая классификация болезней и проблем, связанных со здоровьем;	Кулаков А. А. Хирургическая стоматология : национальное руководство / под ред. Кулакова А. А. – М. : ГЭОТАР-Медиа, 2021. - 408 с. – Текст : электронный // ЭБС "Консультант студента" : [сайт]. - URL : https://www.studentlibrary.ru/book/ISBN9785970460016.html
3.	Лечащий врач в амбулаторно-поликлиническом учреждении самостоятельно может выдать листок нетрудоспособности на срок:	до 15 дней;	Кулаков А. А. Хирургическая стоматология : национальное руководство / под ред. Кулакова А. А. – М. : ГЭОТАР-Медиа, 2021. - 408 с. – Текст : электронный // ЭБС "Консультант студента" : [сайт]. - URL : https://www.studentlibrary.ru/book/ISBN9785970460016.html

			.html
4.	Под собственно заболеваемостью (первичной заболеваемостью) понимают:	совокупность новых, нигде ранее не учтенных и впервые в данном отчетном году выявленных среди населения заболеваний;	Кулаков А. А. Хирургическая стоматология : национальное руководство / под ред. Кулакова А. А. – М. : ГЭОТАР-Медиа, 2021. - 408 с. – Текст : электронный // ЭБС "Консультант студента" : [сайт]. - URL : https://www.studentlibrary.ru/book/ISBN9785970460016.html
5.	К характеристикам качества медицинской помощи относится:	своевременность оказания медицинской помощи; правильность выбора методов профилактики, диагностики, лечения и реабилитации при оказании медицинской помощи; степень достижения запланированного результата;	Кулаков А. А. Хирургическая стоматология : национальное руководство / под ред. Кулакова А. А. – М. : ГЭОТАР-Медиа, 2021. - 408 с. – Текст : электронный // ЭБС "Консультант студента" : [сайт]. - URL : https://www.studentlibrary.ru/book/ISBN9785970460016.html

ПК-6 готовность к проведению экспертизы временной нетрудоспособности и участие в иных видах медицинской экспертизы

Результаты освоения ОП (компетенции)	Результаты обучения по дисциплине
	ИД ПК-1 знать
ПК-6 готовность к проведению экспертизы временной нетрудоспособности и участие в иных видах медицинской экспертизы	понятие временной нетрудоспособности.

Задания закрытого типа

№	Содержание задания	Правильный ответ	Источник
Выберите один правильный ответ			
1.	Лечащий врач в амбулаторно-поликлиническом учреждении самостоятельно может выдать листок нетрудоспособности на срок: а) до 10 дней; б) до 15 дней; в) до 4 месяцев; г) до 6 месяцев	б) до 15 дней;	Хирургическая стоматология : учебник / В. В. Афанасьев [и др.] ; под общ. ред. В. В. Афанасьева. - 3-е изд., перераб. – М. : ГЭОТАР-Медиа, 2021. - 400 с. : ил. - 400 с. - ISBN 978-5-9704-6080-1. - Текст : электронный // ЭБС "Консультант студента" : [сайт]. - URL : https://prior.studentlibrary.ru/book/ISBN9785970460801.html
2.	Временная нетрудоспособность – это ... а) потеря трудоспособности, которая не более чем через год будет восстановлена; б) состояние здоровья человека, обусловленное заболеванием, травмой или другими причинами, когда невозможность полного или частичного выполнения профессиональной деятельности может быть обратимой; в) нетрудоспособность вследствие	в) нетрудоспособность вследствие заболевания, при которой человек не может и не должен выполнять никакую работу и нуждается в специальном лечебном режиме	Хирургическая стоматология : учебник / В. В. Афанасьев [и др.] ; под общ. ред. В. В. Афанасьева. - 3-е изд., перераб. – М. : ГЭОТАР-Медиа, 2021. - 400 с. : ил. - 400 с. - ISBN 978-5-9704-6080-1. - Текст : электронный //

	заболевания, при которой человек не может и не должен выполнять никакую работу и нуждается в специальном лечебном режиме		ЭБС "Консультант студента" : [сайт]. - URL : https://prior.studentlibrary.ru/book/ISBN9785970460801.htm <u>1</u>
	Выберите несколько правильных ответов		
1.	Обязательное медицинское страхование в РФ: А) Один из видов личного страхования Б) Один из видов страхования ответственности В) Один из видов социального страхования	Б) Один из видов страхования ответственности В) Один из видов социального страхования	Хирургическая стоматология : учебник / В. В. Афанасьев [и др.] ; под общ. ред. В. В. Афанасьева. - 3-е изд., перераб. – М. : ГЭОТАР-Медиа, 2021. - 400 с. : ил. - 400 с. - ISBN 978-5-9704-6080-1. - Текст : электронный // ЭБС "Консультант студента" : [сайт]. - URL : https://prior.studentlibrary.ru/book/ISBN9785970460801.htm <u>1</u>
2.	Листок нетрудоспособности имеют право выдавать медицинские работники: А) учреждений переливания крови Б) врачи, занимающиеся медицинской практикой В) лечащие врачи амбулаторно-поликлинических учреждений	А) учреждений переливания крови В) лечащие врачи амбулаторно-поликлинических учреждений	Хирургическая стоматология : учебник / В. В. Афанасьев [и др.] ; под общ. ред. В. В. Афанасьева. - 3-е изд., перераб. – М. : ГЭОТАР-Медиа, 2021. - 400 с. : ил. - 400 с. - ISBN 978-5-9704-6080-1. - Текст : электронный // ЭБС "Консультант студента" : [сайт]. - URL : https://prior.studentlibrary.ru/book/ISBN9785970460801.htm <u>1</u>

Задания открытого типа

Ситуационные задачи/кейсы

№	Содержание задания	Правильный ответ	Источник
1.	Ночью в ГКБ № 20 города Москвы бригадой скорой помощи был доставлен пациент в очень тяжелом состоянии. В связи с обострением почечнокаменной болезни и стазом мочи он был срочно прооперирован. После операции больной был переведен в реанимационное отделение. На утренней пятиминутке выяснилось, что гражданин Н. вечером уже обращался за помощью в данную больницу несколькими часами ранее и получил отказ в предоставлении медицинской помощи в связи с тем, что он не является жителем г. Москвы и страховое свидетельство выдано по его месту жительства в городе Ставрополь. Какой основной принцип нарушил врач, отказавший изначально пациенту в оказании медицинской помощи?	В соответствии с Федеральным законом от 21 ноября 2011 г. № 323-ФЗ "Об основах охраны здоровья граждан в Российской Федерации", Федерального закона от 29 ноября 2010 г. № 326-ФЗ "Об обязательном медицинском страховании в Российской Федерации" и Конституцией РФ врач был обязан оказать медицинскую помощь, так как больной является гражданином РФ и имеет полис ОМС.	Хирургическая стоматология : учебник / В. В. Афанасьев [и др.] ; под общ. ред. В. В. Афанасьева. - 3-е изд., перераб. – М. : ГЭОТАР-Медиа, 2021. - 400 с. : ил. - 400 с. - ISBN 978-5-9704-6080-1. - Текст : электронный // ЭБС "Консультант студента" : [сайт]. - URL : https://prior.studentlibrary.ru/book/ISBN9785970460801.html
2.	Ночью в ГКБ № 20 города Москвы бригадой скорой помощи был доставлен пациент в очень тяжелом состоянии. В связи с обострением почечнокаменной болезни и стазом мочи он был срочно прооперирован. После операции больной был переведен в реанимационное отделение. На утренней пятиминутке выяснилось, что гражданин Н. вечером уже обращался за помощью в данную больницу несколькими часами ранее и получил отказ в предоставлении медицинской помощи в связи с тем, что он не является жителем г. Москвы и страховое свидетельство выдано по его месту жительства в городе Ставрополь. Каковы могут быть действия гражданина в данной ситуации?	Таким образом, гражданин Н. может подать иск на возмещение причиненного ему материального и морального вреда в соответствии с Гражданским кодексом РФ.	Хирургическая стоматология : учебник / В. В. Афанасьев [и др.] ; под общ. ред. В. В. Афанасьева. - 3-е изд., перераб. – М. : ГЭОТАР-Медиа, 2021. - 400 с. : ил. - 400 с. - ISBN 978-5-9704-6080-1. - Текст : электронный // ЭБС "Консультант студента" : [сайт]. - URL : https://prior.studentlibrary.ru/book/ISBN9785970460801.html
3.	Учащийся автодорожного ПТУ во время производственной практики обратился к врачу по поводу острого бронхита. Был нетрудоспособен в течение 15 дней	Лечащий врач выдает листок нетрудоспособности на весь срок заболевания, т.к. производственная	Хирургическая стоматология : учебник / В. В. Афанасьев [и др.] ; под общ. ред. В. В.

	Проведите экспертизу временной нетрудоспособности	практика приравнивается к работе.	Афанасьева. - 3-е изд., перераб. – М. : ГЭОТАР-Медиа, 2021. - 400 с. : ил. - 400 с. - ISBN 978-5-9704-6080-1. - Текст : электронный // ЭБС "Консультант студента" : [сайт]. - URL : https://prior.studentlibrary.ru/book/ISBN9785970460801.html
4.	Учащийся автодорожного ПТУ во время производственной практики обратился к врачу по поводу острого бронхита. Был нетрудоспособен в течение 15 дней установите причину временной нетрудоспособности	Лечащий врач выдает листок нетрудоспособности на весь срок заболевания, т.к. производственная практика приравнивается к работе.	Хирургическая стоматология : учебник / В. В. Афанасьев [и др.] ; под общ. ред. В. В. Афанасьева. - 3-е изд., перераб. – М. : ГЭОТАР-Медиа, 2021. - 400 с. : ил. - 400 с. - ISBN 978-5-9704-6080-1. - Текст : электронный // ЭБС "Консультант студента" : [сайт]. - URL : https://prior.studentlibrary.ru/book/ISBN9785970460801.html
5.	Учащийся автодорожного ПТУ во время производственной практики обратился к врачу по поводу острого бронхита. Был нетрудоспособен в течение 15 дней определите сроки и порядок оформления документов	Лечащий врач выдает листок нетрудоспособности на весь срок заболевания, т.к. производственная практика приравнивается к работе.	№5 , стр.736

Вопросы с развёрнутым ответом

№	Содержание задания	Правильный ответ	Источник
1.	Порядок доступа к персональным данным граждан устанавливается:	Федеральным Законом «О персональных данных»	Хирургическая стоматология : учебник / В. В. Афанасьев [и др.] ; под общ. ред. В.

			В. Афанасьева. - 3-е изд., перераб. – М. : ГЭОТАР-Медиа, 2021. - 400 с. : ил. - 400 с. - ISBN 978-5-9704-6080-1. - Текст : электронный // ЭБС "Консультант студента" : [сайт]. - URL : https://prior.studentlibrary.ru/book/ISBN9785970460801.html
2.	С персональными данными ежедневно работает:	лечащий врач	Хирургическая стоматология : учебник / В. В. Афанасьев [и др.] ; под общ. ред. В. В. Афанасьева. - 3-е изд., перераб. – М. : ГЭОТАР-Медиа, 2021. - 400 с. : ил. - 400 с. - ISBN 978-5-9704-6080-1. - Текст : электронный // ЭБС "Консультант студента" : [сайт]. - URL : https://prior.studentlibrary.ru/book/ISBN9785970460801.html
3.	Формулировка «обработка персональных данных осуществляется в медико-профилактических целях, в целях установления медицинского диагноза, оказания медицинских и медико-социальных услуг при условии, что обработка персональных данных осуществляется лицом, профессионально занимающимся медицинской деятельностью и обязанным в соответствии с законодательством Российской Федерации сохранять врачебную	Федерального Закона	Хирургическая стоматология : учебник / В. В. Афанасьев [и др.] ; под общ. ред. В. В. Афанасьева. - 3-е изд., перераб. – М. : ГЭОТАР-Медиа, 2021. - 400 с. : ил. - 400 с. - ISBN 978-5-9704-6080-1. - Текст : электронный // ЭБС "Консультант

	тайну» взята из:		студента" : [сайт]. - URL : https://prior.studentlibrary.ru/book/ISBN9785970460801.html
4.	Что, согласно правовым и нормативным документам, относится к персональным данным?	информация о пациентах ЛПУ	Хирургическая стоматология : учебник / В. В. Афанасьев [и др.] ; под общ. ред. В. В. Афанасьева. - 3-е изд., перераб. - М. : ГЭОТАР-Медиа, 2021. - 400 с. : ил. - 400 с. - ISBN 978-5-9704-6080-1. - Текст : электронный // ЭБС "Консультант студента" : [сайт]. - URL : https://prior.studentlibrary.ru/book/ISBN9785970460801.html
5.	Доказательная медицина - это:	информационно-аналитический подход, обеспечивающий гарантию клинически и финансово эффективного лечения	Хирургическая стоматология : учебник / В. В. Афанасьев [и др.] ; под общ. ред. В. В. Афанасьева. - 3-е изд., перераб. - М. : ГЭОТАР-Медиа, 2021. - 400 с. : ил. - 400 с. - ISBN 978-5-9704-6080-1. - Текст : электронный // ЭБС "Консультант студента" : [сайт]. - URL : https://prior.studentlibrary.ru/book/ISBN9785970460801.html

ПК-6 готовность к проведению экспертизы временной нетрудоспособности и участие в иных видах медицинской экспертизы

Результаты освоения ОП (компетенции)	Результаты обучения по дисциплине
	ИД ПК-2 уметь
ПК-6 готовность к проведению экспертизы временной нетрудоспособности и участие в иных видах медицинской экспертизы	понятие стойкой нетрудоспособности.

Задания закрытого типа

№	Содержание задания	Правильный ответ	Источник
Выберите один правильный ответ			
1.	Допускается ли выдача листка нетрудоспособности за прошедшие дни, когда гражданин не был освидетельствован медицинским работником А) да Б) только через ВК	Б) только через ВК	Кулаков А. А. Хирургическая стоматология : национальное руководство / под ред. Кулакова А. А. – М. : ГЭОТАР-Медиа, 2021. - 408 с. – Текст : электронный // ЭБС "Консультант студента" : [сайт]. - URL : https://www.studentlibrary.ru/book/ISBN9785970460016.html
2.	Гражданам, обратившимся за медицинской помощью после окончания <u>рабочего времени</u> (смены) дата освобождения от работы в листке нетрудоспособности указывается со следующего календарного дня А) по их желанию Б) всегда	А) по их желанию	Кулаков А. А. Хирургическая стоматология : национальное руководство / под ред. Кулакова А. А. – М. : ГЭОТАР-Медиа, 2021. - 408 с. – Текст : электронный // ЭБС "Консультант студента" : [сайт]. - URL : https://www.studentlibrary.ru/book/ISBN9785970460016.html

			library.ru/book/ISBN9785970460016.htm 1
	Выберите несколько правильных ответов		
1.	Задачи экспертизы трудоспособности а) научно обоснованное установление утраты трудоспособности при заболевании, травме, а также по другим причинам Б) правильное оформление документов, удостоверяющих нетрудоспособность граждан В) определение сроков нетрудоспособности с учетом медицинского и трудового прогноза	а) научно обоснованное установление утраты трудоспособности при заболевании, травме, а также по другим причинам Б) правильное оформление документов, удостоверяющих нетрудоспособность граждан В) определение сроков нетрудоспособности с учетом медицинского и трудового прогноза	Кулаков А. А. Хирургическая стоматология : национальное руководство / под ред. Кулакова А. А. – М. : ГЭОТАР-Медиа, 2021. - 408 с. – Текст : электронный // ЭБС "Консультант студента" : [сайт]. - URL : https://www.studentlibrary.ru/book/ISBN9785970460016.htm 1
2.	Основные принципы экспертизы нетрудоспособности А) общедоступность Б) коллегиальность В) профилактический подход	А) общедоступность Б) коллегиальность В) профилактический подход	Кулаков А. А. Хирургическая стоматология : национальное руководство / под ред. Кулакова А. А. – М. : ГЭОТАР-Медиа, 2021. - 408 с. – Текст : электронный // ЭБС "Консультант студента" : [сайт]. - URL : https://www.studentlibrary.ru/book/ISBN9785970460016.htm 1

Задания открытого типа

Ситуационные задачи/кейсы

№	Содержание задания	Правильный ответ	Источник
	Работница В., 35 лет, с 10 по 22 марта болела ангиной, по поводу чего лечилась в поликлинике у врача-терапевта участкового.	Временной нетрудоспособности	Кулаков А. А. Хирургическая стоматология : национальное

	<i>О каком виде нетрудоспособности идет речь?</i>		руководство / под ред. Кулакова А. А. – М. : ГЭОТАР-Медиа, 2021. - 408 с. – Текст : электронный // ЭБС "Консультант студента" : [сайт]. - URL : https://www.studentlibrary.ru/book/ISBN9785970460016.html
	Работница В., 35 лет, с 10 по 22 марта болела ангиной, по поводу чего лечилась в поликлинике у врача-терапевта участкового. <i>Каким документом удостоверяется временная нетрудоспособность?</i>	Электронный листок нетрудоспособности	Кулаков А. А. Хирургическая стоматология : национальное руководство / под ред. Кулакова А. А. – М. : ГЭОТАР-Медиа, 2021. - 408 с. – Текст : электронный // ЭБС "Консультант студента" : [сайт]. - URL : https://www.studentlibrary.ru/book/ISBN9785970460016.html
	Работница В., 35 лет, с 10 по 22 марта болела ангиной, по поводу чего лечилась в поликлинике у врача-терапевта участкового. <i>Кем и когда выдается листок нетрудоспособности при амбулаторном лечении?</i>	Лечащим врачом	Кулаков А. А. Хирургическая стоматология : национальное руководство / под ред. Кулакова А. А. – М. : ГЭОТАР-Медиа, 2021. - 408 с. – Текст : электронный // ЭБС "Консультант студента" : [сайт]. - URL : https://www.studentlibrary.ru/book/ISBN9785970460016.html
	Работница В., 35 лет, с 10 по 22 марта болела ангиной, по поводу чего лечилась в поликлинике у врача-терапевта участкового. <i>На сколько дней лечащий врач</i>	15 дней единолично	Кулаков А. А. Хирургическая стоматология : национальное руководство / под

	<i>самостоятельно может выдать листок нетрудоспособности в поликлинике?</i>		ред. Кулакова А. А. – М. : ГЭОТАР-Медиа, 2021. - 408 с. – Текст : электронный // ЭБС "Консультант студента" : [сайт]. - URL : https://www.studentlibrary.ru/book/ISBN9785970460016.html
	Работница В., 35 лет, с 10 по 22 марта болела ангиной, по поводу чего лечилась в поликлинике у врача-терапевта участкового. <i>Кем продляется листок нетрудоспособности свыше 15 дней?</i>	Врачебная комиссия	Кулаков А. А. Хирургическая стоматология : национальное руководство / под ред. Кулакова А. А. – М. : ГЭОТАР-Медиа, 2021. - 408 с. – Текст : электронный // ЭБС "Консультант студента" : [сайт]. - URL : https://www.studentlibrary.ru/book/ISBN9785970460016.html

Вопросы с развёрнутым ответом

№	Содержание задания	Правильный ответ	Источник
	Временная утрата трудоспособности это -	состояние, при котором нарушенные функции организма, препятствующие труду, носят временный, обратимый характер	Кулаков А. А. Хирургическая стоматология : национальное руководство / под ред. Кулакова А. А. – М. : ГЭОТАР-Медиа, 2021. - 408 с. – Текст : электронный // ЭБС "Консультант студента" : [сайт]. - URL : https://www.studentlibrary.ru/book/ISBN9785970460016.html

			BN9785970460016.html
	Стойкая утрата трудоспособности это -	состояние, при котором нарушенные функции организма несмотря на комплексность лечения, приняли стойкий необратимый или частично обратимый характер	Кулаков А. А. Хирургическая стоматология : национальное руководство / под ред. Кулакова А. А. – М. : ГЭОТАР-Медиа, 2021. - 408 с. – Текст : электронный // ЭБС "Консультант студента" : [сайт]. - URL : https://www.studentlibrary.ru/book/ISBN9785970460016.html
	До какого срока может единолично продлить листок нетрудоспособности лечащий врач	до 15 дней	Кулаков А. А. Хирургическая стоматология : национальное руководство / под ред. Кулакова А. А. – М. : ГЭОТАР-Медиа, 2021. - 408 с. – Текст : электронный // ЭБС "Консультант студента" : [сайт]. - URL : https://www.studentlibrary.ru/book/ISBN9785970460016.html
	РАЗГРАНИЧЕНИЕ НЕТРУДОСПОСОБНОСТИ ПО ХАРАКТЕРУ	Частичная, полная	Кулаков А. А. Хирургическая стоматология : национальное руководство / под ред. Кулакова А. А. – М. : ГЭОТАР-Медиа, 2021. - 408 с. – Текст : электронный // ЭБС

			"Консультант студента" : [сайт]. - URL : https://www.studentlibrary.ru/book/ISBN9785970460016.html
	ДОКУМЕНТ, УДОСТОВЕРЯЮЩИЙ ВРЕМЕННУЮ НЕТРУДОСПОСОБНОСТЬ РАБОТАЮЩЕГО ГРАЖДАНИНА	Листок нетрудоспособности	Хирургическая ст оматология : учебник / В. В. Афанасьев [и др.] ; под общ. ред. В. В. Афанасьева. - 3-е изд., перераб. – М. : ГЭОТАР- Медиа, 2021. - 400 с. : ил. - 400 с. - ISBN 978-5-9704- 6080-1. - Текст : электронный // ЭБС "Консультант студента" : [сайт]. - URL : https://prior.studentlibrary.ru/book/ISBN9785970460801.html
	Установите последовательность/Сопоставьте понятия		
1.	1. Временная утрата трудоспособности это – 2.Стойкая утрата трудоспособности это – А) состояние, при котором нарушенные функции организма, препятствующие труду, носят временный, обратимый характер Б) состояние, при котором нарушенные функции организма несмотря на комплексность лечения, приняли стойкий необратимый или частично обратимый характер	1 А 2 Б	Хирургическая ст оматология : учебник / В. В. Афанасьев [и др.] ; под общ. ред. В. В. Афанасьева. - 3-е изд., перераб. – М. : ГЭОТАР- Медиа, 2021. - 400 с. : ил. - 400 с. - ISBN 978-5-9704- 6080-1. - Текст : электронный // ЭБС "Консультант студента" : [сайт]. - URL : https://prior.studentlibrary.ru/book/ISBN9785970460801.html

ПК-6 готовность к проведению экспертизы временной нетрудоспособности и участие в иных видах медицинской экспертизы

Результаты освоения ОП (компетенции)	Результаты обучения по дисциплине
	ИД УК – 3 трудовые действия (навыки)
ПК-6 готовность к проведению экспертизы временной нетрудоспособности и участие в иных видах медицинской экспертизы	ориентировочные сроки временной нетрудоспособности при основных стоматологических заболеваниях.

Задания закрытого типа

№	Содержание задания	Правильный ответ	Источник
Выберите один правильный ответ			
1.	Лечащий врач в амбулаторно-поликлиническом учреждении самостоятельно может выдать листок нетрудоспособности на срок: а) до 10 дней; б) до 15 дней; в) до 4 месяцев; г) до 6 месяцев	б) до 15 дней;	Хирургическая стоматология : учебник / В. В. Афанасьев [и др.] ; под общ. ред. В. В. Афанасьева. - 3-е изд., перераб. – М. : ГЭОТАР-Медиа, 2021. - 400 с. : ил. - 400 с. - ISBN 978-5-9704-6080-1. - Текст : электронный // ЭБС "Консультант студента" : [сайт]. - URL : https://prior.studentlibrary.ru/book/ISBN9785970460801.html
2.	При наступлении временной нетрудоспособности гражданина, находящегося в отпуске без сохранения заработной платы, листок нетрудоспособности ... а) оформляется по общим правилам со дня заболевания; б) выдается со дня завершения отпуска в случае продолжающейся нетрудоспособности;	б) выдается со дня завершения отпуска в случае продолжающейся нетрудоспособности;	Хирургическая стоматология : учебник / В. В. Афанасьев [и др.] ; под общ. ред. В. В. Афанасьева. - 3-е изд., перераб. – М. : ГЭОТАР-Медиа, 2021. - 400 с. : ил. - 400 с. - ISBN 978-

	в) не выдается		5-9704-6080-1. - Текст : электронный // ЭБС "Консультант студента" : [сайт]. - URL : https://prior.studentlibrary.ru/book/ISBN9785970460801.htm <u>1</u>
	Выберите несколько правильных ответов		
1.	Виды контроля качества медицинской помощи: а) государственный контроль; б) ведомственный контроль; г) внутренний контроль;	а) государственный контроль; б) ведомственный контроль; г) внутренний контроль;	Хирургическая стоматология : учебник / В. В. Афанасьев [и др.] ; под общ. ред. В. В. Афанасьева. - 3-е изд., перераб. – М. : ГЭОТАР-Медиа, 2021. - 400 с. : ил. - 400 с. - ISBN 978-5-9704-6080-1. - Текст : электронный // ЭБС "Консультант студента" : [сайт]. - URL : https://prior.studentlibrary.ru/book/ISBN9785970460801.htm <u>1</u>
2.	К характеристикам качества медицинской помощи относится: а) своевременность оказания медицинской помощи; б) правильность выбора методов профилактики, диагностики, лечения и реабилитации при оказании медицинской помощи; в) степень достижения запланированного результата; Г) малая стоимость	а) своевременность оказания медицинской помощи; б) правильность выбора методов профилактики, диагностики, лечения и реабилитации при оказании медицинской помощи; в) степень достижения запланированного результата;	Хирургическая стоматология : учебник / В. В. Афанасьев [и др.] ; под общ. ред. В. В. Афанасьева. - 3-е изд., перераб. – М. : ГЭОТАР-Медиа, 2021. - 400 с. : ил. - 400 с. - ISBN 978-5-9704-6080-1. - Текст : электронный // ЭБС "Консультант студента" : [сайт]. - URL : https://prior.studentlibrary.ru/book/ISBN9785970460801.htm <u>1</u>

Задания открытого типа

Ситуационные задачи/кейсы

№	Содержание задания	Правильный ответ	Источник
	Работница С., 45 лет, с 12 по 24 апреля болела ОРВИ, по поводу чего лечилась в поликлинике у врача-терапевта участкового. О каком виде нетрудоспособности идет речь?	Временной нетрудоспособности	Хирургическая стоматология : учебник / В. В. Афанасьев [и др.] ; под общ. ред. В. В. Афанасьева. - 3-е изд., перераб. – М. : ГЭОТАР-Медиа, 2021. - 400 с. : ил. - 400 с. - ISBN 978-5-9704-6080-1. - Текст : электронный // ЭБС "Консультант студента" : [сайт]. - URL : https://prior.studentlibrary.ru/book/ISBN9785970460801.html
	Работница С., 45 лет, с 12 по 24 апреля болела ОРВИ, по поводу чего лечилась в поликлинике у врача-терапевта участкового. Каким документом удостоверяется временная нетрудоспособность?	Электронный листок нетрудоспособности	Хирургическая стоматология : учебник / В. В. Афанасьев [и др.] ; под общ. ред. В. В. Афанасьева. - 3-е изд., перераб. – М. : ГЭОТАР-Медиа, 2021. - 400 с. : ил. - 400 с. - ISBN 978-5-9704-6080-1. - Текст : электронный // ЭБС "Консультант студента" : [сайт]. - URL : https://prior.studentlibrary.ru/book/ISBN9785970460801.html
	Работница С., 45 лет, с 12 по 24 апреля болела ОРВИ, по поводу чего лечилась в поликлинике у врача-терапевта участкового. Кем и когда выдается листок нетрудоспособности при амбулаторном лечении?	Лечащим врачом	Хирургическая стоматология : учебник / В. В. Афанасьев [и др.] ; под общ. ред. В. В. Афанасьева. - 3-е изд., перераб. – М. : ГЭОТАР-Медиа,

			2021. - 400 с. : ил. - 400 с. - ISBN 978-5-9704-6080-1. - Текст : электронный // ЭБС "Консультант студента" : [сайт]. - URL : https://prior.studentlibrary.ru/book/ISBN9785970460801.html
	Работница С., 45 лет, с 12 по 24 апреля болела ОРВИ, по поводу чего лечилась в поликлинике у врача-терапевта участкового. <i>На сколько дней лечащий врач самостоятельно может выдать листок нетрудоспособности в поликлинике?</i>	15 дней единолично	Хирургическая стоматология : учебник / В. В. Афанасьев [и др.] ; под общ. ред. В. В. Афанасьева. - 3-е изд., перераб. – М. : ГЭОТАР-Медиа, 2021. - 400 с. : ил. - 400 с. - ISBN 978-5-9704-6080-1. - Текст : электронный // ЭБС "Консультант студента" : [сайт]. - URL : https://prior.studentlibrary.ru/book/ISBN9785970460801.html
	Работница С., 45 лет, с 12 по 24 апреля болела ОРВИ, по поводу чего лечилась в поликлинике у врача-терапевта участкового. <i>Кем продляется листок нетрудоспособности свыше 15 дней?</i>	Врачебная комиссия	Хирургическая стоматология : учебник / В. В. Афанасьев [и др.] ; под общ. ред. В. В. Афанасьева. - 3-е изд., перераб. – М. : ГЭОТАР-Медиа, 2021. - 400 с. : ил. - 400 с. - ISBN 978-5-9704-6080-1. - Текст : электронный // ЭБС "Консультант студента" : [сайт]. - URL : https://prior.studentlibrary.ru/book/ISBN9785970460801.html

Вопросы с развёрнутым ответом

№	Содержание задания	Правильный ответ	Источник
	Базовая программа обязательного медицинского страхования (ОМС)– это ...	составная часть программы государственных гарантий бесплатного оказания гражданам медицинской помощи, определяющая права застрахованных лиц на бесплатное оказание им медицинской помощи за счет средств ОМС на всей территории РФ;	Хирургическая стоматология : учебник / В. В. Афанасьев [и др.] ; под общ. ред. В. В. Афанасьева. - 3-е изд., перераб. – М. : ГЭОТАР-Медиа, 2021. - 400 с. : ил. - 400 с. - ISBN 978-5-9704-6080-1. - Текст : электронный // ЭБС "Консультант студента" : [сайт]. - URL : https://prior.studentlibrary.ru/book/ISBN9785970460801.html
	Временная нетрудоспособность – это	состояние здоровья человека, обусловленное заболеванием, травмой или другими причинами, когда невозможность полного или частичного выполнения профессиональной деятельности может быть обратимой;	Хирургическая стоматология : учебник / В. В. Афанасьев [и др.] ; под общ. ред. В. В. Афанасьева. - 3-е изд., перераб. – М. : ГЭОТАР-Медиа, 2021. - 400 с. : ил. - 400 с. - ISBN 978-5-9704-6080-1. - Текст : электронный // ЭБС "Консультант студента" : [сайт]. - URL : https://prior.studentlibrary.ru/book/ISBN9785970460801.html

	Для обеспечения единой системы учета, кодирования и группировки заболеваний применяется ...	международная статистическая классификация болезней и проблем, связанных со здоровьем;	Хирургическая стоматология : учебник / В. В. Афанасьев [и др.] ; под общ. ред. В. В. Афанасьева. - 3-е изд., перераб. – М. : ГЭОТАР-Медиа, 2021. - 400 с. : ил. - 400 с. - ISBN 978-5-9704-6080-1. - Текст : электронный // ЭБС "Консультант студента" : [сайт]. - URL : https://prior.studentlibrary.ru/book/ISBN9785970460801.html
	Общественное здоровье – это ...	важнейший экономический и социальный потенциал страны, обусловленный воздействием комплекса факторов окружающей среды и образа жизни населения, позволяющий обеспечить оптимальный уровень качества и безопасность жизни людей;	Хирургическая стоматология : учебник / В. В. Афанасьев [и др.] ; под общ. ред. В. В. Афанасьева. - 3-е изд., перераб. – М. : ГЭОТАР-Медиа, 2021. - 400 с. : ил. - 400 с. - ISBN 978-5-9704-6080-1. - Текст : электронный // ЭБС "Консультант студента" : [сайт]. - URL : https://prior.studentlibrary.ru/book/ISBN9785970460801.html
	ДОКУМЕНТ, УДОСТОВЕРЯЮЩИЙ	Листок нетрудоспособности	Хирургическая стоматология :

	ВРЕМЕННУЮ НЕТРУДОСПОСОБНОСТЬ РАБОТАЮЩЕГО ГРАЖДАНИНА		учебник / В. В. Афанасьев [и др.] ; под общ. ред. В. В. Афанасьева. - 3-е изд., перераб. – М. : ГЭОТАР-Медиа, 2021. - 400 с. : ил. - 400 с. - ISBN 978-5-9704-6080-1. - Текст : электронный // ЭБС "Консультант студента" : [сайт]. - URL : https://prior.studentlibrary.ru/book/ISBN9785970460801.html
Установите последовательность/Сопоставьте понятия			
	1. Временная утрата трудоспособности это – 2. Стойкая утрата трудоспособности это – А) состояние, при котором нарушенные функции организма, препятствующие труду, носят временный, обратимый характер Б) состояние, при котором нарушенные функции организма несмотря на комплексность лечения, приняли стойкий необратимый или частично обратимый характер	1 А 2 Б	Хирургическая стоматология : учебник / В. В. Афанасьев [и др.] ; под общ. ред. В. В. Афанасьева. - 3-е изд., перераб. – М. : ГЭОТАР-Медиа, 2021. - 400 с. : ил. - 400 с. - ISBN 978-5-9704-6080-1. - Текст : электронный // ЭБС "Консультант студента" : [сайт]. - URL : https://prior.studentlibrary.ru/book/ISBN9785970460801.html

ПК-7 готовность к определению тактики ведения, ведению и лечению пациентов, нуждающихся в хирургической стоматологической помощи

Результаты освоения ОП (компетенции)	Результаты обучения по дисциплине
--------------------------------------	-----------------------------------

	ИД ПК-1 знать
ПК-7 готовность к определению тактики ведения, ведению и лечению пациентов, нуждающихся в хирургической стоматологической помощи	возрастные особенности челюстно-лицевой области

Задания закрытого типа

№	Содержание задания	Правильный ответ	Источник
Выберите один правильный ответ			
1.	Система профилактических мероприятий, направленных на предупреждение попадания микроорганизмов в рану, органы и ткани больного в процессе любых врачебных мероприятий А) Асептика Б) Антисептика В) Дезинфекция	А) Асептика	Хирургическая стоматология : учебник / В. В. Афанасьев [и др.] ; под общ. ред. В. В. Афанасьева. - 3-е изд., перераб. – М. : ГЭОТАР-Медиа, 2021. - 400 с. : ил. - 400 с. - ISBN 978-5-9704-6080-1. - Текст : электронный // ЭБС "Консультант студента" : [сайт]. - URL : https://prior.studentlibrary.ru/book/ISBN9785970460801.html
2.	Система мероприятий, направленных на уменьшение количества микроорганизмов в операционном поле, ране А) Асептика Б) Антисептика В) Дезинфекция	Б) Антисептика	Хирургическая стоматология : учебник / В. В. Афанасьев [и др.] ; под общ. ред. В. В. Афанасьева. - 3-е изд., перераб. – М. : ГЭОТАР-Медиа, 2021. - 400 с. : ил. -

			400 с. - ISBN 978-5-9704-6080-1. - Текст : электронный // ЭБС "Консультант студента" : [сайт]. - URL : https://prior.studentlibrary.ru/book/ISBN9785970460801.html
	Выберите несколько правильных ответов		
1.	Выделяют пять способов инфицирования раневой поверхности: А) воздушный; Б) капельный; В) контактный; Г) имплантационный; Д) смешанный Е) гематогенный	А) воздушный; Б) капельный; В) контактный; •Г) имплантационный; Д) смешанный	Хирургическая стоматология : учебник / В. В. Афанасьев [и др.] ; под общ. ред. В. В. Афанасьева. - 3-е изд., перераб. – М. : ГЭОТАР-Медиа, 2021. - 400 с. : ил. - 400 с. - ISBN 978-5-9704-6080-1. - Текст : электронный // ЭБС "Консультант студента" : [сайт]. - URL : https://prior.studentlibrary.ru/book/ISBN9785970460801.html
2.	У больных с травмой челюстно-лицевой области необходимо: А) уточнить обстоятельства травмы; Б) выявить возможное алкогольное опьянение или наркотическую интоксикацию в момент травмы; В) отметить, были ли потеря сознания (на какое время), тошнота, рвота, головокружение, кровотечение из носа, ушей; Г) уточнить характер оказания помощи; Д) выяснить время и дозу введения больному противостолбнячной	А) уточнить обстоятельства травмы; Б) выявить возможное алкогольное опьянение или наркотическую интоксикацию в момент травмы; В) отметить, были ли потеря сознания (на какое время), тошнота, рвота, головокружение, кровотечение из носа, ушей; Г) уточнить характер	Хирургическая стоматология : учебник / В. В. Афанасьев [и др.] ; под общ. ред. В. В. Афанасьева. - 3-е изд., перераб. – М. : ГЭОТАР-Медиа, 2021. - 400 с. : ил. - 400 с. - ISBN 978-5-9704-6080-1. - Текст :

	сыворотки или столбнячного анатоксина. Е) Напоить водой	оказания помощи; Д) выяснить время и дозу введения больному противостолбнячной сыворотки или столбнячного анатоксина.	электронный // ЭБС "Консультант студента" : [сайт]. - URL : https://prior.studentlibrary.ru/book/ISBN9785970460801.htm <u>1</u>
	Установите последовательность/Сопоставьте понятия		
1.	1) Для острых воспалительных процессов челюстно-лицевой области при поверхностной локализации воспаления характерны 2) Для хронического воспалительного процесса характерно: А) инфильтрация и отёк в зоне воспаления в виде припухлости (tumor); гиперемия кожи, слизистой оболочки над очагом воспаления (rubor); местное повышение температуры тканей (calor); при локализации воспалительного процесса в области дна полости рта, языка, мягкого нёба появляются нарушения функций глотания, дыхания, речи (funcio lease). Б) Длительность около 2 мес, может сопровождаться образованием свищей с отхождением костных секвестров.	1А 2Б	Хирургическая стоматология : учебник / В. В. Афанасьев [и др.] ; под общ. ред. В. В. Афанасьева. - 3-е изд., перераб. – М. : ГЭОТАР-Медиа, 2021. - 400 с. : ил. - 400 с. - ISBN 978-5-9704-6080-1. - Текст : электронный // ЭБС "Консультант студента" : [сайт]. - URL : https://prior.studentlibrary.ru/book/ISBN9785970460801.htm <u>1</u>

Задания открытого типа

Ситуационные задачи/кейсы

№	Содержание задания	Правильный ответ	Источник
6.	Родители пациента М., возрастом 15 лет, страдающего болезнью Дауна обратились в поликлинику по поводу санации полости рта их сыну. После осмотра, который сопровождался	В) общее обезболивание.	Хирургическая стоматология : учебник / В. В. Афанасьев [и др.] ; под общ. ред. В. В.

	значительными трудностями, удалось установить, что пациенту необходимо лечить множественный кариес зубов и удалить пять разрушенных зубов по поводу хронического периодонтита. Какой вид обезболивания Вы выберете для проведения санации полости рта у данного пациента? А) инфильтрационное обезболивание, Б) проводниковое обезболивание, В) общее обезболивание.		Афанасьева. - 3-е изд., перераб. – М. : ГЭОТАР-Медиа, 2021. - 400 с. : ил. - 400 с. - ISBN 978-5-9704-6080-1. - Текст : электронный // ЭБС "Консультант студента" : [сайт]. - URL : https://prior.studentlibrary.ru/book/ISBN9785970460801.html
7.	Родители пациента М., возрастом 15 лет, страдающего болезнью Дауна обратились в поликлинику по поводу санации полости рта их сыну. После осмотра, который сопровождался значительными трудностями, удалось установить, что пациенту необходимо лечить множественный кариес зубов и удалить пять разрушенных зубов по поводу хронического периодонтита. В каких условиях и кем должно проводиться данный вид обезболивания? А) в амбулаторно-поликлинических условиях врачом-стоматологом, Б) в условиях стационара анестезиологом-реаниматологом	Б) в условиях стационара анестезиологом-реаниматологом	Хирургическая стоматология : учебник / В. В. Афанасьев [и др.] ; под общ. ред. В. В. Афанасьева. - 3-е изд., перераб. – М. : ГЭОТАР-Медиа, 2021. - 400 с. : ил. - 400 с. - ISBN 978-5-9704-6080-1. - Текст : электронный // ЭБС "Консультант студента" : [сайт]. - URL : https://prior.studentlibrary.ru/book/ISBN9785970460801.html
8.	Пациент 37 лет, в анамнезе аллергия на анилиновые красители. Через 20 минут после местной анестезии лидокаином в стоматологическом кресле, почувствовал: интенсивный зуд всей поверхности кожи; затем на коже появились гиперемизированные участки сыпи, выступающие над ее поверхностью. При этом отмечалось: нарастающая слабость, головокружение и головная боль, тошнота, повышение температуры	В) острая крапивница	Хирургическая стоматология : учебник / В. В. Афанасьев [и др.] ; под общ. ред. В. В. Афанасьева. - 3-е изд., перераб. – М. : ГЭОТАР-Медиа, 2021. - 400 с. : ил. - 400 с. - ISBN 978-5-9704-6080-1. -

	тела – 37,5 °С, АД 100/60 мм.рт. ст., ЧСС 100 в мин., ЧД 20 экс. в мин. После проведенной неотложной терапии все явления исчезли. Назовите причину, которая могла вызвать данные симптомы? А) гипертонический криз Б) развивающийся обморок В) острая крапивница Г) острый отек Квинке		Текст : электронный // ЭБС "Консультант студента" : [сайт]. - URL : https://prior.studentlibrary.ru/book/ISBN9785970460801.html
9.	Пациент 37 лет, в анамнезе аллергия на анилиновые красители. Через 20 минут после местной анестезии лидокаином в стоматологическом кресле, почувствовал: интенсивный зуд всей поверхности кожи; затем на коже появились гиперемизированные участки сыпи, выступающие над ее поверхностью. При этом отмечалось: нарастающая слабость, головокружение и головная боль, тошнота, повышение температуры тела – 37,5 °С, АД 100/60 мм.рт. ст., ЧСС 100 в мин., ЧД 20 экс. в мин. После проведенной неотложной терапии все явления исчезли. Какие меры неотложной помощи следует предпринять? А) немедленное прекращение введения препарата вызвавшего реакцию Б) антигистаминные препараты В) антигистаминные препараты и глюкокортикоиды Г) антигистаминные препараты и сосудосуживающие средства Д) немедленное прекращение введения препарата вызвавшего реакцию, антигистаминные препараты, глюкокортикоиды и возможно сосудосуживающие средства.	Д) немедленное прекращение введения препарата вызвавшего реакцию, антигистаминные препараты, глюкокортикоиды и возможно сосудосуживающие средства.	Хирургическая стоматология : учебник / В. В. Афанасьев [и др.] ; под общ. ред. В. В. Афанасьева. - 3-е изд., перераб. – М. : ГЭОТАР-Медиа, 2021. - 400 с. : ил. - 400 с. - ISBN 978-5-9704-6080-1. - Текст : электронный // ЭБС "Консультант студента" : [сайт]. - URL : https://prior.studentlibrary.ru/book/ISBN9785970460801.html
10.	Пациент 37 лет, в анамнезе аллергия на анилиновые красители. Через 20 минут после местной анестезии лидокаином в стоматологическом кресле, почувствовал: интенсивный зуд всей поверхности кожи; затем на коже	Г) возможным развитием отека Квинке в области дыхательных путей и асфиксией.	Хирургическая стоматология : учебник / В. В. Афанасьев [и др.] ; под общ. ред. В. В. Афанасьева. - 3-е изд., перераб. – М. :

	появились гиперемизированные участки сыпи, выступающие над ее поверхностью. При этом отмечалось: нарастающая слабость, головокружение и головная боль, тошнота, повышение температуры тела – 37,5 °С, АД 100/60 мм.рт. ст., ЧСС 100 в мин., ЧД 20 экс. в мин. После проведенной неотложной терапии все явления исчезли. Чем, в наибольшей степени, опасно развитие подобного состояния? А) развитием коллапса, Б) развитием инсульта, В) развитием инфаркта миокарда, Г) возможным развитием отека Квинке в области дыхательных путей и асфиксией.		ГЭОТАР-Медиа, 2021. - 400 с. : ил. - 400 с. - ISBN 978-5-9704-6080-1. - Текст : электронный // ЭБС "Консультант студента" : [сайт]. - URL : https://prior.studentlibrary.ru/book/ISBN9785970460801.html
--	---	--	--

Вопросы с развёрнутым ответом

№	Содержание задания	Правильный ответ	Источник
6.	При удалении зубов придерживаются следующей последовательности	1) Наложение щипцов. 2) Продвижение щёчек щипцов. 3) Смыкание (фиксация) щипцов. 4) Вывихивание зуба (методом люксации или ротации). 5) Извлечение (тракция) зуба	Хирургическая стоматология : учебник / В. В. Афанасьев [и др.] ; под общ. ред. В. В. Афанасьева. - 3-е изд., перераб. – М. : ГЭОТАР-Медиа, 2021. - 400 с. : ил. - 400 с. - ISBN 978-5-9704-6080-1. - Текст : электронный // ЭБС "Консультант студента" : [сайт]. - URL : https://prior.studentlibrary.ru/book/ISBN9785970460801.html
7.	Дистопия - это	Неправильное положение зуба,	Хирургическая стоматология :

		возникающее в процессе его прорезывания	учебник / В. В. Афанасьев [и др.] ; под общ. ред. В. В. Афанасьева. - 3-е изд., перераб. – М. : ГЭОТАР-Медиа, 2021. - 400 с. : ил. - 400 с. - ISBN 978-5-9704-6080-1. - Текст : электронный // ЭБС "Консультант студента" : [сайт]. - URL : https://prior.studentlibrary.ru/book/ISBN9785970460801.html
8.	Полуретенция - это	Неполное прорезывание зуба	Хирургическая стоматология : учебник / В. В. Афанасьев [и др.] ; под общ. ред. В. В. Афанасьева. - 3-е изд., перераб. – М. : ГЭОТАР-Медиа, 2021. - 400 с. : ил. - 400 с. - ISBN 978-5-9704-6080-1. - Текст : электронный // ЭБС "Консультант студента" : [сайт]. - URL : https://prior.studentlibrary.ru/book/ISBN9785970460801.html
9.	Ретенция - это	Задержку прорезывания сформированного зуба	Хирургическая стоматология : учебник / В. В. Афанасьев [и др.]

			; под общ. ред. В. В. Афанасьева. - 3-е изд., перераб. – М. : ГЭОТАР-Медиа, 2021. - 400 с. : ил. - 400 с. - ISBN 978-5-9704-6080-1. - Текст : электронный // ЭБС "Консультант студента" : [сайт]. - URL : https://prior.studentlibrary.ru/book/ISBN9785970460801.html
10.	Острый перикоронит – это	Воспалительный процесс тканей десны и краевого периодонта в области третьего моляра при его затрудненном прорезывании	Хирургическая стоматология : учебник / В. В. Афанасьев [и др.] ; под общ. ред. В. В. Афанасьева. - 3-е изд., перераб. – М. : ГЭОТАР-Медиа, 2021. - 400 с. : ил. - 400 с. - ISBN 978-5-9704-6080-1. - Текст : электронный // ЭБС "Консультант студента" : [сайт]. - URL : https://prior.studentlibrary.ru/book/ISBN9785970460801.html

ПК-7 готовность к определению тактики ведения, ведению и лечению пациентов, нуждающихся в хирургической стоматологической помощи

Результаты освоения ОП (компетенции)	Результаты обучения по дисциплине
--------------------------------------	-----------------------------------

	ИД ПК-2 уметь
ПК-7 готовность к определению тактики ведения, ведению и лечению пациентов, нуждающихся в хирургической стоматологической помощи	общие закономерности патогенеза наиболее распространенных стоматологических заболеваний;

Задания закрытого типа

№	Содержание задания	Правильный ответ	Источник
Выберите один правильный ответ			
1.	Болезненность при глотании появляется у больных с флегмоной в области: а) височной, б) скуловой, в) щечной, г) околоушно-жевательной, д) окологлоточного пространства.	д) окологлоточного пространства.	Хирургическая стоматология : учебник / В. В. Афанасьев [и др.] ; под общ. ред. В. В. Афанасьева. - 3-е изд., перераб. – М. : ГЭОТАР-Медиа, 2021. - 400 с. : ил. - 400 с. - ISBN 978-5-9704-6080-1. - Текст : электронный // ЭБС "Консультант студента" : [сайт]. - URL : https://prior.studentlibrary.ru/book/ISBN9785970460801.html
2.	Выраженное затруднение при открывании рта появляется у больных с флегмоной в области: а) скуловой, б) поднижнечелюстной, в) подглазничной, г) щечной области, д) околоушно-жевательной.	д) околоушно-жевательной.	Хирургическая стоматология : учебник / В. В. Афанасьев [и др.] ; под общ. ред. В. В. Афанасьева. - 3-е

			изд., перераб. – М. : ГЭОТАР-Медиа, 2021. - 400 с. : ил. - 400 с. - ISBN 978-5-9704-6080-1. - Текст : электронный // ЭБС "Консультант студента" : [сайт]. - URL : https://prior.studentlibrary.ru/book/ISBN9785970460801.html
	Выберите несколько правильных ответов		
1.	При развитии пресинкопального состояния необходимо: а) придать больному горизонтальное положение с приподнятым ножным концом; б) обеспечить доступ свежего воздуха в помещение; в) поднести ватный тампон, смоченным нашатырным спиртом к носовым ходам;	а) придать больному горизонтальное положение с приподнятым ножным концом; б) обеспечить доступ свежего воздуха в помещение; в) поднести ватный тампон, смоченным нашатырным спиртом к носовым ходам;	Хирургическая стоматология : учебник / В. В. Афанасьев [и др.] ; под общ. ред. В. В. Афанасьева. - 3-е изд., перераб. – М. : ГЭОТАР-Медиа, 2021. - 400 с. : ил. - 400 с. - ISBN 978-5-9704-6080-1. - Текст : электронный // ЭБС "Консультант студента" : [сайт]. - URL : https://prior.studentlibrary.ru/book/ISBN9785970460801.html
2.	Приступая к сердечно-легочной реанимации необходимо: а) убедиться в отсутствии опасности для себя и пострадавшего; б) осторожно встряхнуть пострадавшего за плечи; в) громко обратиться к нему: «Вам нужна помощь?»; г) призвать на помощь «Помогите, человеку плохо!»	а) убедиться в отсутствии опасности для себя и пострадавшего; б) осторожно встряхнуть пострадавшего за плечи; в) громко обратиться к нему: «Вам нужна помощь?»;	Хирургическая стоматология : учебник / В. В. Афанасьев [и др.] ; под общ. ред. В. В. Афанасьева. - 3-е изд., перераб. – М. : ГЭОТАР-Медиа, 2021. - 400 с. : ил. -

		г) призвать на помощь «Помогите, человеку плохо!»	400 с. - ISBN 978-5-9704-6080-1. - Текст : электронный // ЭБС "Консультант студента" : [сайт]. - URL : https://prior.studentlibrary.ru/book/ISBN9785970460801.html
	Установите последовательность/Сопоставьте понятия		
1.	1) Для острых воспалительных процессов челюстно-лицевой области при поверхностной локализации воспаления характерны 2) Для хронического воспалительного процесса характерно: А) инфильтрация и отёк в зоне воспаления в виде припухлости (tumor); гиперемия кожи, слизистой оболочки над очагом воспаления (rubor); местное повышение температуры тканей (calor); при локализации воспалительного процесса в области дна полости рта, языка, мягкого нёба появляются нарушения функций глотания, дыхания, речи (funcio lease). Б) Длительность около 2 мес, может сопровождаться образованием свищей с отхождением костных секвестров.	1А 2Б	Хирургическая стоматология : учебник / В. В. Афанасьев [и др.] ; под общ. ред. В. В. Афанасьева. - 3-е изд., перераб. – М. : ГЭОТАР-Медиа, 2021. - 400 с. : ил. - 400 с. - ISBN 978-5-9704-6080-1. - Текст : электронный // ЭБС "Консультант студента" : [сайт]. - URL : https://prior.studentlibrary.ru/book/ISBN9785970460801.html

Задания открытого типа

Ситуационные задачи/кейсы

№	Содержание задания	Правильный ответ	Источник
1.	Больной, 46 лет, обратился с жалобами на умеренные ноющую боль в области верхней челюсти	Диагноз: абсцесс подвисочной ямки.	Хирургическая стоматология : учебник / В. В.

слева, иррадиирующую в левую затылочную область, висок. Также беспокоит боль при глотании и открывании рта. Температура тела повышена до 37,50С. Из анамнеза выявлено, что неделю назад заболел 27 зуб. Беспокоила постоянная ноющая боль, усиливающаяся при накусывании. Больной к врачу не обращался, самостоятельно применял теплые содовые полоскания. В течение четырех дней боль в зубе прошла, однако накануне обращения к врачу появилась боль при глотании и открывании рта. Обратился к ЛОР-врачу, после осмотра которого патологии ЛОР-органов не выявлено, направлен на консультацию к стоматологу. При осмотре: определяется единичный, увеличенный, болезненный лимфатический узел в поднижнечелюстной области слева. Незначительный отек мягких тканей над скуловой дугой слева. Открывание рта ограничено до 1,0 см между резцами, резко болезненное. При внутриротовом осмотре выявлено: коронка 27 зуба частично разрушена, перкуссия ее слабо болезненна, отмечается подвижность II степени. Переходная складка с вестибулярной стороны на уровне 26, 27, 28 зубов отечна, гиперемирована, сглажена. При надавливании тканей в проекции бугра верхней челюсти слева определяется резко болезненный воспалительный инфильтрат. При рентгенологическом исследовании 27 зуба отмечаются участки разрежения костной ткани в области корней и бифуркации с нечеткими контурами, глубокие костные карманы. Поставьте диагноз		Афанасьев [и др.] ; под общ. ред. В. В. Афанасьева. - 3-е изд., перераб. – М. : ГЭОТАР-Медиа, 2021. - 400 с. : ил. - 400 с. - ISBN 978-5-9704-6080-1. - Текст : электронный // ЭБС "Консультант студента" : [сайт]. - URL : https://prior.studentlibrary.ru/book/ISBN9785970460801.html
--	--	---

2.	Больной, 46 лет, обратился с жалобами на умеренные ноющую боль в области верхней челюсти слева, иррадиирующую в левую затылочную область, висок. Также беспокоит боль при глотании и открывании рта. Температура тела повышена до 37,50С. Из анамнеза выявлено, что неделю назад заболел 27 зуб. Беспокоила постоянная ноющая боль, усиливающаяся при накусывании. Больной к врачу не обращался, самостоятельно применял теплые содовые полоскания. В течение четырех дней боль в зубе прошла, однако накануне обращения к врачу появилась боль при глотании и открывании рта. Обратился к ЛОР-врачу, после осмотра которого патологии ЛОР-органов не выявлено, направлен на консультацию к стоматологу. При осмотре: определяется единичный, увеличенный, болезненный лимфатический узел в поднижнечелюстной области слева. Незначительный отек мягких тканей над скуловой дугой слева. Открывание рта ограничено до 1,0 см между резцами, резко болезненное. При внутриротовом осмотре выявлено: коронка 27 зуба частично разрушена, перкуссия ее слабо болезненна, отмечается подвижность II степени. Переходная складка с вестибулярной стороны на уровне 26, 27, 28 зубов отечна, гиперемирована, сглажена. При надавливании тканей в проекции бугра верхней челюсти слева определяется резко болезненный воспалительный инфильтрат. При рентгенологическом исследовании 27 зуба отмечаются участки разрежения костной ткани в области корней и бифуркации с нечеткими контурами, глубокие костные карманы. Составьте план лечения.	План лечения: удаление 27 зуба, вскрытие абсцесса, проведение антибактериального и противовоспалительного лечения	Хирургическая стоматология : учебник / В. В. Афанасьев [и др.] ; под общ. ред. В. В. Афанасьева. - 3-е изд., перераб. – М. : ГЭОТАР-Медиа, 2021. - 400 с. : ил. - 400 с. - ISBN 978-5-9704-6080-1. - Текст : электронный // ЭБС "Консультант студента" : [сайт]. - URL : https://prior.studentlibrary.ru/book/ISBN9785970460801.html
3.	Больной, 46 лет, обратился с жалобами на умеренные ноющую	Под местной инфильтрационной или	Хирургическая стоматология :

боль в области верхней челюсти слева, иррадиирующую в левую затылочную область, висок. Также беспокоит боль при глотании и открывании рта. Температура тела повышена до 37,50С. Из анамнеза выявлено, что неделю назад заболел 27 зуб. Беспокоила постоянная ноющая боль, усиливающаяся при накусывании. Больной к врачу не обращался, самостоятельно применял теплые содовые полоскания. В течение четырех дней боль в зубе прошла, однако накануне обращения к врачу появилась боль при глотании и открывании рта. Обратился к ЛОР-врачу, после осмотра которого патологии ЛОР-органов не выявлено, направлен на консультацию к стоматологу. При осмотре: определяется единичный, увеличенный, болезненный лимфатический узел в поднижнечелюстной области слева. Незначительный отек мягких тканей над скуловой дугой слева. Открывание рта ограничено до 1,0 см между резцами, резко болезненное. При внутриротовом осмотре выявлено: коронка 27 зуба частично разрушена, перкуссия ее слабо болезненна, отмечается подвижность II степени. Переходная складка с вестибулярной стороны на уровне 26, 27, 28 зубов отечна, гиперемирована, сглажена. При надавливании тканей в проекции бугра верхней челюсти слева определяется резко болезненный воспалительный инфильтрат. При рентгенологическом исследовании 27 зуба отмечаются участки разрежения костной ткани в области корней и бифуркации с нечеткими контурами, глубокие костные карманы.	туберальной анестезией с премедикацией производится разрез слизистой оболочки переходной складки с вестибулярной стороны на уровне 25, 26, 27, 28 зубов. Затем тупым путем, используя изогнутый по плоскости кровоостанавливающий зажим (типа Бильрот), очень осторожно, чтобы не вызвать кровотечения из крыловидного венозного сплетения нужно проникнуть в подвисочную ямку. Для этого, ориентируясь на бугор верхней челюсти, инструмент проводится кзади, кверху и кнутри. После вскрытия абсцесса, в рану вводится резиновый выпускник. Местно: больному назначаются теплые ротовые ванночки с гипертоническими растворами. Дренажи в последующем не меняются, а лишь подтягиваются до момента прекращения кровотечения.	учебник / В. В. Афанасьев [и др.] ; под общ. ред. В. В. Афанасьева. - 3-е изд., перераб. – М. : ГЭОТАР-Медиа, 2021. - 400 с. : ил. - 400 с. - ISBN 978-5-9704-6080-1. - Текст : электронный // ЭБС "Консультант студента" : [сайт]. - URL : https://prior.studentlibrary.ru/book/ISBN9785970460801.html
---	---	--

	Опишите методику оперативного вмешательства.		
4.	Больной, 46 лет, обратился с жалобами на умеренные ноющую боль в области верхней челюсти слева, иррадиирующую в левую затылочную область, висок. Также беспокоит боль при глотании и открывании рта. Температура тела повышена до 37,50С. Из анамнеза выявлено, что неделю назад заболел 27 зуб. Беспокоила постоянная ноющая боль, усиливающаяся при накусывании. Больной к врачу не обращался, самостоятельно применял теплые содовые полоскания. В течение четырех дней боль в зубе прошла, однако накануне обращения к врачу появилась боль при глотании и открывании рта. Обратился к ЛОР-врачу, после осмотра которого патологии ЛОР-органов не выявлено, направлен на консультацию к стоматологу. При осмотре: определяется единичный, увеличенный, болезненный лимфатический узел в поднижнечелюстной области слева. Незначительный отек мягких тканей над скуловой дугой слева. Открывание рта ограничено до 1,0 см между резцами, резко болезненное. При внутриротовом осмотре выявлено: коронка 27 зуба частично разрушена, перкуссия ее слабо болезненна, отмечается подвижность II степени. Переходная складка с вестибулярной стороны на уровне 26, 27, 28 зубов отечна, гиперемирована, сглажена. При надавливании тканей в проекции бугра верхней челюсти слева определяется резко болезненный воспалительный инфильтрат. При рентгенологическом исследовании 27 зуба отмечаются участки разрежения	Ограничение открывания рта и болезненность при глотании связаны с тем, что воспалительный процесс локализуется в области медиальной и латеральной крыловидных мышц, принимающих участие в движениях нижней челюсти, а также в области верхних отделов боковой стенки глотки.	Хирургическая стоматология : учебник / В. В. Афанасьев [и др.] ; под общ. ред. В. В. Афанасьева. - 3-е изд., перераб. – М. : ГЭОТАР-Медиа, 2021. - 400 с. : ил. - 400 с. - ISBN 978-5-9704-6080-1. - Текст : электронный // ЭБС "Консультант студента" : [сайт]. - URL : https://prior.studentlibrary.ru/book/ISBN9785970460801.html

	костной ткани в области корней и бифуркации с нечеткими контурами, глубокие костные карманы. <i>Укажите, с чем связаны такие клинические симптомы, как ограничение открывания рта и болезненность при глотании</i>		
--	---	--	--

Вопросы с развёрнутым ответом

№	Содержание задания	Правильный ответ	Источник
1.	Основным методом лечения больного с врожденным свищем шеи является его:	иссечение	Хирургическая стоматология : учебник / В. В. Афанасьев [и др.] ; под общ. ред. В. В. Афанасьева. - 3-е изд., перераб. – М. : ГЭОТАР-Медиа, 2021. - 400 с. : ил. - 400 с. - ISBN 978-5-9704-6080-1. - Текст : электронный // ЭБС "Консультант студента" : [сайт]. - URL : https://prior.studentlibrary.ru/book/ISBN9785970460801.html
2.	Пунктат врожденной кисты шеи вне воспаления имеет вид:	прозрачной опалесцирующей жидкости.	Хирургическая стоматология : учебник / В. В. Афанасьев [и др.] ; под общ. ред. В. В. Афанасьева. - 3-е изд., перераб. – М. : ГЭОТАР-Медиа, 2021. - 400 с. : ил. - 400 с. - ISBN 978-5-9704-6080-1. - Текст :

			электронный // ЭБС "Консультант студента" : [сайт]. - URL : https://prior.studentlibrary.ru/book/ISBN9785970460801.html
3.	При перфорации дна верхнечелюстной пазухи после удаления зуба и наличии в ней воспалительных явлений необходимо:	промыть пазуху антисептиком, провести тугую тампонаду устья лунки после образования в ней сгустка крови	Хирургическая стоматология : учебник / В. В. Афанасьев [и др.] ; под общ. ред. В. В. Афанасьева. - 3-е изд., перераб. – М. : ГЭОТАР-Медиа, 2021. - 400 с. : ил. - 400 с. - ISBN 978-5-9704-6080-1. - Текст : электронный // ЭБС "Консультант студента" : [сайт]. - URL : https://prior.studentlibrary.ru/book/ISBN9785970460801.html
4.	Лечение больных хроническим одонтогенным остеомиелитом челюсти при сформировавшемся секвестре заключается в:	секвестрэктомии	Хирургическая стоматология : учебник / В. В. Афанасьев [и др.] ; под общ. ред. В. В. Афанасьева. - 3-е изд., перераб. – М. : ГЭОТАР-Медиа, 2021. - 400 с. : ил. - 400 с. - ISBN 978-5-9704-6080-1. - Текст : электронный // ЭБС

			"Консультант студента" : [сайт]. - URL : https://prior.studentlibrary.ru/book/ISBN9785970460801.html
5.	Местными признаками острого одонтогенного остеомиелита нижней челюсти являются:	муфтообразный, без четких границ воспалительный инфильтрат, положительный симптом Венсана, подвижность зубов	Хирургическая стоматология : учебник / В. В. Афанасьев [и др.] ; под общ. ред. В. В. Афанасьева. - 3-е изд., перераб. – М. : ГЭОТАР-Медиа, 2021. - 400 с. : ил. - 400 с. - ISBN 978-5-9704-6080-1. - Текст : электронный // ЭБС "Консультант студента" : [сайт]. - URL : https://prior.studentlibrary.ru/book/ISBN9785970460801.html

ПК-7 готовность к определению тактики ведения, ведению и лечению пациентов, нуждающихся в хирургической стоматологической помощи

Результаты освоения ОП (компетенции)	Результаты обучения по дисциплине
	Знать
ПК-7 готовность к определению тактики ведения, ведению и лечению пациентов, нуждающихся в хирургической стоматологической помощи	этиологию, патогенез, ведущие клинические проявления, методы диагностики, лабораторные показатели и исходы основных заболеваний ЧЛО.

Задания закрытого типа

№	Содержание задания	Правильный ответ	Источник
Выберите один правильный ответ			
1.	ОЧАГИ ГНОЙНОЙ ИНФИЛЬТРАЦИИ И ГНОЙНОЕ РАСПЛАВЛЕНИЕ КОСТНОГО МОЗГА НАБЛЮДАЮТСЯ ПРИ ОСТЕОМИЕЛИТЕ: А) в острой стадий Б) в подострой стадии В) хроническом с преобладанием деструктивных процессов Г) хроническом с преобладанием продуктивных, гиперпластических процессов	А) в острой стадий	Хирургическая стоматология : учебник / В. В. Афанасьев [и др.] ; под общ. ред. В. В. Афанасьева. - 3-е изд., перераб. – М. : ГЭОТАР-Медиа, 2021. - 400 с. : ил. - 400 с. - ISBN 978-5-9704-6080-1. - Текст : электронный // ЭБС "Консультант студента" : [сайт]. - URL : https://prior.studentlibrary.ru/book/ISBN9785970460801.html
2.	ДИАГНОЗ АРТРИТА ВНЧС СТАВЯТ НА ОСНОВАНИИ А) данных клинического анализа крови Б) ЭОД В) кожных проб Г) клинико-рентгенологического исследования Д) данных синциаграфии	Г) клинико-рентгенологического исследования	Хирургическая стоматология : учебник / В. В. Афанасьев [и др.] ; под общ. ред. В. В. Афанасьева. - 3-е изд., перераб. – М. : ГЭОТАР-Медиа, 2021. - 400 с. : ил. - 400 с. - ISBN 978-5-9704-6080-1. - Текст : электронный // ЭБС "Консультант студента" : [сайт]. - URL : https://prior.studentlibrary.ru/book/ISBN9785970460801.html

			9785970460801.htm 1
	Выберите несколько правильных ответов		
1.	Что может привести к парестезии нижней губы после имплантации на нижней челюсти? А) Травма нижнего луночкового нерва при формировании ложа для имплантата. Б) Сдавление нервного ствола установленным имплантатом. В) Инъекционной травмой нервного ствола. Г) Травмой подбородочного нерва крючком при работе ассистента.	А) Травма нижнего луночкового нерва при формировании ложа для имплантата. Б) Сдавление нервного ствола установленным имплантатом. В) Инъекционной травмой нервного ствола. Г) Травмой подбородочного нерва крючком при работе ассистента.	Хирургическая стоматология : учебник / В. В. Афанасьев [и др.] ; под общ. ред. В. В. Афанасьева. - 3-е изд., перераб. – М. : ГЭОТАР-Медиа, 2021. - 400 с. : ил. - 400 с. - ISBN 978-5-9704-6080-1. - Текст : электронный // ЭБС "Консультант студента" : [сайт]. - URL : https://prior.studentlibrary.ru/book/ISBN/9785970460801.htm 1
	Установите последовательность/Сопоставьте понятия		
1.	1) Аллогенный материал это – 2) Ксеногенный материал это - А) Материал животного происхождения Б) Специально обработанная трупная кость	1Б 2А	Хирургическая стоматология : учебник / В. В. Афанасьев [и др.] ; под общ. ред. В. В. Афанасьева. - 3-е изд., перераб. – М. : ГЭОТАР-Медиа, 2021. - 400 с. : ил. - 400 с. - ISBN 978-5-9704-6080-1. - Текст : электронный // ЭБС "Консультант студента" : [сайт]. - URL : https://prior.studentlibrary.ru/book/ISBN/9785970460801.htm 1

Задания открытого типа

Ситуационные задачи/кейсы

№	Содержание задания	Правильный ответ	Источник
---	--------------------	------------------	----------

	Больной, 42 года обратился с жалобами на боли в области верхней челюсти справа, обильные гнойные выделения из правого носового хода, тяжесть в правой половине лица и усиление боли при наклоне головы вниз. Так же отмечает общее недомогание, слабость, повышение температуры тела до 38⁰С. Из анамнеза: 4 дня назад появились боли в области 1.6. Несколько лет назад зуб был лечен по поводу осложненного кариеса. Интенсивность болей постепенно нарастала. 2 дня назад появилась припухлость правой щеки, гноетечение из соответствующего носового хода.  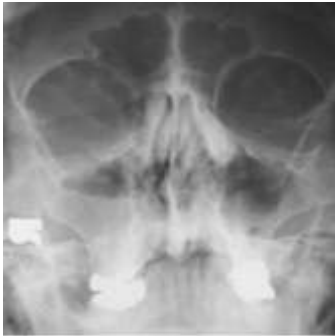 Объективно: конфигурация лица изменена за счет припухлости правой щеки. Кожа в цвете не изменена, хорошо собирается в складку. При пальпации инфильтрат не определяется. Пальпация передней стенки верхнечелюстного синуса справа болезненная. При передней риноскопии в правом носовом ходе определяются гнойные корочки. Открытие рта в полном объеме, незначительно болезненное. В полости рта: 16 – под искусственной коронкой, перкуссия болезненная, слизистая оболочка по переходной складке в области 15, 16, 17 отечна, гиперемирована, пальпация болезненная. На рентгенограмме 16: зуб ранее лечен по поводу осложненного кариеса, в периапикальных тканях разряжение костной ткани с	Острый одонтогенный верхнечелюстной синусит	Хирургическая стоматология : учебник / В. В. Афанасьев [и др.] ; под общ. ред. В. В. Афанасьева. - 3-е изд., перераб. – М. : ГЭОТАР-Медиа, 2021. - 400 с. : ил. - 400 с. - ISBN 978-5-9704-6080-1. - Текст : электронный // ЭБС "Консультант студента" : [сайт]. - URL : https://prior.studentlibrary.ru/book/ISBN9785970460801.html
--	--	--	---

	нечеткими контурами. Поставьте предварительный диагноз.		
2	Больной, 42 года обратился с жалобами на боли в области верхней челюсти справа, обильные гнойные выделения из правого носового хода, тяжесть в правой половине лица и усиление боли при наклоне головы вниз. Так же отмечает общее недомогание, слабость, повышение температуры тела до 38⁰С. Из анамнеза: 4 дня назад появились боли в области 1.6. Несколько лет назад зуб был лечен по поводу осложненного кариеса. Интенсивность болей постепенно нарастала. 2 дня назад появилась припухлость правой щеки, гноетечение из соответствующего носового хода.  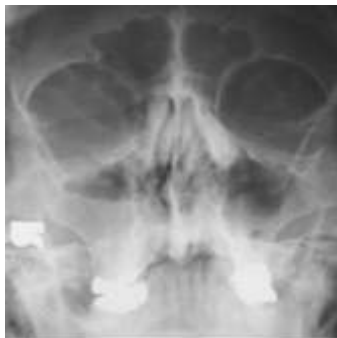 Объективно: конфигурация лица изменена за счет припухлости правой щеки. Кожа в цвете не изменена, хорошо собирается в складку. При пальпации инфильтрат не определяется. Пальпация передней стенки верхнечелюстного синуса справа болезненная. При передней риноскопии в правом носовом ходе определяются гнойные корочки. Открытие рта в полном объеме, незначительно болезненное. В полости рта: 16 – под искусственной коронкой, перкуссия болезненная, слизистая оболочка по переходной складке в области 15, 16, 17 отечна, гиперемирована, пальпация болезненная. На рентгенограмме 16: зуб	Воспалительный процесс одонтогенного генеза.	Хирургическая стоматология : учебник / В. В. Афанасьев [и др.] ; под общ. ред. В. В. Афанасьева. - 3-е изд., перераб. – М. : ГЭОТАР-Медиа, 2021. - 400 с. : ил. - 400 с. - ISBN 978-5-9704-6080-1. - Текст : электронный // ЭБС "Консультант студента" : [сайт]. - URL : https://prior.studentlibrary.ru/book/ISBN9785970460801.html

	ранее лечен по поводу осложненного кариеса, в периапикальных тканях разряжение костной ткани с нечеткими контурами. Назовите этиологию и патогенез данного заболевания.		
3	Больной, 42 года обратился с жалобами на боли в области верхней челюсти справа, обильные гнойные выделения из правого носового хода, тяжесть в правой половине лица и усиление боли при наклоне головы вниз. Так же отмечает общее недомогание, слабость, повышение температуры тела до 38⁰С. Из анамнеза: 4 дня назад появились боли в области 1.6. Несколько лет назад зуб был лечен по поводу осложненного кариеса. Интенсивность болей постепенно нарастала. 2 дня назад появилась припухлость правой щеки, гноетечение из соответствующего носового хода.  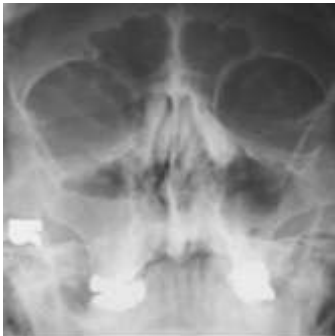 Объективно: конфигурация лица изменена за счет припухлости правой щеки. Кожа в цвете не изменена, хорошо собирается в складку. При пальпации инфильтрат не определяется. Пальпация передней стенки верхнечелюстного синуса справа болезненная. При передней риноскопии в правом носовом ходе определяются гнойные корочки. Открытие рта в полном объеме, незначительно болезненное. В полости рта: 16 – под искусственной коронкой, перкуссия болезненная, слизистая оболочка по переходной складке в области 15, 16,	Пневматическая, склеротическая	Хирургическая стоматология : учебник / В. В. Афанасьев [и др.] ; под общ. ред. В. В. Афанасьева. - 3-е изд., перераб. – М. : ГЭОТАР-Медиа, 2021. - 400 с. : ил. - 400 с. - ISBN 978-5-9704-6080-1. - Текст : электронный // ЭБС "Консультант студента" : [сайт]. - URL : https://prior.studentlibrary.ru/book/ISBN9785970460801.html

	17 отечна, гиперемирована, пальпация болезненная. На рентгенограмме 16: зуб ранее лечен по поводу осложненного кариеса, в периапикальных тканях разряжение костной ткани с нечеткими контурами. Назовите типы строения верхнечелюстного синуса.		
4	Больной, 42 года обратился с жалобами на боли в области верхней челюсти справа, обильные гнойные выделения из правого носового хода, тяжесть в правой половине лица и усиление боли при наклоне головы вниз. Так же отмечает общее недомогание, слабость, повышение температуры тела до 38⁰С. Из анамнеза: 4 дня назад появились боли в области 1.6. Несколько лет назад зуб был лечен по поводу осложненного кариеса. Интенсивность болей постепенно нарастала. 2 дня назад появилась припухлость правой щеки, гноетечение из соответствующего носового хода.  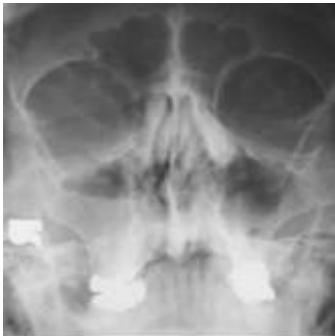 Объективно: конфигурация лица изменена за счет припухлости правой щеки. Кожа в цвете не изменена, хорошо собирается в складку. При пальпации инфильтрат не определяется. Пальпация передней стенки верхнечелюстного синуса справа болезненная. При передней риноскопии в правом носовом ходе определяются гнойные корочки. Открывание рта в полном объеме, незначительно болезненное. В полости рта: 16 – под	На рентгенограмме в носо-подбородочной проекции уровень стояния жидкости в полости	Хирургическая стоматология : учебник / В. В. Афанасьев [и др.] ; под общ. ред. В. В. Афанасьева. - 3-е изд., перераб. – М. : ГЭОТАР-Медиа, 2021. - 400 с. : ил. - 400 с. - ISBN 978-5-9704-6080-1. - Текст : электронный // ЭБС "Консультант студента" : [сайт]. - URL : https://prior.studentlibrary.ru/book/ISBN9785970460801.html

	искусственной коронкой, перкуссия болезненная, слизистая оболочка по переходной складке в области 15, 16, 17 отечна, гиперемирована, пальпация болезненная. На рентгенограмме 16: зуб ранее лечен по поводу осложненного кариеса, в периапикальных тканях разряжение костной ткани с нечеткими контурами. Опишите рентгенограмму.		
5	Больной, 42 года обратился с жалобами на боли в области верхней челюсти справа, обильные гнойные выделения из правого носового хода, тяжесть в правой половине лица и усиление боли при наклоне головы вниз. Так же отмечает общее недомогание, слабость, повышение температуры тела до 38⁰С. Из анамнеза: 4 дня назад появились боли в области 1.6. Несколько лет назад зуб был лечен по поводу осложненного кариеса. Интенсивность болей постепенно нарастала. 2 дня назад появилась припухлость правой щеки, гноетечение из соответствующего носового хода.  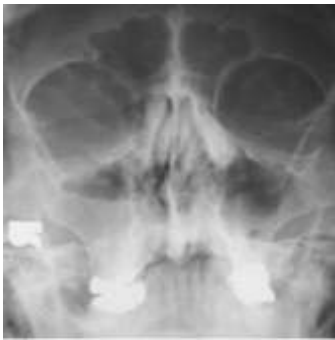 Объективно: конфигурация лица изменена за счет припухлости правой щеки. Кожа в цвете не изменена, хорошо собирается в складку. При пальпации инфильтрат не определяется. Пальпация передней стенки верхнечелюстного синуса справа болезненная. При передней риноскопии в правом носовом ходе определяются гнойные корочки. Открытие рта в полном	Удаление причинного зуба. Консервативное лечение верхнечелюстного синусита	Хирургическая стоматология : учебник / В. В. Афанасьев [и др.] ; под общ. ред. В. В. Афанасьева. - 3-е изд., перераб. – М. : ГЭОТАР-Медиа, 2021. - 400 с. : ил. - 400 с. - ISBN 978-5-9704-6080-1. - Текст : электронный // ЭБС "Консультант студента" : [сайт]. - URL : https://prior.studentlibrary.ru/book/ISBN9785970460801.html

	объеме, незначительно болезненное. В полости рта: 16 – под искусственной коронкой, перкуссия болезненная, слизистая оболочка по переходной складке в области 15, 16, 17 отечна, гиперемирована, пальпация болезненная. На рентгенограмме 16: зуб ранее лечен по поводу осложненного кариеса, в периапикальных тканях разряжение костной ткани с нечеткими контурами. План лечения больного		
--	--	--	--

Вопросы с развёрнутым ответом

№	Содержание задания	Правильный ответ	Источник
	Шины, которые применяют при лечении переломов челюстей называются	гнутые из алюминиевой проволоки; стандартные шины назубные ленточные;	Хирургическая стоматология : учебник / В. В. Афанасьев [и др.] ; под общ. ред. В. В. Афанасьева. - 3-е изд., перераб. – М. : ГЭОТАР-Медиа, 2021. - 400 с. : ил. - 400 с. - ISBN 978-5-9704-6080-1. - Текст : электронный // ЭБС "Консультант студента" : [сайт]. - URL : https://prior.studentlibrary.ru/book/ISBN9785970460801.html
	Что необходимо сделать врачу в отношении зубов вклиненных в щель перелома, когда они препятствуют направлению отломков:	Провести операцию удаления зуба из линии перелома	Хирургическая стоматология : учебник / В. В. Афанасьев [и др.] ; под общ. ред. В. В. Афанасьева. - 3-е изд., перераб. – М. : ГЭОТАР-

			Медиа, 2021. - 400 с. : ил. - 400 с. - ISBN 978-5-9704-6080-1. - Текст : электронный // ЭБС "Консультант студента" : [сайт]. - URL : https://prior.studentlibrary.ru/book/ISBN9785970460801.html
	Под знанием ранних симптомов онкологических заболеваний понимают	Онкологическую настороженность врача	Хирургическая стоматология : учебник / В. В. Афанасьев [и др.] ; под общ. ред. В. В. Афанасьева. - 3-е изд., перераб. – М. : ГЭОТАР-Медиа, 2021. - 400 с. : ил. - 400 с. - ISBN 978-5-9704-6080-1. - Текст : электронный // ЭБС "Консультант студента" : [сайт]. - URL : https://prior.studentlibrary.ru/book/ISBN9785970460801.html
	Не полное удаление оболочки кисты челюстей может привести к	рецидиву	Хирургическая стоматология : учебник / В. В. Афанасьев [и др.] ; под общ. ред. В. В. Афанасьева. - 3-е изд., перераб. – М. : ГЭОТАР-Медиа, 2021. - 400 с. : ил. - 400 с. -

			ISBN 978-5-9704-6080-1. - Текст : электронный // ЭБС "Консультант студента" : [сайт]. - URL : https://prior.studentlibrary.ru/book/ISBN9785970460801.html
	Актиномикоз относится к	специфическим воспалительным заболеваниями	Хирургическая стоматология : учебник / В. В. Афанасьев [и др.] ; под общ. ред. В. В. Афанасьева. - 3-е изд., перераб. – М. : ГЭОТАР-Медиа, 2021. - 400 с. : ил. - 400 с. - ISBN 978-5-9704-6080-1. - Текст : электронный // ЭБС "Консультант студента" : [сайт]. - URL : https://prior.studentlibrary.ru/book/ISBN9785970460801.html

ПК-7 готовность к определению тактики ведения, ведению и лечению пациентов, нуждающихся в хирургической стоматологической помощи

Результаты освоения ОП (компетенции)	Результаты обучения по дисциплине
	ИД ПК – 3 трудовые действия (навыки)

ПК-7 готовность к определению тактики ведения, ведению и лечению пациентов, нуждающихся в хирургической стоматологической помощи	обосновать необходимость применения лекарственных препаратов при лечении гнойно-воспалительных заболеваний ЧЛЮ и развития возможных осложнений
--	--

Задания закрытого типа

№	Содержание задания	Правильный ответ	Источник
Выберите один правильный ответ			
1.	Основным методом лечения сарком челюстно-лицевой области является А) химиотерапия Б) хирургический В) лучевая терапия	Б) хирургический	Хирургическая стоматология : учебник / под ред. Тарасенко С. В. – М. : ГЭОТАР-Медиа, 2021. - 672 с. - ISBN 978-5-9704-6211-9. - Текст : электронный // ЭБС "Консультант студента" : [сайт]. - URL: https://www.studentlibrary.ru/book/ISBN9785970462119.html
2.	Основным методом лечения фибром является: А) химиотерапия Б) лучевая терапия В) комбинированное лечение Г) иссечение в пределах здоровых тканей	Г) иссечение в пределах здоровых тканей	Хирургическая стоматология : учебник / под ред. Тарасенко С. В. – М. : ГЭОТАР-Медиа, 2021. - 672 с. - ISBN 978-5-9704-6211-9. - Текст : электронный // ЭБС "Консультант студента" : [сайт]. - URL: https://www.studentlibrary.ru/book/ISBN9785970462119.html

Выберите несколько правильных ответов		
1.	К зубосохраняющим операциям относятся: А) резекция верхушки корня Б) Ампутация корня В) Операция удаления зуба Г) гемисекция	А) резекция верхушки корня Б) Ампутация корня Г) Гемисекция Хирургическая стоматология : учебник / под ред. Тарасенко С. В. – М. : ГЭОТАР-Медиа, 2021. - 672 с. - ISBN 978-5-9704-6211-9. - Текст : электронный // ЭБС "Консультант студента" : [сайт]. - URL: https://www.studentlibrary.ru/book/ISBN9785970462119.html
2.	К хирургическим методам лечения хронических деструктивных форм периодонтита относится: А) резекция верхушки корня Б) Ампутация корня В) Операция удаления зуба Г) Гемисекция Д) Эндодонтическое лечение	А) резекция верхушки корня Б) Ампутация корня В) Операция удаления зуба Г) Гемисекция Хирургическая стоматология : учебник / под ред. Тарасенко С. В. – М. : ГЭОТАР-Медиа, 2021. - 672 с. - ISBN 978-5-9704-6211-9. - Текст : электронный // ЭБС "Консультант студента" : [сайт]. - URL: https://www.studentlibrary.ru/book/ISBN9785970462119.html
Установите последовательность/Сопоставьте понятия		
1.	А) Возбудители актиномикоза Б) Возбудитель туберкулеза	3) <i>A. naeslundii</i>, <i>A. viscosus</i>, <i>A. israelii</i>, <i>A. odontolyticus</i> 4) <i>Mycobacterium tuberculosis</i> Хирургическая стоматология : учебник / под ред. Тарасенко С. В. – М. : ГЭОТАР-Медиа, 2021. - 672 с. - ISBN 978-5-9704-6211-9. - Текст : электронный //

			ЭБС "Консультант студента" : [сайт]. - URL: https://www.studentlibrary.ru/book/ISBN9785970462119.html
--	--	--	---

Задания открытого типа

Ситуационные задачи/кейсы

№	Содержание задания	Правильный ответ	Источник
6.	Женщина 70 лет впервые обратилась к врачу-стоматологу с жалобами на незаживающую «болячку» в подглазничной области справа. Появилась она около 2 месяцев назад, связывает с укусом насекомого, сама лечила чистотелом, внутренним салом, однако болячка меняла форму и увеличивалась в размере. При внешнем осмотре обращает на себя внимание возвышающееся опухолевидное образование в подглазничной области справа блюдцеподобно-неправильной формы, в центре изъязвленное с корочками, 1,0×1,5 см, цвет насыщеннее цвета окружающей кожи. При пальпации новообразование безболезненное, плотное в основании, ограниченно подвижное. Регионарные лимфатические узлы не пальпируются. Рот открывает в полном объеме, 4,5 см. Слизистая оболочка рта розовая, влажная, без патологических элементов. Прикус ортогнатический. Зубные ряды полные благодаря несъёмным ортопедическим конструкциям. Поставьте предварительный диагноз.	Базалиома кожи подглазничной области справа	Хирургическая стоматология : учебник / под ред. Тарасенко С. В. – М. : ГЭОТАР-Медиа, 2021. - 672 с. - ISBN 978-5-9704-6211-9. - Текст : электронный // ЭБС "Консультант студента" : [сайт]. - URL: https://www.studentlibrary.ru/book/ISBN9785970462119.html
7.	Женщина 70 лет впервые обратилась к врачу-стоматологу с жалобами на незаживающую «болячку» в подглазничной области справа. Появилась она около 2	Направить к врачу-онкологу для проведения цитологического исследования соскоба с	Хирургическая стоматология : учебник / под ред. Тарасенко С. В. –

	месяцев назад, связывает с укусом насекомого, сама лечила чистотелом, внутренним салом, однако болячка меняла форму и увеличивалась в размере. При внешнем осмотре обращает на себя внимание возвышающееся опухолевидное образование в подглазничной области справа блюдцеподобно-неправильной формы, в центре изъязвленное с корочками, 1,0×1,5 см, цвет насыщеннее цвета окружающей кожи. При пальпации новообразование безболезненное, плотное в основании, ограниченно подвижное. Регионарные лимфатические узлы не пальпируются. Рот открывает в полном объеме, 4,5 см. Слизистая оболочка рта розовая, влажная, без патологических элементов. Прикус ортогнатический. Зубные ряды полные благодаря несъемным ортопедическим конструкциям. Какова тактика врача-стоматолога при установлении вышеназванного диагноза?	новообразования с целью верификации диагноза.	М. : ГЭОТАР-Медиа, 2021. - 672 с. - ISBN 978-5-9704-6211-9. - Текст : электронный // ЭБС "Консультант студента" : [сайт]. - URL: https://www.studentlibrary.ru/book/ISBN9785970462119.htm
8.	Женщина 70 лет впервые обратилась к врачу-стоматологу с жалобами на незаживающую «болячку» в подглазничной области справа. Появилась она около 2 месяцев назад, связывает с укусом насекомого, сама лечила чистотелом, внутренним салом, однако болячка меняла форму и увеличивалась в размере. При внешнем осмотре обращает на себя внимание возвышающееся опухолевидное образование в подглазничной области справа блюдцеподобно-неправильной формы, в центре изъязвленное с корочками, 1,0×1,5 см, цвет насыщеннее цвета окружающей кожи. При пальпации новообразование безболезненное, плотное в основании, ограниченно подвижное. Регионарные лимфатические узлы не	Хирургический метод – иссечение новообразования в пределах здоровых тканей с пластикой местными тканями под местным обезболиванием в условиях операционной стоматологической поликлиники. Операционный материал направляется в онкологическое учреждение на патогистологическое исследование (ПГИ – эксцизионная биопсия). 2. По результатам цитологического исследования (базалиома) – лучевое лечение:	Хирургическая стоматология : учебник / под ред. Тарасенко С. В. – М. : ГЭОТАР-Медиа, 2021. - 672 с. - ISBN 978-5-9704-6211-9. - Текст : электронный // ЭБС "Консультант студента" : [сайт]. - URL: https://www.studentlibrary.ru/book/ISBN9785970462119.htm

	пальпируются. Рот открывает в полном объеме, 4,5 см. Слизистая оболочка рта розовая, влажная, без патологических элементов. Прикус ортогнатический. Зубные ряды полные благодаря несъемным ортопедическим конструкциям. <i>Предложите варианты лечения предполагаемой нозологии.</i>	близкофокусная рентгенотерапия, которая назначается врачом-радиологом онкологического учреждения.	
9.	Женщина 70 лет впервые обратилась к врачу-стоматологу с жалобами на незаживающую «болячку» в подглазничной области справа. Появилась она около 2 месяцев назад, связывает с укусом насекомого, сама лечила чистотелом, внутренним салом, однако болячка меняла форму и увеличивалась в размере. При внешнем осмотре обращает на себя внимание возвышающееся опухолевидное образование в подглазничной области справа блюдцеподобно-неправильной формы, в центре изъязвленное с корочками, 1,0×1,5 см, цвет насыщеннее цвета окружающей кожи. При пальпации новообразование безболезненное, плотное в основании, ограниченно подвижное. Регионарные лимфатические узлы не пальпируются. Рот открывает в полном объеме, 4,5 см. Слизистая оболочка рта розовая, влажная, без патологических элементов. Прикус ортогнатический. Зубные ряды полные благодаря несъемным ортопедическим конструкциям. <i>Какие дополнительные методы обследования целесообразно провести на долечebном этапе?</i>	- флюорография. - общий анализ крови, мочи. Кровь на RW, ВИЧ, гепатиты. - ЭКГ и заключение врача-терапевта участкового о возможности проведения специализированного лечения.	Хирургическая стоматология : учебник / под ред. Тарасенко С. В. – М. : ГЭОТАР-Медиа, 2021. - 672 с. - ISBN 978-5-9704-6211-9. - Текст : электронный // ЭБС "Консультант студента" : [сайт]. - URL: https://www.studentlibrary.ru/book/ISBN9785970462119.htm
10.	Женщина 70 лет впервые обратилась к врачу-стоматологу с жалобами на незаживающую «болячку» в подглазничной области справа. Появилась она около 2 месяцев назад, связывает с укусом насекомого, сама лечила чистотелом,	Нуждается. После вышеописанного лечения она будет входить в 3 группу диспансеризации онкостоматологических больных. Диспансерное	Хирургическая стоматология : учебник / под ред. Тарасенко С. В. – М. : ГЭОТАР-Медиа, 2021. - 672

	внутренним салом, однако болячка меняла форму и увеличивалась в размере. При внешнем осмотре обращает на себя внимание возвышающееся опухолевидное образование в подглазничной области справа блюдцеподобно-неправильной формы, в центре изъязвленное с корочками, 1,0×1,5 см, цвет насыщеннее цвета окружающей кожи. При пальпации новообразование безболезненное, плотное в основании, ограничено подвижное. Регионарные лимфатические узлы не пальпируются. Рот открывает в полном объёме, 4,5 см. Слизистая оболочка рта розовая, влажная, без патологических элементов. Прикус ортогнатический. Зубные ряды полные благодаря несъёмным ортопедическим конструкциям. <i>Нуждается ли больная в диспансерном наблюдении после лечения? Если да, то к какой группе она относится, и каким специалистом наблюдается?</i>	наблюдение этой больной проводить онколог. будет врач-	с. - ISBN 978-5-9704-6211-9. - Текст : электронный // ЭБС "Консультант студента" : [сайт]. - URL: https://www.studentlibrary.ru/book/ISBN9785970462119.htm
--	---	---	--

Вопросы с развёрнутым ответом

№	Содержание задания	Правильный ответ	Источник
6.	Особенности огнестрельных ранений верхней челюсти определяются её анатомическими признаками:	1. тонкие стенки верхней челюсти; 2. наличие контрфорсов; 3. наличие мощного альвеолярного отростка; 4. наличие верхнечелюстной пазухи, сообщающейся с полостью носа; 5. тесная связь верхней челюсти с костями скуловой, лба, носа, решётчатой, клиновидной и слёзной.	Хирургическая стоматология : учебник / под ред. Тарасенко С. В. – М. : ГЭОТАР-Медиа, 2021. - 672 с. - ISBN 978-5-9704-6211-9. - Текст : электронный // ЭБС "Консультант студента" : [сайт]. - URL: https://www.studentlibrary.ru/book/ISBN9785970462119.htm

			BN9785970462119.html
7.	Проток околоушной слюнной железы открывается на слизистой оболочке:	щеки	Хирургическая стоматология : учебник / под ред. Тарасенко С. В. – М. : ГЭОТАР-Медиа, 2021. - 672 с. - ISBN 978-5-9704-6211-9. - Текст : электронный // ЭБС "Консультант студента" : [сайт]. - URL: https://www.studentlibrary.ru/book/ISBN9785970462119.html
8.	Проток околоушной слюнной железы открывается на уровне:	верхнего первого моляра	Хирургическая стоматология : учебник / под ред. Тарасенко С. В. – М. : ГЭОТАР-Медиа, 2021. - 672 с. - ISBN 978-5-9704-6211-9. - Текст : электронный // ЭБС "Консультант студента" : [сайт]. - URL: https://www.studentlibrary.ru/book/ISBN9785970462119.html
9.	Для объективного подтверждения ксеростомии используют:	сиалометрию	Хирургическая стоматология : учебник / под ред. Тарасенко С. В. – М. : ГЭОТАР-

			Медиа, 2021. - 672 с. - ISBN 978-5-9704-6211-9. - Текст : электронный // ЭБС "Консультант студента" : [сайт]. - URL: https://www.studentlibrary.ru/book/ISBN9785970462119.html
10.	Йодолипол — это:	жирорастворимое контрастное вещество;	Хирургическая стоматология : учебник / под ред. Тарасенко С. В. – М. : ГЭОТАР-Медиа, 2021. - 672 с. - ISBN 978-5-9704-6211-9. - Текст : электронный // ЭБС "Консультант студента" : [сайт]. - URL: https://www.studentlibrary.ru/book/ISBN9785970462119.html

ПК-7 готовность к определению тактики ведения, ведению и лечению пациентов, нуждающихся в хирургической стоматологической помощи

Результаты освоения ОП (компетенции)	Результаты обучения по дисциплине
	ИД ПК – 3 трудовые действия (навыки)

ПК-7 готовность к определению тактики ведения, ведению и лечению пациентов, нуждающихся в хирургической стоматологической помощи	владеть методами и принципами ведения и лечения пациентов с заболеваниями и травмами ЧЛЮ в соответствии с Федеральными клиническими рекомендациями.
--	---

Задания закрытого типа

№	Содержание задания	Правильный ответ	Источник
Выберите один правильный ответ			
1.	СЕКВЕСТРЭКТОМИЯ ПРИ ХРОНИЧЕСКОМ ОСТЕОМИЕЛИТЕ ПОКАЗАНА В ПЕРИОД: F. физиолечения G. формирования секвестра H. сформировавшегося секвестра I. антибактериальной терапии J. реабилитации	С) сформировавшегося секвестра	Базикян Э. А. Хирургия полости рта : учебник / Базикян Э. А. [и др.] – М. : ГЭОТАР-Медиа, 2019. - 640 с. – Текст : электронный // ЭБС "Консультант студента" : [сайт]. - URL : https://www.studentlibrary.ru/book/ISBN9785970450130.html
2.	ПРИ ЛЕЧЕНИИ ОСТРОГО ОСТЕОМИЕЛИТА ЧЕЛЮСТИ НЕОБХОДИМО ПРОВЕСТИ: А) периостотомию с двух сторон альвеолярного отростка Б) периостотомию с одной стороны альвеолярного отростка В) секвестрэктомию Г) резекцию верхушки корня причинного зуба Д) цистэктомию	А) периостотомию с двух сторон альвеолярного отростка	Базикян Э. А. Хирургия полости рта : учебник / Базикян Э. А. [и др.] – М. : ГЭОТАР-Медиа, 2019. - 640 с. – Текст : электронный // ЭБС "Консультант студента" : [сайт]. - URL : https://www.studentlibrary.ru/book/ISBN9785970450130.html
Выберите несколько правильных ответов			
1.	ПРИЧИНОЙ РАЗВИТИЯ ТРАВМАТИЧЕСКОГО	Г) зуб или корень зуба в линии перелома	Базикян Э. А. Хирургия полости

	ОСТЕОМИЕЛИТА ЧЕЛЮСТЕЙ ЯВЛЯЕТСЯ: А) возраст больного Б) острый лимфаденит В) травма плохо изготовленным протезом Г) зуб или корень зуба в линии перелома Д) сила и направление повреждающего фактора	Д) сила и направление повреждающего фактора	рта : учебник / Базилян Э. А. [и др.] – М. : ГЭОТАР-Медиа, 2019. - 640 с. – Текст : электронный // ЭБС "Консультант студента" : [сайт]. - URL : https://www.studentlibrary.ru/book/ISBN9785970450130.html
2.	Какие шины применяют при лечении переломов челюстей: А) гнутые из алюминиевой проволоки; Б) шины из быстротвердеющих пластмасс; В) стандартные шины назубные ленточные; Г) сочетание проволочных шин с быстро твердеющими пластмассовыми; Д) шина Ванкевич.	А) гнутые из алюминиевой проволоки; В) стандартные шины назубные ленточные;	Базилян Э. А. Хирургия полости рта : учебник / Базилян Э. А. [и др.] – М. : ГЭОТАР-Медиа, 2019. - 640 с. – Текст : электронный // ЭБС "Консультант студента" : [сайт]. - URL : https://www.studentlibrary.ru/book/ISBN9785970450130.html
Установите последовательность/Сопоставьте понятия			
1.	В зависимости от сроков хирургического вмешательства различают: 4. раннюю ПХО 5. отсроченную ПХО 6. позднюю ПХО А) (проводится до 48 ч); Б) (проводится до 24 ч с момента ранения) В) (проводится спустя 48 ч после	1Б 2А 3В	Базилян Э. А. Хирургия полости рта : учебник / Базилян Э. А. [и др.] – М. : ГЭОТАР-Медиа, 2019. - 640 с. – Текст : электронный // ЭБС "Консультант студента" : [сайт]. - URL : https://www.studentlibrary.ru/book/ISBN9785970450130.html

	ранения).		<u>1</u>
--	-----------	--	----------

Задания открытого типа

Ситуационные задачи/кейсы

№	Содержание задания	Правильный ответ	Источник
6.	Больной, 20 лет, доставлен с жалобами на сильные боли в подбородочной области, начавшиеся утром и сопровождавшиеся потрясающим ознобом, подъемом температуры тела до 40,00С. При поступлении: температура тела 39,50С. Состояние тяжелое. Отек мягких тканей нижней губы и подбородочной области. Кожа этой области в цвете не изменена, собирается в складку. Пальпация безболезненна. Подчелюстные лимфоузлы увеличены с обеих сторон, пальпация их болезненна. В полости рта имеется коллатеральный отек околочелюстных мягких тканей с язычной и вестибулярной сторон альвеолярной части в переднем отделе нижней челюсти. На слизистой оболочке красной каймы нижней губы справа имеется образование округлой формы, выступающее над красной каймой, синюшного цвета, мягкое, безболезненное. Больного не беспокоит, отмечает медленный рост образования. Поставьте предварительный диагноз.	Предварительный диагноз: острый одонтогенный остеомиелит нижней челюсти подбородочной области.	Базилян Э. А. Хирургия полости рта : учебник / Базилян Э. А. [и др.] – М. : ГЭОТАР- Медиа, 2019. - 640 с. – Текст : электронный // ЭБС "Консультант студента" : [сайт]. - URL : https://www.studentlibrary.ru/book/ISBN9785970450130.htm <u>1</u>
7.	Больной, 20 лет, доставлен с жалобами на сильные боли в подбородочной области, начавшиеся утром и сопровождавшиеся потрясающим ознобом, подъемом температуры тела до 40,00С. При поступлении: температура тела 39,50С. Состояние тяжелое. Отек мягких тканей нижней губы и подбородочной области. Кожа этой области в цвете не изменена,	Для постановки окончательного диагноза надо определить состояние зубов в очаге воспаления: болезненность при перкуссии, подвижность, наличие кариозных полостей, состояние	Базилян Э. А. Хирургия полости рта : учебник / Базилян Э. А. [и др.] – М. : ГЭОТАР- Медиа, 2019. - 640 с. – Текст : электронный // ЭБС "Консультант студента" : [сайт]. - URL :

	собирается в складку. Пальпация безболезненна. Подчелюстные лимфоузлы увеличены с обеих сторон, пальпация их болезненна. В полости рта имеется коллатеральный отек околочелюстных мягких тканей с язычной и вестибулярной сторон альвеолярной части в переднем отделе нижней челюсти. На слизистой оболочке красной каймы нижней губы справа имеется образование округлой формы, выступающее над красной каймой, синюшного цвета, мягкое, безболезненное. Больного не беспокоит, отмечает медленный рост образования. Какие дополнительные сведения необходимы для постановки окончательного диагноза?	околочелюстных мягких тканей в области верхней челюсти слева, цвет, при пальпации следует определить наличие болезненности и участков флюктуации, общий анализ крови и мочи.	https://www.studentlibrary.ru/book/ISBN9785970450130.htm 1
8.	Больной, 20 лет, доставлен с жалобами на сильные боли в подбородочной области, начавшиеся утром и сопровождавшиеся потрясающим ознобом, подъемом температуры тела до 40,00С. При поступлении: температура тела 39,50С. Состояние тяжелое. Отек мягких тканей нижней губы и подбородочной области. Кожа этой области в цвете не изменена, собирается в складку. Пальпация безболезненна. Подчелюстные лимфоузлы увеличены с обеих сторон, пальпация их болезненна. В полости рта имеется коллатеральный отек околочелюстных мягких тканей с язычной и вестибулярной сторон альвеолярной части в переднем отделе нижней челюсти. На слизистой оболочке красной каймы нижней губы справа имеется образование округлой формы, выступающее над красной каймой, синюшного цвета, мягкое, безболезненное. Больного не беспокоит, отмечает медленный рост образования. Составьте план лечения.	План лечения: удаление причинных разрушенных зубов в области воспаления, вскрытие абсцессов с вестибулярной и язычной сторон альвеолярного отростка нижней челюсти слева и дренирование ран. Госпитализация больного. Лечение комплексное. Назначается противовоспалительная, дезинтоксикационная, дегидратационная терапии, витаминотерапия, симптоматическое лечение, терапия гипербарической оксигенацией.	Базикян Э. А. Хирургия полости рта : учебник / Базикян Э. А. [и др.] – М. : ГЭОТАР-Медиа, 2019. - 640 с. – Текст : электронный // ЭБС "Консультант студента" : [сайт]. - URL : https://www.studentlibrary.ru/book/ISBN9785970450130.htm 1
9.	Больной, 20 лет, доставлен с жалобами на сильные боли в	Несущественным признаком является	Базикян Э. А. Хирургия полости

	подбородочной области, начавшиеся утром и сопровождавшиеся потрясающим ознобом, подъемом температуры тела до 40,00С. При поступлении: температура тела 39,50С. Состояние тяжелое. Отек мягких тканей нижней губы и подбородочной области. Кожа этой области в цвете не изменена, собирается в складку. Пальпация безболезненна. Подчелюстные лимфоузлы увеличены с обеих сторон, пальпация их болезненна. В полости рта имеется коллатеральный отек окологлазничных мягких тканей с язычной и вестибулярной сторон альвеолярной части в переднем отделе нижней челюсти. На слизистой оболочке красной каймы нижней губы справа имеется образование округлой формы, выступающее над красной каймой, синюшного цвета, мягкое, безболезненное. Больного не беспокоит, отмечает медленный рост образования. Какие данные являются несущественными? Имеют ли они значение для составления плана лечения больного?	имеющееся новообразование на слизистой оболочке красной каймы нижней губы справа. Для составления плана лечения остеомиелита подбородочного отдела нижней челюсти оно значения не имеет.	рта : учебник / Базикян Э. А. [и др.] – М. : ГЭОТАР-Медиа, 2019. - 640 с. – Текст : электронный // ЭБС "Консультант студента" : [сайт]. - URL : https://www.studentlibrary.ru/book/ISBN9785970450130.htm
10.	Больной, 20 лет, доставлен с жалобами на сильные боли в подбородочной области, начавшиеся утром и сопровождавшиеся потрясающим ознобом, подъемом температуры тела до 40,00С. При поступлении: температура тела 39,50С. Состояние тяжелое. Отек мягких тканей нижней губы и подбородочной области. Кожа этой области в цвете не изменена, собирается в складку. Пальпация безболезненна. Подчелюстные лимфоузлы увеличены с обеих сторон, пальпация их болезненна. В полости рта имеется коллатеральный отек окологлазничных мягких тканей с язычной и вестибулярной сторон альвеолярной части в переднем отделе нижней челюсти. На слизистой оболочке красной каймы	Реабилитационные мероприятия направлены на раннее восстановление после хирургического вмешательства. Необходима санация полости рта для профилактики развития гнойно-воспалительных заболеваний челюстно-лицевой области.	Базикян Э. А. Хирургия полости рта : учебник / Базикян Э. А. [и др.] – М. : ГЭОТАР-Медиа, 2019. - 640 с. – Текст : электронный // ЭБС "Консультант студента" : [сайт]. - URL : https://www.studentlibrary.ru/book/ISBN9785970450130.htm

	нижней губы справа имеется образование округлой формы, выступающее над красной каймой, синюшного цвета, мягкое, безболезненное. Больного не беспокоит, отмечает медленный рост образования. Как осуществляется диспансеризация и реабилитация пациентов с данной патологией. Какова тактика обучения пациента основным гигиеническим мероприятиям оздоровительного характера и мероприятиям, направленным на предупреждение возникновения и (или) распространения стоматологических заболеваний, их раннюю диагностику, выявление причин и условий их возникновения и развития.		
--	--	--	--

Вопросы с развёрнутым ответом

№	Содержание задания	Правильный ответ	Источник
6.	Направленная тканевая регенерация	Создание оптимальных условий для роста и созревания (развития) органотипичной костной ткани в области костных дефектов с применением мембранной техники	Базилян Э. А. Хирургия полости рта : учебник / Базилян Э. А. [и др.] – М. : ГЭОТАР-Медиа, 2019. - 640 с. – Текст : электронный // ЭБС "Консультант студента" : [сайт]. - URL : https://www.studentlibrary.ru/book/ISBN9785970450130.html
7.	Периимплантит – это	Прогрессирующая резорбция окружающей имплантат костной ткани, вызванная и сопровождающаяся	Базилян Э. А. Хирургия полости рта : учебник / Базилян Э. А. [и

		воспалительным процессом в мягких тканях окружающих имплантат.	др.] – М. : ГЭОТАР-Медиа, 2019. - 640 с. – Текст : электронный // ЭБС "Консультант студента" : [сайт]. - URL : https://www.studentlibrary.ru/book/ISBN9785970450130.html
8.	К дополнительным методам исследования для уточнения диагноза «злокачественное новообразование челюстно-лицевой области» относится	цитологический	Базилян Э. А. Хирургия полости рта : учебник / Базилян Э. А. [и др.] – М. : ГЭОТАР-Медиа, 2019. - 640 с. – Текст : электронный // ЭБС "Консультант студента" : [сайт]. - URL : https://www.studentlibrary.ru/book/ISBN9785970450130.html
9.	Симптомами саркомы верхней челюсти является	сукровичное выделение из носа экзофтальм	Базилян Э. А. Хирургия полости рта : учебник / Базилян Э. А. [и др.] – М. : ГЭОТАР-Медиа, 2019. - 640 с. – Текст : электронный // ЭБС "Консультант студента" : [сайт]. - URL : https://www.studentlibrary.ru/book/ISBN9785970450130.html

			tlibrary.ru/book/ISBN9785970450130.html
10.	Ранними симптомами периферических сарком челюстей являются	деформация челюсти, подвижности зубов	Базилян Э. А. Хирургия полости рта : учебник / Базилян Э. А. [и др.] – М. : ГЭОТАР-Медиа, 2019. - 640 с. – Текст : электронный // ЭБС "Консультант студента" : [сайт]. - URL : https://www.studentlibrary.ru/book/ISBN9785970450130.html

ПК-9 готовность к применению природных лечебных факторов, лекарственной, немедикаментозной терапии и других методов у пациентов со стоматологической патологией, нуждающихся в медицинской реабилитации и санаторно-курортном лечении

Результаты освоения ОП (компетенции)	Результаты обучения по дисциплине
	ИД ПК-1 знать
ПК-9 готовность к применению природных лечебных факторов, лекарственной, немедикаментозной терапии и других методов у пациентов со стоматологической патологией, нуждающихся в медицинской реабилитации и санаторно-курортном лечении	использовать теоретические основы лекарственных и нелекарственных методов профилактики и лечения заболеваний челюстно-лицевой области.

Задания закрытого типа

№	Содержание задания	Правильный ответ	Источник
---	--------------------	------------------	----------

Выберите один правильный ответ		
1.	Вакуум-терапия при пародонтите оказывает действие 1) антигистаминное; 2) диссимилирующее; 3) обезболивающее; 4) рассасывающее.	2) диссимилирующее; Кулаков А. А. Хирургическая стоматология : национальное руководство / под ред. Кулакова А. А. – М. : ГЭОТАР-Медиа, 2021. - 408 с. – Текст : электронный // ЭБС "Консультант студента" : [сайт]. - URL : https://www.studentlibrary.ru/book/ISBN9785970460016.html
2.	Система мероприятий, направленных на уменьшение количества микроорганизмов в операционном поле, ране А) Асептика Б) Антисептика В) Дезинфекция	Б) Антисептика Кулаков А. А. Хирургическая стоматология : национальное руководство / под ред. Кулакова А. А. – М. : ГЭОТАР-Медиа, 2021. - 408 с. – Текст : электронный // ЭБС "Консультант студента" : [сайт]. - URL : https://www.studentlibrary.ru/book/ISBN9785970460016.html
Выберите несколько правильных ответов		
1.	В стоматологии используют 1) большую аутогемотерапию; 2) малую аутогемотерапию; 3) местное применение озонокислородной газовой смеси; 4) общую озонотерапию.	1) большую аутогемотерапию; 2) малую аутогемотерапию; 3) местное применение озонокислородной газовой смеси; Кулаков А. А. Хирургическая стоматология : национальное руководство / под ред. Кулакова А. А. – М. : ГЭОТАР-Медиа, 2021. - 408 с. – Текст : электронный //

			ЭБС "Консультант студента" : [сайт]. - URL : https://www.studentlibrary.ru/book/ISBN9785970460016.html
	Установите последовательность/Сопоставьте понятия		
1.	Для коррекции ионного состава при пародонтите назначают электрофорез 1) аскорбиновой кислоты и витамина Р; 2) меди; 3) танина; 4) цинка.	1) аскорбиновой кислоты и витамина Р;	Кулаков А. А. Хирургическая стоматология : национальное руководство / под ред. Кулакова А. А. – М. : ГЭОТАР-Медиа, 2021. - 408 с. – Текст : электронный // ЭБС "Консультант студента" : [сайт]. - URL : https://www.studentlibrary.ru/book/ISBN9785970460016.html

Задания открытого типа

Ситуационные задачи/кейсы

№	Содержание задания	Правильный ответ	Источник
11.	Родители пациента М., возрастом 15 лет, страдающего болезнью Дауна обратились в поликлинику по поводу санации полости рта их сыну. После осмотра, который сопровождался значительными трудностями, удалось установить, что пациенту необходимо лечить множественный кариес зубов и удалить пять разрушенных зубов по поводу хронического периодонтита. Какой вид обезболивания Вы выберете для проведения санации полости рта у данного пациента? А) инфльтрационное обезболивание, Б) проводниковое обезболивание,	В) общее обезболивание.	Кулаков А. А. Хирургическая стоматология : национальное руководство / под ред. Кулакова А. А. – М. : ГЭОТАР-Медиа, 2021. - 408 с. – Текст : электронный // ЭБС "Консультант студента" : [сайт]. - URL : https://www.studentlibrary.ru/book/ISBN9785970460016.html

	В) общее обезболивание.		<u>1</u>
12.	Родители пациента М., возрастом 15 лет, страдающего болезнью Дауна обратились в поликлинику по поводу санации полости рта их сыну. После осмотра, который сопровождался значительными трудностями, удалось установить, что пациенту необходимо лечить множественный кариес зубов и удалить пять разрушенных зубов по поводу хронического периодонтита. В каких условиях и кем должно проводиться данный вид обезболивания? А) в амбулаторно-поликлинических условиях врачом-стоматологом, Б) в условиях стационара анестезиологом-реаниматологом	Б) в условиях стационара анестезиологом-реаниматологом	Кулаков А. А. Хирургическая стоматология : национальное руководство / под ред. Кулакова А. А. – М. : ГЭОТАР-Медиа, 2021. - 408 с. – Текст : электронный // ЭБС "Консультант студента" : [сайт]. - URL : https://www.studentlibrary.ru/book/ISBN9785970460016.htm <u>1</u>
13.	Пациент 37 лет, в анамнезе аллергия на анилиновые красители. Через 20 минут после местной анестезии лидокаином в стоматологическом кресле, почувствовал: интенсивный зуд всей поверхности кожи; затем на коже появились гиперемизированные участки сыпи, выступающие над ее поверхностью. При этом отмечалось: нарастающая слабость, головокружение и головная боль, тошнота, повышение температуры тела – 37,5 °С, АД 100/60 мм.рт. ст., ЧСС 100 в мин., ЧД 20 экс. в мин. После проведенной неотложной терапии все явления исчезли. Назовите причину, которая могла вызвать данные симптомы? А) гипертонический криз Б) развивающийся обморок В) острая крапивница Г) острый отек Квинке	В) острая крапивница	Кулаков А. А. Хирургическая стоматология : национальное руководство / под ред. Кулакова А. А. – М. : ГЭОТАР-Медиа, 2021. - 408 с. – Текст : электронный // ЭБС "Консультант студента" : [сайт]. - URL : https://www.studentlibrary.ru/book/ISBN9785970460016.htm <u>1</u>
14.	Пациент 37 лет, в анамнезе аллергия на анилиновые красители. Через 20 минут после местной анестезии лидокаином в стоматологическом кресле, почувствовал: интенсивный зуд всей	Д) немедленное прекращение введения препарата вызвавшего реакцию, антигистаминные препараты,	Кулаков А. А. Хирургическая стоматология : национальное руководство / под

	поверхности кожи; затем на коже появились гиперемизированные участки сыпи, выступающие над ее поверхностью. При этом отмечалось: нарастающая слабость, головокружение и головная боль, тошнота, повышение температуры тела – 37,5 °С, АД 100/60 мм.рт. ст., ЧСС 100 в мин., ЧД 20 экс. в мин. После проведенной неотложной терапии все явления исчезли. Какие меры неотложной помощи следует предпринять? А) немедленное прекращение введения препарата вызвавшего реакцию Б) антигистаминные препараты В) антигистаминные препараты и глюкокортикоиды Г) антигистаминные препараты и сосудосуживающие средства Д) немедленное прекращение введения препарата вызвавшего реакцию, антигистаминные препараты, глюкокортикоиды и возможно сосудосуживающие средства.	и глюкокортикоиды возможно сосудосуживающие средства.	ред. Кулакова А. А. – М. : ГЭОТАР-Медиа, 2021. - 408 с. – Текст : электронный // ЭБС "Консультант студента" : [сайт]. - URL : https://www.studentlibrary.ru/book/ISBN9785970460016.htm
15.	Пациент 37 лет, в анамнезе аллергия на анилиновые красители. Через 20 минут после местной анестезии лидокаином в стоматологическом кресле, почувствовал: интенсивный зуд всей поверхности кожи; затем на коже появились гиперемизированные участки сыпи, выступающие над ее поверхностью. При этом отмечалось: нарастающая слабость, головокружение и головная боль, тошнота, повышение температуры тела – 37,5 °С, АД 100/60 мм.рт. ст., ЧСС 100 в мин., ЧД 20 экс. в мин. После проведенной неотложной терапии все явления исчезли. Чем, в наибольшей степени, опасно развитие подобного состояния? А) развитием коллапса, Б) развитием инсульта, В) развитием инфаркта миокарда, Г) возможным развитием отека	Г) возможным развитием отека Квинке в области дыхательных путей и асфиксией.	Кулаков А. А. Хирургическая стоматология : национальное руководство / под ред. Кулакова А. А. – М. : ГЭОТАР-Медиа, 2021. - 408 с. – Текст : электронный // ЭБС "Консультант студента" : [сайт]. - URL : https://www.studentlibrary.ru/book/ISBN9785970460016.htm

	Квинке в области дыхательных путей и асфиксией.		
--	---	--	--

Вопросы с развёрнутым ответом

№	Содержание задания	Правильный ответ	Источник
11.	Физиотерапия — это	раздел медицины, который для лечения и профилактики заболеваний применяет природные физические факторы.	Кулаков А. А. Хирургическая стоматология : национальное руководство / под ред. Кулакова А. А. – М. : ГЭОТАР-Медиа, 2021. - 408 с. – Текст : электронный // ЭБС "Консультант студента" : [сайт]. - URL : https://www.studentlibrary.ru/book/ISBN9785970460016.html
12.	Гальванизация - это	использование непрерывного постоянного электрического тока низкого напряжения (30-80В) и небольшой силы (до 50 мА) для лечебных целей.	Кулаков А. А. Хирургическая стоматология : национальное руководство / под ред. Кулакова А. А. – М. : ГЭОТАР-Медиа, 2021. - 408 с. – Текст : электронный // ЭБС "Консультант студента" : [сайт]. - URL : https://www.studentlibrary.ru/book/ISBN9785970460016.html

			.html
13.	Электрофорез - это	метод введение лекарственных веществ в ткани организма с помощью постоянного электрического тока.	Кулаков А. А. Хирургическая стоматология : национальное руководство / под ред. Кулакова А. А. – М. : ГЭОТАР-Медиа, 2021. - 408 с. – Текст : электронный // ЭБС "Консультант студента" : [сайт]. - URL : https://www.studentlibrary.ru/book/ISBN9785970460016.html
14.	Депозит - это	медикаментозная обработка и пломбирование корневого канала медно-кальциевым гидроксидом при помощи постоянного электрического тока.	Кулаков А. А. Хирургическая стоматология : национальное руководство / под ред. Кулакова А. А. – М. : ГЭОТАР-Медиа, 2021. - 408 с. – Текст : электронный // ЭБС "Консультант студента" : [сайт]. - URL : https://www.studentlibrary.ru/book/ISBN9785970460016.html
15.	Дарсонвализация – это	– применение высокочастотного (100-300кГц) переменного тока малой силы (0,015-0,02мА) и	Кулаков А. А. Хирургическая стоматология : национальное

		высокого напряжения (20кВ), дающего резко затухающий разряд, в лечебных целях	руководство / под ред. Кулакова А. А. – М. : ГЭОТАР-Медиа, 2021. - 408 с. – Текст : электронный // ЭБС "Консультант студента" : [сайт]. - URL : https://www.studentlibrary.ru/book/ISBN9785970460016.html
--	--	---	---

ПК-9 готовность к применению природных лечебных факторов, лекарственной, немедикаментозной терапии и других методов у пациентов со стоматологической патологией, нуждающихся в медицинской реабилитации и санаторно-курортном лечении

Результаты освоения ОП (компетенции)	Результаты обучения по дисциплине
	ИД ПК-2 уметь
ПК-9 готовность к применению природных лечебных факторов, лекарственной, немедикаментозной терапии и других методов у пациентов со стоматологической патологией, нуждающихся в медицинской реабилитации и санаторно-курортном лечении	Применять принципы диетотерапии, психотерапии, лечебной физкультуры и физиотерапии при лечении распространённых стоматологических заболеваний взрослых и детей; -определить показания и противопоказания к применению лечебной физкультуры, комплекса реабилитационных мероприятий при лечении распространённых стоматологических заболеваний

Задания закрытого типа

№	Содержание задания	Правильный ответ	Источник
Выберите один правильный ответ			
1.	Для коррекции ионного состава при пародонтите назначают электрофорез	1) аскорбиновой кислоты и витамина	Кулаков А. А. Хирургическая

	1) аскорбиновой кислоты и витамина Р; 2) меди; 3) танина; 4) цинка.	Р;	стоматология : национальное руководство / под ред. Кулакова А. А. – М. : ГЭОТАР- Медиа, 2021. - 408 с. – Текст : электронный // ЭБС "Консультант студента" : [сайт]. - URL : https://www.studentlibrary.ru/book/ISBN9785970460016.htm 1
2.	Для назначения дарсонвализации показанием является 1) герпес; 2) кандидоз; 3) кариес; 4) хронический рецидивирующий афтозный стоматит.	4) хронический рецидивирующий афтозный стоматит.	Кулаков А. А. Хирургическая стоматология : национальное руководство / под ред. Кулакова А. А. – М. : ГЭОТАР- Медиа, 2021. - 408 с. – Текст : электронный // ЭБС "Консультант студента" : [сайт]. - URL : https://www.studentlibrary.ru/book/ISBN9785970460016.htm 1
Выберите несколько правильных ответов			
1.	До начала лазеротерапии стоматита необходимо исключить 1) аутоиммунные заболевания; 2) заболевания психики; 3) инфекционные заболевания; 4) онкологические заболевания.	4) онкологические заболевания.	Кулаков А. А. Хирургическая стоматология : национальное руководство / под ред. Кулакова А. А. – М. : ГЭОТАР- Медиа, 2021. - 408 с. – Текст : электронный // ЭБС "Консультант

			студента" : [сайт]. - URL : https://www.studentlibrary.ru/book/ISBN9785970460016.html
2.	Максимальное поглощение энергии при УВЧ-терапии происходит 1) в ЦСЖ; 2) в костной ткани; 3) в крови; 4) в лимфе.	2) в костной ткани;	Кулаков А. А. Хирургическая стоматология : национальное руководство / под ред. Кулакова А. А. – М. : ГЭОТАР-Медиа, 2021. - 408 с. – Текст : электронный // ЭБС "Консультант студента" : [сайт]. - URL : https://www.studentlibrary.ru/book/ISBN9785970460016.html
Установите последовательность/Сопоставьте понятия			
1.	При лазерном облучении зубодесневых сосочков (при гингивите) применяют 1) контактную лабильную методику; 2) контактную стабильную или лабильную методику; 3) контактную стабильную методику; 4) методику облучения биологически активных точек; 5) сканирующую методику.	2) контактную стабильную или лабильную методику;	Кулаков А. А. Хирургическая стоматология : национальное руководство / под ред. Кулакова А. А. – М. : ГЭОТАР-Медиа, 2021. - 408 с. – Текст : электронный // ЭБС "Консультант студента" : [сайт]. - URL : https://www.studentlibrary.ru/book/ISBN9785970460016.html

Задания открытого типа

Ситуационные задачи/кейсы

№	Содержание задания	Правильный ответ	Источник
5.	Пациентка 17 лет обратилась к стоматологу с жалобами на появление легкой болезненности при надавливании пальцем на альвеолярный отросток в области проекции корня зуба 22. Кроме этого, больной кажется, что зуб за последнее время слегка изменился в цвете. Других жалоб нет. Из анамнеза: два с половиной года назад была поставлена пломба из светоотверждаемого композита, после чего в течение некоторого времени пациентку беспокоила боль от температурных раздражителей. При осмотре: в зубе 22 имеется средней величины пломба на медиальной контактной поверхности. Эмаль у этого зуба, по сравнению с соседними, более тусклая. Перкуссия зуба слегка болезненная. При пальпации альвеолярного отростка в области проекции верхушки корня 22 отмечается незначительное утолщение костной ткани, умеренно болезненное. После проведения дополнительных методов обследования пациентке был поставлен диагноз: К.04.5 Хронический апикальный периодонтит, апикальная гранулёма. Задания: 1) Какие исследования необходимо провести для уточнения диагноза. Какие показатели ожидаются. 2) Какие физиотерапевтические методы будут использоваться при лечении зуба 2.2. 3) Каким оборудованием оснащается Физиотерапевтический кабинет обязательно согласно Приказу Министерства здравоохранения РФ от 13 ноября 2012 г. N 910н "Об утверждении Порядка оказания	1) ЭОД, термодиагностику, рентгенографию. Показатели ЭОД находятся в пределах 100 мкА и выше, термодиагностика отрицательная, на рентгенограмме – очаг деструкции костной ткани. 2) Ультразвуковая Обработка корневого канала. Для Оптимизации репаративных процессов в периапикальной области можно назначить лазер в проекции верхушки корня. 3) УФО 4) Карта больного, лечащегося в физиотерапевтическом кабинете 044/у.	Кулаков А. А. Хирургическая стоматология : национальное руководство / под ред. Кулакова А. А. – М. : ГЭОТАР-Медиа, 2021. - 408 с. – Текст : электронный // ЭБС "Консультант студента" : [сайт]. - URL : https://www.studentlibrary.ru/book/ISBN9785970460016.htm

	медицинской помощи детям со стоматологическими заболеваниями" 4) Какую учетно-отчетную документацию заполняет врач-физиотерапевт		
6.	Больной 15 лет обратился с жалобами на изменение цвета зуба 1.1. Со слов больного около трёх лет назад зуб лечили по поводу кариеса. При осмотре: зуб 11 сероватого оттенка, на контактной поверхности пломба из композитного материала. Перкуссия безболезненная. На рентгенограмме разрезание с четкими контурами в области верхушки 11 1) Поставьте диагноз. Какие исследования необходимо провести для уточнения диагноза до проведения рентгенографии. Какие показатели ожидаются. 2) Какие физиотерапевтические методы будут использоваться при лечении зуба 1.1.	1) К.04.5 Хронический апикальный периодонтит, апикальная гранулёма. ЭОД, термодиагностику. Показатели ЭОД находятся в пределах 100 мкА и выше, термодиагностика отрицательная. 2) Ультразвуковая обработка корневого канала. Для оптимизации репаративных процессов в периапикальной области можно назначить лазер в проекции верхушки корня.	Кулаков А. А. Хирургическая стоматология : национальное руководство / под ред. Кулакова А. А. – М. : ГЭОТАР-Медиа, 2021. - 408 с. – Текст : электронный // ЭБС "Консультант студента" : [сайт]. - URL : https://www.studentlibrary.ru/book/ISBN9785970460016.html
7.	Больной 14 лет обратился с жалобами на наличие белых пятен на зубах верхней челюсти, появившиеся после снятия ортодонтических конструкций. Около восьми месяцев носил брекет-систему. При осмотре на вестибулярных поверхностях в пришеечной области зубов 41; 42; 31;32; 34 имеются белые пятна размером 2х3 мм, с шероховатой поверхностью. 1) Поставьте диагноз. Каков патогенез возникновения пятен. 2) Дефицит каких ионов в тканях зуба определяется при данном заболевании. 3) Какие методы физиолечения применяют для лечения данных поражений зубов.	1) К02.0. Кариес эмали, начальный кариес зубов 41; 42; 31;32; 34 Это заболевание возникает при длительном локальном снижении pH мягкого зубного налета до 4,5 - 5,0. Основной фактор, деминерализующий эмаль зуба органические кислоты. 2) При кариесе в стадии пятна в эмали определяется дефицит ионов кальция и фтора. 3) Электрофорез, ультрафонофорез 10% глюконата кальция и 1-2% фторида натрия	Кулаков А. А. Хирургическая стоматология : национальное руководство / под ред. Кулакова А. А. – М. : ГЭОТАР-Медиа, 2021. - 408 с. – Текст : электронный // ЭБС "Консультант студента" : [сайт]. - URL : https://www.studentlibrary.ru/book/ISBN9785970460016.html

8.	Родители обратились с ребёнком 3 года с жалобами на высыпания в полости рта, сопровождающиеся резкой болезненностью при приеме пищи, разговоре, обильное слюноотделение, боль в поднижнечелюстной области. Заболевание сопровождается повышением температуры тела до 38°C, недомоганием, головной болью. Считает себя больным 5 дней. Высыпания появились в день обращения к врачу. Ранее заболеваний слизистой оболочки полости рта не отмечает. При осмотре: поднижнечелюстные лимфатические узлы увеличены и болезненны. Красная кайма губ сухая, покрыта единичными чешуйками. Слизистая оболочка полости рта ярко гиперемирована и отечна. На спинке языка, прикрепленной десне, твердом небе определяются точечные эрозии, покрытые фибринозным налетом, резко болезненные при пальпации. Десна гиперемирована, отечна. Гигиена полости рта неудовлетворительная. Лабораторное исследование препаратов показало наличие полиморфно-ядерных нейтрофилов в стадии некробиоза и гигантские многоядерные клетки. 1) Поставьте диагноз. Какова этиология заболевания. 2) Какие методы физиолечения применяют при данном заболевании. Какие противопоказания к проведению рекомендуемых физиопроцедур.	1) В00.2. Острый герпетический стоматит. Возбудителем заболевания является вирус простого герпеса. Инфицирование происходит путем воздушно-капельным, контактно-бытовым путём. 2) На элементы поражения в полости рта – лазер. На область лимфоузлов УВЧ. Противопоказания к УВЧ новообразования, заболевания крови, сердечно-сосудистая недостаточность, беременность, гипотония, тиреотоксикоз, лихорадочные состояния, наличие кардиостимулятора. .	Кулаков А. А. Хирургическая стоматология : национальное руководство / под ред. Кулакова А. А. – М. : ГЭОТАР-Медиа, 2021. - 408 с. – Текст : электронный // ЭБС "Консультант студента" : [сайт]. - URL : https://www.studentlibrary.ru/book/ISBN9785970460016.html 1

Вопросы с развёрнутым ответом

№	Содержание задания	Правильный ответ	Источник
---	--------------------	------------------	----------

6.	Флюктуоризация - это	применение с лечебной целью переменного электрического тока с беспорядочно меняющейся силой, амплитудой и частотой колебаний (от 100 до 2000Гц).	Кулаков А. А. Хирургическая стоматология : национальное руководство / под ред. Кулакова А. А. – М. : ГЭОТАР-Медиа, 2021. - 408 с. – Текст : электронный // ЭБС "Консультант студента" : [сайт]. - URL : https://www.studentlibrary.ru/book/ISBN9785970460016.html
7.	УВЧ-терапия	применение электрического поля ультравысокой частоты.	Кулаков А. А. Хирургическая стоматология : национальное руководство / под ред. Кулакова А. А. – М. : ГЭОТАР-Медиа, 2021. - 408 с. – Текст : электронный // ЭБС "Консультант студента" : [сайт]. - URL : https://www.studentlibrary.ru/book/ISBN9785970460016.html
8.	Микроволновая терапия	применение переменных электромагнитных колебаний сверхвысокой частоты (2375мГц) при длине волны 12,5см.	Кулаков А. А. Хирургическая стоматология : национальное руководство / под ред. Кулакова А.

			А. – М. : ГЭОТАР-Медиа, 2021. - 408 с. – Текст : электронный // ЭБС "Консультант студента" : [сайт]. - URL : https://www.studentlibrary.ru/book/ISBN9785970460016.html
9.	Ультрафиолетовое облучение	оказывает противовоспалительное, десенсибилизирующее, стимулирующее обменные процессы и регенерацию действие.	Кулаков А. А. Хирургическая стоматология : национальное руководство / под ред. Кулакова А. А. – М. : ГЭОТАР-Медиа, 2021. - 408 с. – Текст : электронный // ЭБС "Консультант студента" : [сайт]. - URL : https://www.studentlibrary.ru/book/ISBN9785970460016.html
10.	Лазерная терапия	– использование излучаемых квантовыми генераторами электромагнитных волн	Кулаков А. А. Хирургическая стоматология : национальное руководство / под ред. Кулакова А. А. – М. : ГЭОТАР-Медиа, 2021. - 408 с. – Текст : электронный // ЭБС

			"Консультант студента" : [сайт]. - URL : https://www.studentlibrary.ru/book/ISBN9785970460016.html
--	--	--	--

ПК-12 готовность к проведению оценки качества оказания стоматологической помощи с использованием основных медико-статистических показателей

Результаты освоения ОП (компетенции)	Результаты обучения по дисциплине
	ИД ПК-13 знать
ПК-12 готовность к проведению оценки качества оказания стоматологической помощи с использованием основных медико-статистических показателей	-основные понятия качества медицинской помощи. – организация внутреннего контроля качества медицинской помощи в стоматологической организации. -Стандарты оказания медицинской помощи. -Клинические рекомендации (протоколы лечения) по основным стоматологическим заболеваниям

Задания закрытого типа

№	Содержание задания	Правильный ответ	Источник
Выберите один правильный ответ			
1.	При проведении социально-гигиенических исследований применяют следующие методы: а) исторический; б) статистический; в) экспериментальный; г) экономический; д) социологический; е) все вышеперечисленные	е) все вышеперечисленные	Кулаков А. А. Хирургическая стоматология : национальное руководство / под ред. Кулакова А. А. – М. : ГЭОТАР-Медиа, 2021. - 408 с. – Текст : электронный // ЭБС "Консультант студента" : [сайт]. - URL : https://www.studentl

			library.ru/book/ISBN9785970460016.htm <u>1</u>
2.	К характеристикам качества медицинской помощи относится: а) своевременность оказания медицинской помощи; б) правильность выбора методов профилактики, диагностики, лечения и реабилитации при оказании медицинской помощи; в) степень достижения запланированного результата; г) совокупность вышеуказанных характеристик	г) совокупность вышеуказанных характеристик	Кулаков А. А. Хирургическая стоматология : национальное руководство / под ред. Кулакова А. А. – М. : ГЭОТАР-Медиа, 2021. - 408 с. – Текст : электронный // ЭБС "Консультант студента" : [сайт]. - URL : https://www.studentlibrary.ru/book/ISBN9785970460016.htm <u>1</u>
	Выберите несколько правильных ответов		
1.	Виды контроля качества медицинской помощи: а) государственный контроль; б) ведомственный контроль; г) внутренний контроль;	а) государственный контроль; б) ведомственный контроль; г) внутренний контроль;	Кулаков А. А. Хирургическая стоматология : национальное руководство / под ред. Кулакова А. А. – М. : ГЭОТАР-Медиа, 2021. - 408 с. – Текст : электронный // ЭБС "Консультант студента" : [сайт]. - URL : https://www.studentlibrary.ru/book/ISBN9785970460016.htm <u>1</u>
	Установите последовательность/Сопоставьте понятия		
1.	Задачами гигиенического обучения и воспитания являются: а) обеспечение всех социальных и возрастных групп населения необходимой медико-гигиенической информацией о здоровом образе жизни; б) стимулирование	а) обеспечение всех социальных и возрастных групп населения необходимой медико-гигиенической информацией о здоровом образе жизни;	Кулаков А. А. Хирургическая стоматология : национальное руководство / под ред. Кулакова А. А. – М. : ГЭОТАР-Медиа, 2021. - 408

деятельности государственных органов и общественных организаций по созданию условий для здорового образа жизни населения; в) вовлечение всех медицинских работников в санитарно-просветительную работу и воспитательную деятельность; г) организация и проведение всеобщей диспансеризации населения; д) организация общественного движения за формирование здорового образа жизни, объединение усилий с национальными движениями такого рода в зарубежных странах		с. – Текст : электронный // ЭБС "Консультант студента" : [сайт]. – URL : https://www.studentlibrary.ru/book/ISBN9785970460016.html
--	--	---

Задания открытого типа

Ситуационные задачи/кейсы

№	Содержание задания	Правильный ответ	Источник
	В городе S проживет 116179 детей. В детских поликлиниках города имеется 358 врачей всех специальностей, в том числе 119 врачей-педиатров участковых. За год число посещений ко всем специалистам составило 941056, из них к врачам-педиатрам участковым – 615752. Назовите основной первичный учетный медицинский документ, который оформляется в детской поликлинике. Какие показатели деятельности медицинской организации можно рассчитать из представленных данных?		Македонова, Ю. А. Хирургические методы лечения хронического периодонтита : учебное пособие / Ю. А. Македонова, О. Ю. Афанасьева, О. Н. Куркин. — Волгоград : ВолгГМУ, 2021. — 68 с. — ISBN 978-5-9652-0653-7. — Текст : электронный // Лань : электронно-библиотечная система. — URL: https://e.lanbook.com/book/225722 . — Режим доступа: для авториз. пользователей.
6	По данным отчетной формы № 30 «Сведения о лечебно-	а) государственный контроль;	Македонова, Ю. А. Хирургические

	профилактическом учреждении» за 2016 год рассчитайте и оцените качество медицинской помощи по показателю летальности по больнице в целом и по отделениям. Какие критерии оценки качества медицинской помощи рекомендует ВОЗ? Перечислите виды контроля качества медицинской помощи согласно ФЗ №323-ФЗ «Об основах охраны здоровья граждан в Российской Федерации».	б) ведомственный контроль; г) внутренний контроль;	методы лечения хронического периодонтита : учебное пособие / Ю. А. Македонова, О. Ю. Афанасьева, О. Н. Куркин. — Волгоград : ВолгГМУ, 2021. — 68 с. — ISBN 978-5-9652-0653-7. — Текст : электронный // Лань : электронно-библиотечная система. — URL: https://e.lanbook.com/book/225722 . — Режим доступа: для авториз. пользователей.
--	---	---	---

Вопросы с развёрнутым ответом

№	Содержание задания	Правильный ответ	Источник
1	Качество медицинской помощи	совокупность характеристик, отражающих своевременность оказания медицинской помощи, правильность выбора методов профилактики, диагностики, лечения и реабилитации при оказании медицинской помощи, степень достижения запланированного результата.	Македонова, Ю. А. Хирургические методы лечения хронического периодонтита : учебное пособие / Ю. А. Македонова, О. Ю. Афанасьева, О. Н. Куркин. — Волгоград : ВолгГМУ, 2021. — 68 с. — ISBN 978-5-9652-0653-7. — Текст : электронный // Лань : электронно-библиотечная система. — URL: https://e.lanbook.com/book/225722 . — Режим доступа: для авториз.

			пользователей.
	Экспертиза -	исследование специалистом (экспертом) каких-либо вопросов, решение которых требует специальных познаний в исследуемой области.	Македонова, Ю. А. Хирургические методы лечения хронического периодонтита : учебное пособие / Ю. А. Македонова, О. Ю. Афанасьева, О. Н. Куркин. — Волгоград : ВолгГМУ, 2021. — 68 с. — ISBN 978-5-9652-0653-7. — Текст : электронный // Лань : электронно-библиотечная система. — URL: https://e.lanbook.com/book/225722. — Режим доступа: для авториз. пользователей.
	Медицинская экспертиза	специализированная процедура, в процессе которой определяется состояние здоровья человека, устанавливается его трудоспособность, возможность выполнять определенные виды деятельности.	Македонова, Ю. А. Хирургические методы лечения хронического периодонтита : учебное пособие / Ю. А. Македонова, О. Ю. Афанасьева, О. Н. Куркин. — Волгоград : ВолгГМУ, 2021. — 68 с. — ISBN 978-5-9652-0653-7. — Текст : электронный // Лань : электронно-библиотечная система. — URL: https://e.lanbook.com/book/225722. — Режим

			доступа: для авториз. пользователей.
	Экспертиза врачебных ошибок позволяет определить:	правильность и своевременность оказания пациенту помощи;	Македонова, Ю. А. Хирургические методы лечения хронического периодонтита : учебное пособие / Ю. А. Македонова, О. Ю. Афанасьева, О. Н. Куркин. — Волгоград : ВоллГМУ, 2021. — 68 с. — ISBN 978-5-9652-0653-7. — Текст : электронный // Лань : электронно-библиотечная система. — URL: https://e.lanbook.com/book/225722 . — Режим доступа: для авториз. пользователей.
	Экспертиза врачебных ошибок позволяет определить:	причинно-следственную связь между состоянием здоровья пациента на текущий момент и произведенными медицинскими манипуляциями;	Македонова, Ю. А. Хирургические методы лечения хронического периодонтита : учебное пособие / Ю. А. Македонова, О. Ю. Афанасьева, О. Н. Куркин. — Волгоград : ВоллГМУ, 2021. — 68 с. — ISBN 978-5-9652-0653-7. — Текст : электронный // Лань : электронно-библиотечная система. — URL: https://e.lanbook.com/book/225722 .

			m/book/225722 . — Режим доступа: для авториз. пользователей.
--	--	--	--

ПК-12 готовность к проведению оценки качества оказания стоматологической помощи с использованием основных медико-статистических показателей

Результаты освоения ОП (компетенции)	Результаты обучения по дисциплине
	ИД УК-1 знать
ПК-12 готовность к проведению оценки качества оказания стоматологической помощи с использованием основных медико-статистических	понятие внутреннего контроля качества медицинской деятельности

Задания закрытого типа

№	Содержание задания	Правильный ответ	Источник
Выберите один правильный ответ			
1.	Отметьте организации не имеющие права выдавать листки нетрудоспособности. А) Фельдшеры и зубные врачи медицинских организаций Б) Врачи, занимающиеся частной практикой, имеющие лицензию В) Врачи центров медицины катастроф	В) Врачи центров медицины катастроф	Македонова, Ю. А. Хирургические методы лечения хронического периодонтита : учебное пособие / Ю. А. Македонова, О. Ю. Афанасьева, О. Н. Куркин. — Волгоград : ВолгГМУ, 2021. — 68 с. — ISBN 978-5-9652-0653-7. — Текст : электронный // Лань : электронно-библиотечная система. — URL: https://e.lanbook.com/book/225722 . — Режим доступа: для авториз.

			пользователей.
2.	Благоприятный социально-психологический климат коллектива определяет все, кроме А) организованности Б) благодушия В) коллективизма (сплоченности) Г) информированности	Б) благодушия	Македонова, Ю. А. Хирургические методы лечения хронического периодонтита : учебное пособие / Ю. А. Македонова, О. Ю. Афанасьева, О. Н. Куркин. — Волгоград : ВолгГМУ, 2021. — 68 с. — ISBN 978-5-9652-0653-7. — Текст : электронный // Лань : электронно-библиотечная система. — URL: https://e.lanbook.com/book/225722 . — Режим доступа: для авториз. пользователей.
	Выберите несколько правильных ответов		
1.	Медицинские и фармацевтические работники имеют право: А) на занятие народной медициной Б) на занятие частной медицинской практикой В) на профессиональные ассоциации	А) на занятие народной медициной Б) на занятие частной медицинской практикой В) на профессиональные ассоциации	Македонова, Ю. А. Хирургические методы лечения хронического периодонтита : учебное пособие / Ю. А. Македонова, О. Ю. Афанасьева, О. Н. Куркин. — Волгоград : ВолгГМУ, 2021. — 68 с. — ISBN 978-5-9652-0653-7. — Текст : электронный // Лань : электронно-библиотечная система. — URL: https://e.lanbook.com/book/225722 . — Режим доступа: для авториз. пользователей.
2.	Целью управления является	А) научно	Македонова, Ю. А.

	А) научно обоснованное планирование и анализ деятельности учреждения Б) руководство выполнением решений В) обеспечение ресурсами, подготовка документов и организация работы учреждения	обоснованное планирование и анализ деятельности учреждения Б) руководство выполнением решений В) обеспечение ресурсами, подготовка документов и организация работы учреждения	Хирургические методы лечения хронического периодонтита : учебное пособие / Ю. А. Македонова, О. Ю. Афанасьева, О. Н. Куркин. — Волгоград : ВолгГМУ, 2021. — 68 с. — ISBN 978-5-9652-0653-7. — Текст : электронный // Лань : электронно-библиотечная система. — URL: https://e.lanbook.com/book/225722 . — Режим доступа: для авториз. пользователей.
	Установите последовательность/Сопоставьте понятия		
1.	1) Для острых воспалительных процессов челюстно-лицевой области при поверхностной локализации воспаления характерны 2) Для хронического воспалительного процесса характерно: А) инфильтрация и отёк в зоне воспаления в виде припухлости (tumor); гиперемия кожи, слизистой оболочки над очагом воспаления (rubor); местное повышение температуры тканей (calor); при локализации воспалительного процесса в области дна полости рта, языка, мягкого нёба появляются нарушения функций глотания, дыхания, речи (funcio lease). Б) Длительность около 2 мес, может сопровождаться образованием свищей с отхождением костных секвестров.	1А 2Б	Македонова, Ю. А. Хирургические методы лечения хронического периодонтита : учебное пособие / Ю. А. Македонова, О. Ю. Афанасьева, О. Н. Куркин. — Волгоград : ВолгГМУ, 2021. — 68 с. — ISBN 978-5-9652-0653-7. — Текст : электронный // Лань : электронно-библиотечная система. — URL: https://e.lanbook.com/book/225722 . — Режим доступа: для авториз. пользователей.

Задания открытого типа

Ситуационные задачи/кейсы

№	Содержание задания	Правильный ответ	Источник
16.	Родители пациента М., возрастом 15 лет, страдающего болезнью Дауна обратились в поликлинику по поводу санации полости рта их сыну. После осмотра, который сопровождался значительными трудностями, удалось установить, что пациенту необходимо лечить множественный кариес зубов и удалить пять разрушенных зубов по поводу хронического периодонтита. Какой вид обезболивания Вы выберете для проведения санации полости рта у данного пациента? А) инфильтрационное обезболивание, Б) проводниковое обезболивание, В) общее обезболивание.	В) общее обезболивание.	Македонова, Ю. А. Хирургические методы лечения хронического периодонтита : учебное пособие / Ю. А. Македонова, О. Ю. Афанасьева, О. Н. Куркин. — Волгоград : ВолгГМУ, 2021. — 68 с. — ISBN 978-5-9652-0653-7. — Текст : электронный // Лань : электронно-библиотечная система. — URL: https://e.lanbook.com/book/225722 . — Режим доступа: для авториз. пользователей.
17.	Родители пациента М., возрастом 15 лет, страдающего болезнью Дауна обратились в поликлинику по поводу санации полости рта их сыну. После осмотра, который сопровождался значительными трудностями, удалось установить, что пациенту необходимо лечить множественный кариес зубов и удалить пять разрушенных зубов по поводу хронического периодонтита. В каких условиях и кем должно проводиться данный вид обезболивания? А) в амбулаторно-поликлинических условиях врачом-стоматологом, Б) в условиях стационара анестезиологом-реаниматологом	Б) в условиях стационара анестезиологом-реаниматологом	Македонова, Ю. А. Хирургические методы лечения хронического периодонтита : учебное пособие / Ю. А. Македонова, О. Ю. Афанасьева, О. Н. Куркин. — Волгоград : ВолгГМУ, 2021. — 68 с. — ISBN 978-5-9652-0653-7. — Текст : электронный // Лань : электронно-библиотечная система. — URL: https://e.lanbook.com/book/225722 . —

			Режим доступа: для авториз. пользователей.
18.	Пациент 37 лет, в анамнезе аллергия на анилиновые красители. Через 20 минут после местной анестезии лидокаином в стоматологическом кресле, почувствовал: интенсивный зуд всей поверхности кожи; затем на коже появились гиперемированные участки сыпи, выступающие над ее поверхностью. При этом отмечалось: нарастающая слабость, головокружение и головная боль, тошнота, повышение температуры тела – 37,5 °С, АД 100/60 мм.рт. ст., ЧСС 100 в мин., ЧД 20 экс. в мин. После проведенной неотложной терапии все явления исчезли. Назовите причину, которая могла вызвать данные симптомы? А) гипертонический криз Б) развивающийся обморок В) острая крапивница Г) острый отек Квинке	В) острая крапивница	Македонова, Ю. А. Хирургические методы лечения хронического периодонтита : учебное пособие / Ю. А. Македонова, О. Ю. Афанасьева, О. Н. Куркин. — Волгоград : ВолгГМУ, 2021. — 68 с. — ISBN 978-5-9652-0653-7. — Текст : электронный // Лань : электронно-библиотечная система. — URL: https://e.lanbook.com/book/225722 . — Режим доступа: для авториз. пользователей.
19.	Пациент 37 лет, в анамнезе аллергия на анилиновые красители. Через 20 минут после местной анестезии лидокаином в стоматологическом кресле, почувствовал: интенсивный зуд всей поверхности кожи; затем на коже появились гиперемированные участки сыпи, выступающие над ее поверхностью. При этом отмечалось: нарастающая слабость, головокружение и головная боль, тошнота, повышение температуры тела – 37,5 °С, АД 100/60 мм.рт. ст., ЧСС 100 в мин., ЧД 20 экс. в мин. После проведенной неотложной терапии все явления исчезли. Какие меры неотложной помощи следует предпринять? А) немедленное прекращение введения препарата вызвавшего реакцию Б) антигистаминные препараты	Д) немедленное прекращение введения препарата вызвавшего реакцию, антигистаминные препараты, глюкокортикоиды и возможно сосудосуживающие средства.	Реципрокные факторы риска: заболевания слизистой полости рта и сопутствующая патология : учебное пособие / Ю.А.Македонова, Л.М.Гаврикова, О.Ю.Афанасьева, О.Н.Куркина, С.В.Дьяченко, Е.С.Александрина, С.В.Ставская, М.В.Кабытова. — Волгоград : Изд-во ВолгГМУ, 2021. - Текст : электронный // ЭБС ВолгГМУ. - URL: http://library.volgmed.ru/Marc/MObjectD

	В) антигистаминные препараты и глюкокортикоиды Г) антигистаминные препараты и сосудосуживающие средства Д) немедленное прекращение введения препарата вызвавшего реакцию, антигистаминные препараты, глюкокортикоиды и возможно сосудосуживающие средства.		own.asp?MacroName=Makedonova_YU_A_Reciproknye_faktory_riska_zabolevaniya_slizistoj_polosti%20rta_i_soputstvuyushchaya_patologiya_2021&MacroAcc=A&DbVal=47
20.	Пациент 37 лет, в анамнезе аллергия на анилиновые красители. Через 20 минут после местной анестезии лидокаином в стоматологическом кресле, почувствовал: интенсивный зуд всей поверхности кожи; затем на коже появились гиперемизированные участки сыпи, выступающие над ее поверхностью. При этом отмечалось: нарастающая слабость, головокружение и головная боль, тошнота, повышение температуры тела – 37,5 °С, АД 100/60 мм.рт. ст., ЧСС 100 в мин., ЧД 20 экс. в мин. После проведенной неотложной терапии все явления исчезли. Чем, в наибольшей степени, опасно развитие подобного состояния? А) развитием коллапса, Б) развитием инсульта, В) развитием инфаркта миокарда, Г) возможным развитием отека Квинке в области дыхательных путей и асфиксией.	Г) возможным развитием отека Квинке в области дыхательных путей и асфиксией.	Базилян Э. А. Хирургия полости рта : учебник / Базилян Э. А. [и др.] – М. : ГЭОТАР-Медиа, 2019. - 640 с. – Текст : электронный // ЭБС "Консультант студента" : [сайт]. - URL : https://www.studentlibrary.ru/book/ISBN9785970450130.html

Вопросы с развёрнутым ответом

№	Содержание задания	Правильный ответ	Источник
16.	При удалении зубов придерживаются следующей последовательности	1) Наложение щипцов. 2) Продвижение щёчек щипцов. 3) Смыкание (фиксация) щипцов. 4) Вывихивание зуба (методом люксации или ротации).	Базилян Э. А. Хирургия полости рта : учебник / Базилян Э. А. [и др.] – М. : ГЭОТАР-Медиа, 2019. - 640 с. – Текст : электронный //

		5) Извлечение (тракция) зуба	ЭБС "Консультант студента" : [сайт]. - URL : https://www.studentlibrary.ru/book/ISBN9785970450130.html
17.	Дистопия - это	Неправильное положение зуба, возникающее в процессе его прорезывания	Базилян Э. А. Хирургия полости рта : учебник / Базилян Э. А. [и др.] – М. : ГЭОТАР-Медиа, 2019. - 640 с. – Текст : электронный // ЭБС "Консультант студента" : [сайт]. - URL : https://www.studentlibrary.ru/book/ISBN9785970450130.html
18.	Полуретенция - это	Неполное прорезывание зуба	Базилян Э. А. Хирургия полости рта : учебник / Базилян Э. А. [и др.] – М. : ГЭОТАР-Медиа, 2019. - 640 с. – Текст : электронный // ЭБС "Консультант студента" : [сайт]. - URL : https://www.studentlibrary.ru/book/ISBN9785970450130.html
19.	Ретенция - это	Задержку прорезывания сформированного зуба	Базилян Э. А. Хирургия полости рта : учебник / Базилян Э. А. [и др.] – М. : ГЭОТАР-Медиа,

			2019. - 640 с. – Текст : электронный // ЭБС "Консультант студента" : [сайт]. - URL : https://www.studentlibrary.ru/book/ISBN9785970450130.html
20.	Острый перикоронит – это	Воспалительный процесс тканей десны и краевого периодонта в области третьего моляра при его затрудненном прорезывании	Базилян Э. А. Хирургия полости рта : учебник / Базилян Э. А. [и др.] – М. : ГЭОТАР-Медиа, 2019. - 640 с. – Текст : электронный // ЭБС "Консультант студента" : [сайт]. - URL : https://www.studentlibrary.ru/book/ISBN9785970450130.html

ПК-12 готовность к проведению оценки качества оказания стоматологической помощи с использованием основных медико-статистических показателей

Результаты освоения ОП (компетенции)	Результаты обучения по дисциплине
	ИД ПК-1 знать
ПК-12 готовность к проведению оценки качества оказания стоматологической помощи с использованием основных медико-статистических	организация внутреннего контроля качества медицинской помощи в стоматологической организации.

Задания закрытого типа

№	Содержание задания	Правильный ответ	Источник
Выберите один правильный ответ			
1.	Качество медицинской помощи является 1) медицинским понятием; 2) правовым понятием; 3) социально-культурным понятием.	2) правовым понятием;	Базилян Э. А. Хирургия полости рта : учебник / Базилян Э. А. [и др.] – М. : ГЭОТАР-Медиа, 2019. - 640 с. – Текст : электронный // ЭБС "Консультант студента" : [сайт]. - URL : https://www.studentlibrary.ru/book/ISBN9785970450130.html
2.	Контроль качества медицинской помощи осуществляется путем 1) принятия федеральных законов в сфере здравоохранения; 2) проведения профилактических мероприятий; 3) создания системы оценки деятельности медицинских работников, участвующих в оказании медицинских услуг.	3) создания системы оценки деятельности медицинских работников, участвующих в оказании медицинских услуг.	Базилян Э. А. Хирургия полости рта : учебник / Базилян Э. А. [и др.] – М. : ГЭОТАР-Медиа, 2019. - 640 с. – Текст : электронный // ЭБС "Консультант студента" : [сайт]. - URL : https://www.studentlibrary.ru/book/ISBN9785970450130.html
Выберите несколько правильных ответов			
1.	Безопасность медицинской деятельности включает в себя 1) безопасность медицинских изделий; 2) безопасность пациента; 3) обзор нормативных правовых актов.	1) безопасность медицинских изделий; 2) безопасность пациента;	Базилян Э. А. Хирургия полости рта : учебник / Базилян Э. А. [и др.] – М. : ГЭОТАР-Медиа, 2019. - 640 с. –

			Текст : электронный // ЭБС "Консультант студента" : [сайт]. - URL : https://www.studentlibrary.ru/book/ISBN9785970450130.html
2.	Медицинская помощь – это 1) медицинское понятие; 2) правовое понятие; 3) социально-культурное понятие.	1) медицинское понятие; 2) правовое понятие;	Базилян Э. А. Хирургия полости рта : учебник / Базилян Э. А. [и др.] – М. : ГЭОТАР-Медиа, 2019. - 640 с. – Текст : электронный // ЭБС "Консультант студента" : [сайт]. - URL : https://www.studentlibrary.ru/book/ISBN9785970450130.html
Установите последовательность/Сопоставьте понятия			
1.	1. Орган государственной власти, уполномоченный проверять лицензирование в области качества и безопасности медицинской помощи. 2. Орган государственной власти, устанавливающий квалификационные требования к медицинским услугам посредством принятия ведомственных актов (приказов). А) Министерство здравоохранения РФ. Б) Росздравнадзор.	1-Б 2-А	Базилян Э. А. Хирургия полости рта : учебник / Базилян Э. А. [и др.] – М. : ГЭОТАР-Медиа, 2019. - 640 с. – Текст : электронный // ЭБС "Консультант студента" : [сайт]. - URL : https://www.studentlibrary.ru/book/ISBN9785970450130.html

Задания открытого типа

Ситуационные задачи/кейсы

№	Содержание задания	Правильный ответ	Источник
1.	Больной обратился к зубному врачу хирургического кабинета стоматологической поликлиники с целью удаления зуба. Из анамнеза установлено, что у больного была аллергическая реакция на инъекцию пенициллина. Больному проведена анестезия 2% раствором новокаина. Через 3-5 минут состояние больного ухудшилось. Объективные данные: выраженная бледность, цианоз, обильный пот, тахикардия, артериальное давление резко снизилось; появилось ощущение покалывания, зуд кожи лица, чувство страха, ощущение тяжести за грудиной и затрудненное дыхание. Определите неотложное состояние пациента.	У пациента аллергическая реакция на новокаин в виде анафилактического шока	Базикян Э. А. Хирургия полости рта : учебник / Базикян Э. А. [и др.] – М. : ГЭОТАР-Медиа, 2019. - 640 с. – Текст : электронный // ЭБС "Консультант студента" : [сайт]. - URL : https://www.studentlibrary.ru/book/ISBN9785970450130.htm
2.	Больной обратился к зубному врачу хирургического кабинета стоматологической поликлиники с целью удаления зуба. Из анамнеза установлено, что у больного была аллергическая реакция на инъекцию пенициллина. Больному проведена анестезия 2% раствором новокаина. Через 3-5 минут состояние больного ухудшилось. Объективные данные: выраженная бледность, цианоз, обильный пот, тахикардия, артериальное давление резко снизилось; появилось ощущение покалывания, зуд кожи лица, чувство страха, ощущение тяжести за грудиной и затрудненное дыхание. В чем заключались ошибочные действия врача?	Хирург не учел, что пенициллин разводится новокаином.	Базикян Э. А. Хирургия полости рта : учебник / Базикян Э. А. [и др.] – М. : ГЭОТАР-Медиа, 2019. - 640 с. – Текст : электронный // ЭБС "Консультант студента" : [сайт]. - URL : https://www.studentlibrary.ru/book/ISBN9785970450130.htm
3.	Больной обратился к зубному врачу хирургического кабинета стоматологической поликлиники с целью удаления зуба. Из анамнеза	Алгоритм оказания неотложной помощи: а) обколоть	Базикян Э. А. Хирургия полости рта : учебник / Базикян Э. А. [и др.]

	установлено, что у больного была аллергическая реакция на инъекцию пенициллина. Больному проведена анестезия 2% раствором новокаина. Через 3-5 минут состояние больного ухудшилось. Объективные данные: выраженная бледность, цианоз, обильный пот, тахикардия, артериальное давление резко снизилось; появилось ощущение покалывания, зуд кожи лица, чувство страха, ощущение тяжести за грудиной и затрудненное дыхание. Составьте алгоритм оказания неотложной помощи.	место инъекции 0,1% р-ром адреналина с целью снижения скорости всасывания аллергена; б) срочно вызвать через третье лицо бригаду “скорой медицинской помощи” для оказания квалифицированной медицинской помощи; в) уложить пациента с опущенной головой, придать возвышенное положение нижним конечностям с целью притока крови к головному мозгу; г) расстегнуть стесняющую одежду и обеспечить доступ свежего воздуха; д) осуществлять контроль за состоянием пациента (АД, ЧДД, пульс); е) положить на место инъекции пузырь со льдом; ж) ввести антигистаминные препараты с целью десенсибилизации (2% р-р супрастина или 2% р-р пипольфена или 1% р-р димедрола); приготовить противошоковый набор;	] – М. : ГЭОТАР-Медиа, 2019. - 640 с. – Текст : электронный // ЭБС "Консультант студента" : [сайт]. - URL : https://www.studentlibrary.ru/book/ISBN9785970450130.html
4.	Больной обратился к зубному врачу хирургического кабинета стоматологической поликлиники с целью удаления зуба. Из анамнеза установлено, что у больного была аллергическая реакция на инъекцию пенициллина. Больному проведена анестезия	да	Базикян Э. А. Хирургия полости рта : учебник / Базикян Э. А. [и др.] – М. : ГЭОТАР-Медиа, 2019. - 640 с. – Текст : электронный // ЭБС

	2% раствором новокаина. Через 3-5 минут состояние больного ухудшилось. Объективные данные: выраженная бледность, цианоз, обильный пот, тахикардия, артериальное давление резко снизилось; появилось ощущение покалывания, зуд кожи лица, чувство страха, ощущение тяжести за грудиной и затрудненное дыхание. Подлежит ли разбор данной ситуации к внутреннему контролю качества и безопасности медицинской деятельности?		"Консультант студента" : [сайт]. - URL : https://www.studentlibrary.ru/book/ISBN9785970450130.html
5.	Больной обратился к зубному врачу хирургического кабинета стоматологической поликлиники с целью удаления зуба. Из анамнеза установлено, что у больного была аллергическая реакция на инъекцию пенициллина. Больному проведена анестезия 2% раствором новокаина. Через 3-5 минут состояние больного ухудшилось. Объективные данные: выраженная бледность, цианоз, обильный пот, тахикардия, артериальное давление резко снизилось; появилось ощущение покалывания, зуд кожи лица, чувство страха, ощущение тяжести за грудиной и затрудненное дыхание. Какой дефект можно определить в этом случае?	Сбора аллергологического анамнеза. Развитие общесоматического осложнения.	Базилян Э. А. Хирургия полости рта : учебник / Базилян Э. А. [и др.] – М. : ГЭОТАР-Медиа, 2019. - 640 с. – Текст : электронный // ЭБС "Консультант студента" : [сайт]. - URL : https://www.studentlibrary.ru/book/ISBN9785970450130.html

Вопросы с развёрнутым ответом

№	Содержание задания	Правильный ответ	Источник
1.	Основным органом надзора, принимающим участие в проведении государственного контроля качества и безопасности медицинской деятельности является	Федеральная служба по надзору в сфере здравоохранения	Базилян Э. А. Хирургия полости рта : учебник / Базилян Э. А. [и др.] – М. : ГЭОТАР-Медиа, 2019. - 640 с. – Текст : электронный // ЭБС

			"Консультант студента" : [сайт]. - URL : https://www.studentlibrary.ru/book/ISBN9785970450130.html
2.	Отсутствие недопустимого риска, связанного с возможностью нанесения ущерба – это	безопасность медицинской помощи	Базилян Э. А. Хирургия полости рта : учебник / Базилян Э. А. [и др.] – М. : ГЭОТАР-Медиа, 2019. - 640 с. – Текст : электронный // ЭБС "Консультант студента" : [сайт]. - URL : https://www.studentlibrary.ru/book/ISBN9785970450130.html
3.	Совокупность характеристик, отражающих современность оказания медицинской помощи, правильность выбора методов профилактики, диагностики, лечения и реабилитации при оказании медицинской помощи, степень достижения запланированного результата – это	качество медицинской помощи	Базилян Э. А. Хирургия полости рта : учебник / Базилян Э. А. [и др.] – М. : ГЭОТАР-Медиа, 2019. - 640 с. – Текст : электронный // ЭБС "Консультант студента" : [сайт]. - URL : https://www.studentlibrary.ru/book/ISBN9785970450130.html
4.	Первый уровень внутреннего контроля качества и безопасности	заведующий отделением (подразделением)	Базилян Э. А. Хирургия полости

	медицинской деятельности проводит:		рта : учебник / Базилян Э. А. [и др.] – М. : ГЭОТАР-Медиа, 2019. - 640 с. – Текст : электронный // ЭБС "Консультант студента" : [сайт]. - URL : https://www.studentlibrary.ru/book/ISBN9785970450130.html
5.	Второй уровень внутреннего контроля качества и безопасности медицинской деятельности проводит:	заместитель руководителя по лечебной работе	Базилян Э. А. Хирургия полости рта : учебник / Базилян Э. А. [и др.] – М. : ГЭОТАР-Медиа, 2019. - 640 с. – Текст : электронный // ЭБС "Консультант студента" : [сайт]. - URL : https://www.studentlibrary.ru/book/ISBN9785970450130.html

ПК-12 готовность к проведению оценки качества оказания стоматологической помощи с использованием основных медико-статистических показателей

Результаты освоения ОП (компетенции)	Результаты обучения по дисциплине
	ИД ПК-2 уметь

ПК-12 готовность к проведению оценки качества оказания стоматологической помощи с использованием основных медико-статистических показателей	Выполнять полный объем методов обследования, диагностики и лечения стоматологических заболеваний согласно стандартам оказания медицинской помощи, Протоколам лечения и сложившейся клинической практики.
---	--

Задания закрытого типа

№	Содержание задания	Правильный ответ	Источник
Выберите один правильный ответ			
1.	Болезненность при глотании появляется у больных с флегмоной в области: а) височной, б) скуловой, в) щечной, г) околоушно-жевательной, д) окологлоточного пространства.	д) окологлоточного пространства.	Кулаков А. А. Хирургическая стоматология : национальное руководство / под ред. Кулакова А. А. – М. : ГЭОТАР-Медиа, 2021. - 408 с. – Текст : электронный // ЭБС "Консультант студента" : [сайт]. - URL : https://www.studentlibrary.ru/book/ISBN9785970460016.html
2.	Выраженное затруднение при открывании рта появляется у больных с флегмоной в области: а) скуловой, б) поднижнечелюстной, в) подглазничной, г) щечной области, д) околоушно-жевательной.	д) околоушно-жевательной.	Кулаков А. А. Хирургическая стоматология : национальное руководство / под ред. Кулакова А. А. – М. : ГЭОТАР-Медиа, 2021. - 408 с. – Текст : электронный // ЭБС "Консультант студента" : [сайт]. - URL : https://www.studentlibrary.ru/book/ISBN9785970460016.html

Выберите несколько правильных ответов		
1.	При развитии пресинкопального состояния необходимо: а) придать больному горизонтальное положение с приподнятым ножным концом; б) обеспечить доступ свежего воздуха в помещение; в) поднести ватный тампон, смоченным нашатырным спиртом к носовым ходам;	а) придать больному горизонтальное положение с приподнятым ножным концом; б) обеспечить доступ свежего воздуха в помещение; в) поднести ватный тампон, смоченным нашатырным спиртом к носовым ходам; Кулаков А. А. Хирургическая стоматология : национальное руководство / под ред. Кулакова А. А. – М. : ГЭОТАР-Медиа, 2021. - 408 с. – Текст : электронный // ЭБС "Консультант студента" : [сайт]. - URL : https://www.studentlibrary.ru/book/ISBN9785970460016.html
2.	Приступая к сердечно-легочной реанимации необходимо: а) убедиться в отсутствии опасности для себя и пострадавшего; б) осторожно встряхнуть пострадавшего за плечи; в) громко обратиться к нему: «Вам нужна помощь?»; г) призвать на помощь «Помогите, человеку плохо!»	а) убедиться в отсутствии опасности для себя и пострадавшего; б) осторожно встряхнуть пострадавшего за плечи; в) громко обратиться к нему: «Вам нужна помощь?»; г) призвать на помощь «Помогите, человеку плохо!» Кулаков А. А. Хирургическая стоматология : национальное руководство / под ред. Кулакова А. А. – М. : ГЭОТАР-Медиа, 2021. - 408 с. – Текст : электронный // ЭБС "Консультант студента" : [сайт]. - URL : https://www.studentlibrary.ru/book/ISBN9785970460016.html
Установите последовательность/Сопоставьте понятия		
1.	1) Для острых воспалительных процессов челюстно-лицевой области при поверхностной локализации воспаления характерны 2) Для хронического воспалительного процесса характерно:	1А 2Б Кулаков А. А. Хирургическая стоматология : национальное руководство / под ред. Кулакова А. А. – М. : ГЭОТАР-Медиа, 2021. - 408 с. – Текст : электронный //

А) инфильтрация и отёк в зоне воспаления в виде припухлости (tumor); гиперемия кожи, слизистой оболочки над очагом воспаления (rubor); местное повышение температуры тканей (calor); при локализации воспалительного процесса в области дна полости рта, языка, мягкого нёба появляются нарушения функций глотания, дыхания, речи (functio laesa). Б) Длительность около 2 мес, может сопровождаться образованием свищей с отхождением костных секвестров.		ЭБС "Консультант студента" : [сайт]. - URL : https://www.studentlibrary.ru/book/ISBN9785970460016.html
--	--	---

Задания открытого типа

Ситуационные задачи/кейсы

№	Содержание задания	Правильный ответ	Источник
9.	Больной, 46 лет, обратился с жалобами на умеренные ноющую боль в области верхней челюсти слева, иррадиирующую в левую затылочную область, висок. Также беспокоит боль при глотании и открывании рта. Температура тела повышена до 37,50С. Из анамнеза выявлено, что неделю назад заболел 27 зуб. Беспокоила постоянная ноющая боль, усиливающаяся при накусывании. Больной к врачу не обращался, самостоятельно применял теплые содовые полоскания. В течение четырех дней боль в зубе прошла, однако накануне обращения к врачу появилась боль при глотании и открывании рта. Обратился к ЛОР-врачу, после осмотра которого патологии ЛОР-органов не выявлено, направлен на консультацию к стоматологу. При осмотре: определяется единичный, увеличенный, болезненный	Диагноз: абсцесс подвисочной ямки.	Кулаков А. А. Хирургическая стоматология : национальное руководство / под ред. Кулакова А. А. – М. : ГЭОТАР-Медиа, 2021. - 408 с. – Текст : электронный // ЭБС "Консультант студента" : [сайт]. - URL : https://www.studentlibrary.ru/book/ISBN9785970460016.html

	лимфатический узел в поднижнечелюстной области слева. Незначительный отек мягких тканей над скуловой дугой слева. Открывание рта ограничено до 1,0 см между резцами, резко болезненное. При внутриротовом осмотре выявлено: коронка 27 зуба частично разрушена, перкуссия ее слабо болезненна, отмечается подвижность II степени. Переходная складка с вестибулярной стороны на уровне 26, 27, 28 зубов отечна, гиперемирована, сглажена. При надавливании тканей в проекции бугра верхней челюсти слева определяется резко болезненный воспалительный инфильтрат. При рентгенологическом исследовании 27 зуба отмечаются участки разрежения костной ткани в области корней и бифуркации с нечеткими контурами, глубокие костные карманы. Поставьте диагноз		
10.	Больной, 46 лет, обратился с жалобами на умеренные ноющую боль в области верхней челюсти слева, иррадиирующую в левую затылочную область, висок. Также беспокоит боль при глотании и открывании рта. Температура тела повышена до 37,50С. Из анамнеза выявлено, что неделю назад заболел 27 зуб. Беспокоила постоянная ноющая боль, усиливающаяся при накусывании. Больной к врачу не обращался, самостоятельно применял теплые содовые полоскания. В течение четырех дней боль в зубе прошла, однако накануне обращения к врачу появилась боль при глотании и открывании рта. Обратился к ЛОР-врачу, после осмотра которого патологии ЛОР-органов не выявлено, направлен на консультацию к стоматологу. При осмотре: определяется единичный,	План лечения: удаление 27 зуба, вскрытие абсцесса, проведение антибактериального и противовоспалительного лечения	Кулаков А. А. Хирургическая стоматология : национальное руководство / под ред. Кулакова А. А. – М. : ГЭОТАР-Медиа, 2021. - 408 с. – Текст : электронный // ЭБС "Консультант студента" : [сайт]. - URL : https://www.studentlibrary.ru/book/ISBN9785970460016.html

	увеличенный, болезненный лимфатический узел в поднижнечелюстной области слева. Незначительный отек мягких тканей над скуловой дугой слева. Открывание рта ограничено до 1,0 см между резцами, резко болезненное. При внутриворотном осмотре выявлено: коронка 27 зуба частично разрушена, перкуссия ее слабо болезненна, отмечается подвижность II степени. Переходная складка с вестибулярной стороны на уровне 26, 27, 28 зубов отека, гиперемирована, сглажена. При надавливании тканей в проекции бугра верхней челюсти слева определяется резко болезненный воспалительный инфильтрат. При рентгенологическом исследовании 27 зуба отмечаются участки разрежения костной ткани в области корней и бифуркации с нечеткими контурами, глубокие костные карманы. Составьте план лечения.		
11.	Больной, 46 лет, обратился с жалобами на умеренные ноющую боль в области верхней челюсти слева, иррадиирующую в левую затылочную область, висок. Также беспокоит боль при глотании и открывании рта. Температура тела повышена до 37,50С. Из анамнеза выявлено, что неделю назад заболел 27 зуб. Беспокоила постоянная ноющая боль, усиливающаяся при накусывании. Больной к врачу не обращался, самостоятельно применял теплые содовые полоскания. В течение четырех дней боль в зубе прошла, однако накануне обращения к врачу появилась боль при глотании и открывании рта. Обратился к ЛОР-врачу, после осмотра которого патологии ЛОР-органов не выявлено, направлен на консультацию к стоматологу. При осмотре: определяется единичный,	Под местной инфильтрационной или туберальной анестезией с премедикацией производится разрез слизистой оболочки переходной складки с вестибулярной стороны на уровне 25, 26, 27, 28 зубов. Затем тупым путем, используя изогнутый по плоскости кровоостанавливающий зажим (типа Бильрот), очень осторожно, чтобы не вызвать кровотечения из крыловидного венозного сплетения нужно проникнуть в подвисочную ямку. Для этого, ориентируясь на	Кулаков А. А. Хирургическая стоматология : национальное руководство / под ред. Кулакова А. А. – М. : ГЭОТАР-Медиа, 2021. - 408 с. – Текст : электронный // ЭБС "Консультант студента" : [сайт]. - URL : https://www.studentlibrary.ru/book/ISBN9785970460016.html

	увеличенный, болезненный лимфатический узел в поднижнечелюстной области слева. Незначительный отек мягких тканей над скуловой дугой слева. Открывание рта ограничено до 1,0 см между резцами, резко болезненное. При внутриротовом осмотре выявлено: коронка 27 зуба частично разрушена, перкуссия ее слабо болезненна, отмечается подвижность II степени. Переходная складка с вестибулярной стороны на уровне 26, 27, 28 зубов отечна, гиперемирована, сглажена. При надавливании тканей в проекции бугра верхней челюсти слева определяется резко болезненный воспалительный инфильтрат. При рентгенологическом исследовании 27 зуба отмечаются участки разрежения костной ткани в области корней и бифуркации с нечеткими контурами, глубокие костные карманы. Опишите методику оперативного вмешательства.	бугор верхней челюсти, инструмент проводится кзади, кверху и кнутри. После вскрытия абсцесса, в рану вводится резиновый выпускник. Местно: больному назначаются теплые ротовые ванночки с гипертоническими растворами. Дренажи в последующем не меняются, а лишь подтягиваются до момента прекращения гноетечения.	
12.	Больной, 46 лет, обратился с жалобами на умеренные ноющую боль в области верхней челюсти слева, иррадирующую в левую затылочную область, висок. Также беспокоит боль при глотании и открывании рта. Температура тела повышена до 37,50С. Из анамнеза выявлено, что неделю назад заболел 27 зуб. Беспокоила постоянная ноющая боль, усиливающаяся при накусывании. Больной к врачу не обращался, самостоятельно применял теплые содовые полоскания. В течение четырех дней боль в зубе прошла, однако накануне обращения к врачу появилась боль при глотании и открывании рта. Обратился к ЛОР-врачу, после осмотра которого	Ограничение открывания рта и болезненность при глотании связаны с тем, что воспалительный процесс локализуется в области медиальной и латеральной крыловидных мышц, принимающих участие в движениях нижней челюсти, а также в области верхних отделов боковой стенки глотки.	Кулаков А. А. Хирургическая стоматология : национальное руководство / под ред. Кулакова А. А. – М. : ГЭОТАР-Медиа, 2021. - 408 с. – Текст : электронный // ЭБС "Консультант студента" : [сайт]. - URL : https://www.studentlibrary.ru/book/ISBN9785970460016.html

	патологии ЛОР-органов не выявлено, направлен на консультацию к стоматологу. При осмотре: определяется единичный, увеличенный, болезненный лимфатический узел в поднижнечелюстной области слева. Незначительный отек мягких тканей над скуловой дугой слева. Открывание рта ограничено до 1,0 см между резцами, резко болезненное. При внутриротовом осмотре выявлено: коронка 27 зуба частично разрушена, перкуссия ее слабо болезненна, отмечается подвижность II степени. Переходная складка с вестибулярной стороны на уровне 26, 27, 28 зубов отека, гиперемирована, сглажена. При надавливании тканей в проекции бугра верхней челюсти слева определяется резко болезненный воспалительный инфильтрат. При рентгенологическом исследовании 27 зуба отмечаются участки разрежения костной ткани в области корней и бифуркации с нечеткими контурами, глубокие костные карманы. <i>Укажите, с чем связаны такие клинические симптомы, как ограничение открывания рта и болезненность при глотании</i>		
--	---	--	--

Вопросы с развёрнутым ответом

№	Содержание задания	Правильный ответ	Источник
11.	Основным методом лечения больного с врожденным свищем шеи является его:	иссечение	Кулаков А. А. Хирургическая стоматология : национальное руководство / под ред. Кулакова А. А. – М. : ГЭОТАР-Медиа, 2021. - 408 с. –

			Текст : электронный // ЭБС "Консультант студента" : [сайт]. - URL : https://www.studentlibrary.ru/book/ISBN9785970460016.html
12.	Пунктат врожденной кисты шеи вне воспаления имеет вид:	прозрачной опалесцирующей жидкости.	Кулаков А. А. Хирургическая стоматология : национальное руководство / под ред. Кулакова А. А. – М. : ГЭОТАР-Медиа, 2021. - 408 с. – Текст : электронный // ЭБС "Консультант студента" : [сайт]. - URL : https://www.studentlibrary.ru/book/ISBN9785970460016.html
13.	При перфорации дна верхнечелюстной пазухи после удаления зуба и наличии в ней воспалительных явлений необходимо:	промыть пазуху антисептиком, провести тугую тампонаду устья лунки после образования в ней сгустка крови	Кулаков А. А. Хирургическая стоматология : национальное руководство / под ред. Кулакова А. А. – М. : ГЭОТАР-Медиа, 2021. - 408 с. – Текст : электронный // ЭБС "Консультант студента" : [сайт]. - URL :

			https://www.studentlibrary.ru/book/ISBN9785970460016.html
14.	Лечение больных хроническим одонтогенным остеомиелитом челюсти при сформировавшемся секвестре заключается в:	секвестрэктомии	Кулаков А. А. Хирургическая стоматология : национальное руководство / под ред. Кулакова А. А. – М. : ГЭОТАР-Медиа, 2021. - 408 с. – Текст : электронный // ЭБС "Консультант студента" : [сайт]. - URL : https://www.studentlibrary.ru/book/ISBN9785970460016.html
15.	Местными признаками острого одонтогенного остеомиелита нижней челюсти являются:	муфтообразный, без четких границ воспалительный инфильтрат, положительный симптом Венсана, подвижность зубов	Кулаков А. А. Хирургическая стоматология : национальное руководство / под ред. Кулакова А. А. – М. : ГЭОТАР-Медиа, 2021. - 408 с. – Текст : электронный // ЭБС "Консультант студента" : [сайт]. - URL : https://www.studentlibrary.ru/book/ISBN9785970460016.html

ПК-12 готовность к проведению оценки качества оказания стоматологической помощи с использованием основных медико-статистических показателей

Результаты освоения ОП (компетенции)	Результаты обучения по дисциплине
	ИД ПК-3 трудовые действия
ПК-12 готовность к проведению оценки качества оказания стоматологической помощи с использованием основных медико-статистических показателей	1-Выполнять полный объем методов обследования, диагностики и лечения стоматологических заболеваний согласно стандартам оказания медицинской помощи, Протоколам лечения и сложившейся клинической практики в соответствии с законодательством РФ.

Задания закрытого типа

№	Содержание задания	Правильный ответ	Источник
Выберите один правильный ответ			
1.	Тактика врача в отношении зубов вклиненных в щель перелома, когда они препятствуют вправлению отломков: а) консервативное лечение; б) шинирование самотвердеющей пластмассой; в) лечение с применением антибиотиков; г) удаление; д) перемещение с помощью репонирующего аппарата.	г) удаление;	Кулаков А. А. Хирургическая стоматология : национальное руководство / под ред. Кулакова А. А. – М. : ГЭОТАР-Медиа, 2021. - 408 с. – Текст : электронный // ЭБС "Консультант студента" : [сайт]. - URL : https://www.studentlibrary.ru/book/ISBN9785970460016.html
2.	БОЛИ ПРИ НЕВРАЛГИИ I ВЕТВИ ТРОЙНИЧНОГО НЕРВА РАСПРОСТРАНЯЮТСЯ А) в нижней трети лица Б) в средней трети лица В) по всему лицу В) в верхней трети лица Г) в затылочной области	В) в верхней трети лица	Кулаков А. А. Хирургическая стоматология : национальное руководство / под ред. Кулакова А. А. – М. : ГЭОТАР-

			Медиа, 2021. - 408 с. – Текст : электронный // ЭБС "Консультант студента" : [сайт]. - URL : https://www.studentlibrary.ru/book/ISBN9785970460016.html
	Выберите несколько правильных ответов		
1.	Клинические формы поражения слюнной железы при туберкулезе: А) очаговая; Б) диффузная; в) протоков; г) паренхимы; Д) гематогенная.	А) очаговая; Б) диффузная;	Кулаков А. А. Хирургическая стоматология : национальное руководство / под ред. Кулакова А. А. – М. : ГЭОТАР-Медиа, 2021. - 408 с. – Текст : электронный // ЭБС "Консультант студента" : [сайт]. - URL : https://www.studentlibrary.ru/book/ISBN9785970460016.html
2.	Формы поражения слюнной железы при туберкулезе: А) экссудативная казеозная; Б) продуктивная склерозирующая; В) протоков; Г) паренхимы; Д) гематогенная.	А) экссудативная казеозная; Б) продуктивная склерозирующая;	Кулаков А. А. Хирургическая стоматология : национальное руководство / под ред. Кулакова А. А. – М. : ГЭОТАР-Медиа, 2021. - 408 с. – Текст : электронный // ЭБС "Консультант студента" : [сайт]. - URL : https://www.studentlibrary.ru/book/ISBN9785970460016.html

			<u>1</u>
	Установите последовательность/Сопоставьте понятия		
1.	В зависимости от сроков хирургического вмешательства различают: 4. раннюю ПХО 5. отсроченную ПХО 6. позднюю ПХО А) (проводится до 48 ч); Б) (проводится до 24 ч с момента ранения) В) (проводится спустя 48 ч после ранения).	1Б 2А 3В	Кулаков А. А. Хирургическая стоматология : национальное руководство / под ред. Кулакова А. А. – М. : ГЭОТАР-Медиа, 2021. - 408 с. – Текст : электронный // ЭБС "Консультант студента" : [сайт]. - URL : https://www.studentlibrary.ru/book/ISBN9785970460016.html <u>1</u>

Задания открытого типа

Ситуационные задачи/кейсы

№	Содержание задания	Правильный ответ	Источник
6.	Больная В., 24 года, воспитатель детского сада. Жалуется на повышение температуры тела до 39 °С, боль и припухлость в области околоушных слюнных желез. <i>Анамнез:</i> три дня назад появилась припухлость в области правой околоушной слюнной железы, через два дня возникла такая же припухлость в области левой околоушной слюнной железы. <i>Объективно:</i> общее состояние удовлетворительное, температура тела 38,5 °С. <i>При осмотре:</i> обе околоушные слюнные железы увеличены, больше справа. При пальпации они болезненные, плотно-эластичной консистенции. Кожа над ними напряжена, в цвете не изменена. Отек тканей распространен на щечную,	Эпидемический паротит.	Кулаков А. А. Хирургическая стоматология : национальное руководство / под ред. Кулакова А. А. – М. : ГЭОТАР-Медиа, 2021. - 408 с. – Текст : электронный // ЭБС "Консультант студента" : [сайт]. - URL : https://www.studentlibrary.ru/book/ISBN9785970460016.html <u>1</u>

	скуловую области, боковую поверхность шеи. Мочки ушных раковин с двух сторон приподняты. Открывание рта свободное. Слизистая оболочка полости рта сухая, гиперемирована. Устья протоков околоушных слюнных железы гиперемированы, отечны, отделяемого из протоков нет. Поставьте диагноз.		
7.	Больная В., 24 года, воспитатель детского сада. Жалуется на повышение температуры тела до 39 °С, боль и припухлость в области околоушных слюнных желез. <i>Анамнез:</i> три дня назад появилась припухлость в области правой околоушной слюнной железы, через два дня возникла такая же припухлость в области левой околоушной слюнной железы. <i>Объективно:</i> общее состояние удовлетворительное, температура тела 38,5 °С. <i>При осмотре:</i> обе околоушные слюнные железы увеличены, больше справа. При пальпации они болезненные, плотно-эластичной консистенции. Кожа над ними напряжена, в цвете не изменена. Отек тканей распространен на щечную, скуловую области, боковую поверхность шеи. Мочки ушных раковин с двух сторон приподняты. Открывание рта свободное. Слизистая оболочка полости рта сухая, гиперемирована. Устья протоков околоушных слюнных железы гиперемированы, отечны, отделяемого из протоков нет. Отметьте особенности сбора анамнеза.	Обратите внимание на эпидемиологический анамнез	Кулаков А. А. Хирургическая стоматология : национальное руководство / под ред. Кулакова А. А. – М. : ГЭОТАР-Медиа, 2021. - 408 с. – Текст : электронный // ЭБС "Консультант студента" : [сайт]. - URL : https://www.studentlibrary.ru/book/ISBN9785970460016.htm
8.	Больная В., 24 года, воспитатель детского сада. Жалуется на повышение температуры тела до 39 °С, боль и припухлость в области околоушных слюнных желез. <i>Анамнез:</i> три дня назад появилась припухлость в области правой околоушной слюнной железы, через два дня возникла такая же припухлость в области левой	Постельный режим в течение 7-10 дней; диета (сбалансированная по калорийности, содержанию витаминов, минеральных веществ); компрессы с 30% ДМСО на область	Кулаков А. А. Хирургическая стоматология : национальное руководство / под ред. Кулакова А. А. – М. : ГЭОТАР-Медиа, 2021. - 408 с. – Текст :

	околоушной слюнной железы. <i>Объективно:</i> общее состояние удовлетворительное, температура тела 38,5 °С. <i>При осмотре:</i> обе околоушные слюнные железы увеличены, больше справа. При пальпации они болезненные, плотно-эластичной консистенции. Кожа над ними напряжена, в цвете не изменена. Отек тканей распространен на щечную, скуловую области, боковую поверхность шеи. Мочки ушных раковин с двух сторон приподняты. Открывание рта свободное. Слизистая оболочка полости рта сухая, гиперемирована. Устья протоков околоушных слюнных железы гиперемированы, отечны, отделяемого из протоков нет. Составьте план лечения.	слюнной железы; антисептические полоскания полости рта (растворы мирамистина, хлоргексидина); орошение полости рта интерфероном 5-6 раз в день. При выраженной ксеростомии с профилактической целью введение в протоки железы растворов антибиотиков (100 000 ЕД пенициллина в 1 мл физиологического раствора); наружные блокады по Вишневскому в область слюнной железы (0,5% раствора новокаина - 20,0 мл). После нормализации температуры тела физиотерапевтические процедуры (УВЧ, УФО, лазер).	электронный // ЭБС "Консультант студента" : [сайт]. - URL : https://www.studentlibrary.ru/book/ISBN9785970460016.htm
9.	Больная В., 24 года, воспитатель детского сада. Жалуется на повышение температуры тела до 39 °С, боль и припухлость в области околоушных слюнных желез. <i>Анамнез:</i> три дня назад появилась припухлость в области правой околоушной слюнной железы, через два дня возникла такая же припухлость в области левой околоушной слюнной железы. <i>Объективно:</i> общее состояние удовлетворительное, температура тела 38,5 °С. <i>При осмотре:</i> обе околоушные слюнные железы увеличены, больше справа. При пальпации они болезненные, плотно-эластичной консистенции. Кожа над ними напряжена, в цвете не изменена. Отек тканей распространен на щечную, скуловую области, боковую	Фильтрующий вирус.	Кулаков А. А. Хирургическая стоматология : национальное руководство / под ред. Кулакова А. А. – М. : ГЭОТАР-Медиа, 2021. - 408 с. – Текст : электронный // ЭБС "Консультант студента" : [сайт]. - URL : https://www.studentlibrary.ru/book/ISBN9785970460016.htm

	поверхность шеи. Мочки ушных раковин с двух сторон приподняты. Открывание рта свободное. Слизистая оболочка полости рта сухая, гиперемирована. Устья протоков околоушных слюнных железы гиперемированы, отечны, отделяемого из протоков нет. Назовите возбудителя данного заболевания.		
10.	Больная В., 24 года, воспитатель детского сада. Жалуется на повышение температуры тела до 39 °С, боль и припухлость в области околоушных слюнных желез. <i>Анамнез:</i> три дня назад появилась припухлость в области правой околоушной слюнной железы, через два дня возникла такая же припухлость в области левой околоушной слюнной железы. <i>Объективно:</i> общее состояние удовлетворительное, температура тела 38,5 °С. <i>При осмотре:</i> обе околоушные слюнные железы увеличены, больше справа. При пальпации они болезненные, плотно-эластичной консистенции. Кожа над ними напряжена, в цвете не изменена. Отек тканей распространен на щечную, скуловую области, боковую поверхность шеи. Мочки ушных раковин с двух сторон приподняты. Открывание рта свободное. Слизистая оболочка полости рта сухая, гиперемирована. Устья протоков околоушных слюнных железы гиперемированы, отечны, отделяемого из протоков нет. Каков путь передачи инфекции?	Воздушно-капельным путем.	Кулаков А. А. Хирургическая стоматология : национальное руководство / под ред. Кулакова А. А. – М. : ГЭОТАР-Медиа, 2021. - 408 с. – Текст : электронный // ЭБС "Консультант студента" : [сайт]. - URL : https://www.studentlibrary.ru/book/ISBN9785970460016.html

Вопросы с развёрнутым ответом

№	Содержание задания	Правильный ответ	Источник
6.	Первичная хирургическая обработка ран лица	это совокупность хирургических и консервативных мероприятий, направленных на создание оптимальных	Кулаков А. А. Хирургическая стоматология : национальное руководство / под

		условий для заживления раны.	ред. Кулакова А. А. – М. : ГЭОТАР-Медиа, 2021. - 408 с. – Текст : электронный // ЭБС "Консультант студента" : [сайт]. - URL : https://www.studentlibrary.ru/book/ISBN9785970460016.html
7.	Первичная хирургическая обработка раны	первую по счёту обработку огнестрельной раны	Кулаков А. А. Хирургическая стоматология : национальное руководство / под ред. Кулакова А. А. – М. : ГЭОТАР-Медиа, 2021. - 408 с. – Текст : электронный // ЭБС "Консультант студента" : [сайт]. - URL : https://www.studentlibrary.ru/book/ISBN9785970460016.html
8.	вторичную хирургическую обработку раны	второе по счёту оперативное вмешательство в ране, которая уже подвергалась хирургической обработке	Кулаков А. А. Хирургическая стоматология : национальное руководство / под ред. Кулакова А. А. – М. : ГЭОТАР-Медиа, 2021. - 408 с. – Текст : электронный //

			ЭБС "Консультант студента" : [сайт]. - URL : https://www.studentlibrary.ru/book/ISBN9785970460016.html
9.	В зависимости от сроков хирургического вмешательства различают: раннюю ПХО	(проводится до 24 ч с момента ранения)	Кулаков А. А. Хирургическая стоматология : национальное руководство / под ред. Кулакова А. А. – М. : ГЭОТАР-Медиа, 2021. - 408 с. – Текст : электронный // ЭБС "Консультант студента" : [сайт]. - URL : https://www.studentlibrary.ru/book/ISBN9785970460016.html
10.	В зависимости от сроков хирургического вмешательства различают: отсроченную ПХО	(проводится до 48 ч)	Кулаков А. А. Хирургическая стоматология : национальное руководство / под ред. Кулакова А. А. – М. : ГЭОТАР-Медиа, 2021. - 408 с. – Текст : электронный // ЭБС "Консультант студента" : [сайт]. - URL : https://www.studentlibrary.ru/book/ISBN9785970460016.html

			BN9785970460016.html
--	--	--	--------------------------------------

ФОС практических навыков государственной (итоговой государственной) аттестации.

1. Инфильтрационная анестезия при вмешательствах на мягких тканях.
2. Интралигаментарная анестезия.
3. Внутрикостная анестезия.
4. Инфильтрационная анестезия при операции удаления зуба на нижней челюсти.
5. Мандибулярная анестезия: внеротовой способ.
6. Мандибулярная анестезия: пальпаторный способ.
7. Мандибулярная анестезия: аподактильный способ.
8. Торусальная анестезия.
9. Ментальная анестезия.
10. Обезболивание язычного нерва.
11. Обезболивание щечного нерва.
12. Анестезия по Берше.
13. Анестезия по Берше-Дубову.
14. Анестезия по Берше-Дубову-Уварову.
15. Стволовая анестезия третьей ветви тройничного нерва по С.Н. Вайсблату.
16. Методы обезболивания при удалении моляров на нижней челюсти.
17. Методы обезболивания при удалении премоляров на нижней челюсти.
18. Методы обезболивания при удалении резцов и клыков на нижней челюсти.
19. Инфильтрационная анестезия при операции удаления зуба на верхней челюсти.
20. Туберальная анестезия.
21. Инфраорбитальная анестезия.
22. Анестезии на нёбе.
23. Стволовая анестезия второй ветви тройничного нерва.
24. Методы обезболивания при удалении моляров на верхней челюсти.
25. Методы обезболивания при удалении премоляров на верхней челюсти.
26. Методы обезболивания при удалении резцов и клыков на верхней челюсти.
27. Методика проведения операции удаления зуба. Инструментарий.
28. Методика проведения операции удаления зубов элеваторами. Инструментарий.
29. Особенности удаления моляров на верхней челюсти. Инструментарий.
30. Особенности удаления премоляров на верхней челюсти. Инструментарий.
31. Особенности удаления резцов и клыков на верхней челюсти. Инструментарий.
32. Инструментарий для удаления зубов на нижней челюсти.
33. Особенности удаления моляров на нижней челюсти. Инструментарий.
34. Особенности удаления премоляров на нижней челюсти. Инструментарий.
35. Особенности удаления резцов и клыков на нижней челюсти. Инструментарий.
36. Особенности удаления корней зубов. Инструментарий.
37. Особенности работы элеваторами при удалении корней зубов.
38. Особенности удаления зубов при затрудненном открывании рта. Инструментарий.
39. Методика удаления зубов “мудрости”. Инструментарий.
40. Атипичное удаление зубов. Инструментарий.
41. Особенности удаления ретенированных зубов. Инструментарий.

42. Методика проведения операции резекции верхушки корня зуба. Инструментарий.
43. Методика проведения операции гранулемэктомии. Инструментарий.
44. Методика проведения операции ампутации корня зуба. Инструментарий.
45. Методика проведения гемисекции зуба. Инструментарий.
46. Методика проведения короно-радикулярной сепарации зуба. Инструментарий.
47. Методика проведения цистотомии. Инструментарий.
48. Методика проведения цистэктомии. Инструментарий.
49. Местные способы остановки кровотечения после удаления зуба.
50. Методика проведения альвеолотомии. Инструментарий.
51. Методы лечения альвеолита.
52. Пластическое закрытие oro-антральных сообщений.
53. Методика пальпаторного обследования лимфатических узлов челюстно-лицевой области.
54. Методика пальпаторного обследования слюнных желез.
55. Методика обследования больных с заболеваниями височно-нижнечелюстного сустава.
56. Методика пальпаторного обследования жевательных мышц.
57. Методика обследования больного с заболеваниями нервной системы лица (болевая чувствительность, триггерные зоны).
58. Методика обследования больного с переломом нижней челюсти.
59. Методика обследования больного с переломом верхней челюсти.
60. Методика обследования больного с переломом скуловой кости.

ФОС К УСТНОМУ СОБЕСЕДОВАНИЮ ГОСУДАРСТВЕННОЙ (ИТОГОВОЙ ГОСУДАРСТВЕННОЙ) АТТЕСТАЦИИ.

1. Организация работы и оборудование хирургического отделения стоматологической поликлиники и стоматологического стационара.
2. Учетно-отчетная документация в работе хирургического кабинета и отделения в стационаре.
3. Обследование больного с хирургической патологией челюстно-лицевой области и подготовка к операции в условиях поликлиники и стационара.
4. Диспансеризация больных с хирургической патологией челюстно-лицевой области.
5. Экспертиза временной нетрудоспособности больных с хирургической патологией челюстно-лицевой области.
6. Асептика и антисептика в хирургической стоматологии. Методы подготовки рук хирурга к операции, операционного поля.
7. Асептика и антисептика в хирургической стоматологии. Стерилизация инструментария, материалов. Профилактика ВИЧ-инфекции.
8. Интенсивная терапия при шоке, коллапсе, инфаркте миокарда, гипертоническом кризе, инсульте.
9. Интенсивная терапия при судорожном синдроме.

10. Реанимация при остановке сердца и дыхания. Медикаментозная терапия при остановке сердца и дыхания, непрямой массаж сердца. Искусственное дыхание, трахеотомия.

11. Реабилитация челюстно-лицевых больных в постгоспитальном периоде.

12. Местное обезболивание. Современные местные анестетики, их клинико-фармакологическая характеристика, показания и противопоказания к применению. Сосудосуживающие средства.

13. Премедикация. Определения понятия, виды и средства. Показания, противопоказания для премедикации.

14. Инфильтрационное и проводниковое обезболивание при операциях на мягких тканях лица и челюстях.

15. Общие осложнения при проведении местного обезболивания.

16. Местные осложнения при проведении местного обезболивания.

17. Общее обезболивание в челюстно-лицевой хирургии. Подготовка больного к наркозу. Показания и противопоказания к его проведению.

18. Методы наркоза в условиях стационара: эндотрахеальный, внутривенный и особенности его проведения у челюстно-лицевых больных.

19. Операция удаления зуба. Показания и противопоказания к удалению временных и постоянных зубов.

20. Болезни прорезывания зубов. Дистопия и ретенция зубов. Этиология. Работы Львова, Руденко, Магида. Показания к удалению зубов.

21. Местные осложнения во время удаления зубов. Профилактика и лечение.

22. Местные осложнения после удаления зубов. Профилактика и лечение.

23. Общие осложнения во время и после удаления зубов: обморок, коллапс, анафилактический шок. Этиология, клиника, лечение.

24. Дентальная имплантация. Показания, противопоказания. Виды имплантатов. Понятие остеоинтеграции.

25. Дентальная имплантация. Техника проведения хирургических этапов дентальной имплантации.

26. Осложнения дентальной имплантации. Классификация. Методы диагностики, лечение и профилактика.

27. Операции открытого и закрытого синус-лифтинга. Показания, противопоказания. Техника проведения.

28. Операция атипичного удаления зуба. Показания. Техника выполнения.

29. Реплантация и трансплантация зубов. Показания и техника выполнения.

30. Хирургическая подготовка полости рта к протезированию.

31. Анатомо-физиологические особенности челюстно-лицевой области, обуславливающие характер клинического течения воспалительных заболеваний и травм.

32. Топографическая анатомия поверхностных и глубоких клетчаточных пространств челюстно-лицевой области.

33. Методы хирургического лечения хронического периодонтита. Показания, противопоказания, методика операций, осложнения.

34. Дифференциальная диагностика острого периодонтита, острого периостита и острого остеомиелита челюстей.

35. Острый гнойный периостит челюсти. Этиология, клиника, диагностика, лечение. Показания к удалению «причинного зуба».

36. Остеомиелиты челюстей. Классификация. Острый одонтогенный остеомиелит челюстей. Этиология, теории патогенеза, патологическая анатомия, клиника и лечение.

37. Хронический одонтогенный остеомиелит челюстей. Особенности клиники на верхней и нижней челюсти. Диагностика и лечение.
38. Этиология, патогенез пародонтита. Классификация, методы диагностики.
39. Методы хирургического лечения в комплексной терапии заболеваний пародонта. Показания, методика.
40. Методика операций гингивотомии и гингивэктомии. Показания и противопоказания к операции.
41. Верхнечелюстной синусит. Классификация. Этиология, патогенез.
42. Верхнечелюстной синусит. Клиника, диагностика, дифференциальная диагностика, лечение.
43. Перфорация и свищ верхнечелюстной пазухи. Причины. Клиника, диагностика, методы лечения.
44. Перфоративный гайморит. Причины. Клиника, диагностика, методы лечения.
45. Классификация воспалительных заболеваний челюстно-лицевой области. Динамика развития острой одонтогенной инфекции.
46. Флегмоны и абсцессы лица и шеи. Этиология, патогенез, особенности клинических проявлений в современных условиях.
47. Абсцессы и флегмоны в области нижней челюсти. Топическая и дифференциальная диагностика, особенности клиники и лечения.
48. Абсцессы и флегмоны в области верхней челюсти. Топическая и дифференциальная диагностика, особенности клиники и лечения.
49. Абсцессы подъязычной области, тела и корня языка. Топографическая анатомия, пути распространения инфекции. Клиника, диагностика, дифференциальная диагностика, лечение.
50. Местное лечение флегмон: оперативные доступы, методы обработки гнойной раны, способы дренирования, медикаментозные средства, ФТЛ.
51. Общее лечение флегмон: антибактериальное, противовоспалительное, дезинтоксикационное, иммунотерапия и др.
52. Одонтогенный сепсис. Клиника, диагностика, профилактика, лечение.
53. Медиастинит. Пути проникновения инфекции. Клиника, диагностика, оперативное лечение.
54. Гнилостно-некротические флегмоны лица и шеи. Этиология, особенности клиники и лечения, осложнения.
55. Лимфадениты челюстно-лицевой области. Классификация. Этиология. Клиника, диагностика, дифференциальная диагностика, лечение.
56. Фурункулы и карбункулы лица. Этиология, патогенез, клиника, диагностика, лечение.
57. Осложнения гнойно-воспалительных заболеваний челюстно-лицевой области. Флебит, тромбофлебит и синус-тромбоз. Клиника, диагностика, лечение.
58. Актиномикоз: классификация, этиология, патогенез, клиника и особенности течения отдельных форм актиномикоза. Методы диагностики. Дифференциальная диагностика. Лечение.
59. Рожистое воспаление лица. Этиология, патогенез. Клиника, дифференциальная диагностика, лечение.
60. Воспалительные заболевания височно-нижнечелюстного сустава. Классификация, этиология, клиника, диагностика, лечение.
61. Острый и хронический артрит височно-нижнечелюстного сустава. Этиология, клиника, диагностика, дифференциальная диагностика, лечение.
62. Деформирующий артроз височно-нижнечелюстного сустава. Клиника, диагностика, дифференциальная диагностика, консервативное и хирургическое лечение.
63. Синдром болевой дисфункции височно-нижнечелюстного сустава.

Клиника, диагностика, лечение.

64. Острые сиадениты. Классификация, этиология, клиника, диагностика, лечение.

65. Хронические заболевания слюнных желез. Классификация. Клиника, диагностика, лечение.

66. Слюннокаменная болезнь. Этиология, клиника, диагностика, лечение.

67. Реактивно-дистрофические процессы слюнных желез. Этиология, клиника, лечение.

68. Невралгия тройничного нерва. Этиология, клиника, диагностика,

69. Неврит лицевого нерва. Этиология, патогенез. Клиника, диагностика, лечение.

70. Неврит тройничного нерва. Этиология, патогенез, клиника, лечение. Глоссалгия (глоссодиния). Этиология, патогенез, клиника, диагностика, лечение.

71. Травмы мягких тканей лица. Классификация, клиника. Особенности хирургической обработки ран лица в зависимости от локализации.

72. Первичная хирургическая обработка ран челюстно-лицевой области. Цель, методика выполнения.

73. Переломы костей носа, скуловой кости и дуги. Классификация. Клиника, диагностика, лечение.

74. Повреждения зубов и альвеолярного отростка. Классификация, клиника, диагностика, лечение.

75. Переломы нижней челюсти. Классификация, механизм смещения отломков. Клиника, диагностика, дифференциальная диагностика.

76. Переломы нижней челюсти. Ортопедические и хирургические методы иммобилизации отломков, показания и противопоказания, преимущества и недостатки. Тактика в отношении зубов, расположенных в щели перелома.

77. Переломы верхней челюсти. Классификация по Ле Фор. Этиология, патогенез, механизм смещения отломков. Клиника, диагностика, лечение.

78. Ранние и поздние осложнения при повреждениях лица и челюстей, их предупреждение и лечение.

79. Осложнения неогнестрельных переломов челюстей. Этиология, патогенез, клиника, диагностика, лечение. Диагностические и лечебные ошибки при повреждениях челюстно-лицевой области.

80. Роль врача общей лечебной сети в первичной диагностике предрака и опухолей челюстно-лицевой области. Профилактика опухолей и предрака.

81. Диспансеризация больных фоновым патологическим процессом, предраковыми заболеваниями и опухолями - цель, место проведения и организация.

82. Опухоль и опухолеподобные поражения - определение понятий по ВОЗ. Этиология опухолей. Канцерогенные и неканцерогенные раздражители. Патогенез опухолей. Стадии канцерогенеза, роль модифицирующих раздражителей в этом процессе.

83. Фоновый процесс - значение в канцерогенезе, принципы диагностики и лечения. Предрак - критерии предрака, значение в канцерогенезе. Классификация, принципы диагностики и лечения.

84. Классификация опухолей. Распространенность опухоли по системе TNM. Гистологическая дифференцировка опухоли. Различия между доброкачественными и злокачественными опухолями, критерии.

85. Методы диагностики опухолей - клинические, морфологические и генетические уровни диагностики. Биопсия - виды, техника выполнения.

86. Принципы онкологической настороженности в практике врача-стоматолога-хирурга. Определение понятия. Маршрутизация пациентов с подозрением на развитие онкопатологии челюстно-лицевой области.

87. Доброкачественные и злокачественные опухоли мягких тканей лица и шеи. Классификация ВОЗ. Клиника, диагностика, лечение.

88. Доброкачественные опухоли и опухолеподобные поражения челюстей. Классификация, клиника, диагностика, лечение.

89. Кисты челюстей и мягких тканей. Классификация. Клиника, диагностика, лечение.

90. Хирургические методы лечения кист челюстей. Показания, противопоказания. Ранние и поздние осложнения.

ФОС ситуационных задач государственной (итоговой государственной) аттестации.

Задача 1

Родители пациента М., возрастом 15 лет, страдающего болезнью Дауна обратились в поликлинику по поводу санации полости рта их сыну. После осмотра, который сопровождался значительными трудностями, удалось установить, что пациенту необходимо лечить множественный кариес зубов и удалить пять разрушенных зубов по поводу хронического периодонтита.

Какой вид обезболивания Вы выберете для проведения санации полости рта у данного пациента?

1. инфильтрационное обезболивание,
2. проводниковое обезболивание,
3. общее обезболивание.

В каких условиях и кем должно проводиться данный вид обезболивания?

1. в амбулаторно-поликлинических условиях врачом-стоматологом,
2. в условиях стационара анестезиологом-реаниматологом.

Задача 2

Пациент 30 лет, в анамнезе аллергия на анилиновые красители. Через 15 минут после местной анестезии новокаином в стоматологическом кресле, почувствовал: интенсивный зуд всей поверхности кожи; затем на коже появились гиперемизированные участки сыпи, выступающие над ее поверхностью. При этом отмечалось: нарастающая слабость, головокружение и головная боль, тошнота, повышение температуры тела – 38,5 °С, АД 100/60 мм.рт. ст., ЧСС 100 в мин., ЧД 20 экс. в мин. После проведенной неотложной терапии все явления исчезли.

Назовите причину, которая могла вызвать данные симптомы?

1. гипертонический криз
2. развивающийся обморок
3. острая крапивница
4. острый отек Квинке

Какие меры неотложной помощи следует предпринять?

1. немедленное прекращение введения препарата вызвавшего реакцию
2. антигистаминные препараты
3. антигистаминные препараты и глюкокортикоиды
4. антигистаминные препараты и сосудосуживающие средства
5. немедленное прекращение введения препарата вызвавшего реакцию, антигистаминные препараты, глюкокортикоиды и возможно сосудосуживающие средства.

Чем, в наибольшей степени, опасно развитие подобного состояния?

1. развитием коллапса,

2. развитием инсульта,
3. развитием инфаркта миокарда,
4. возможным развитием отека Квинке в области дыхательных путей и асфиксией.

Наличие в анамнезе аллергии на анилиновые красители должно было обратить внимание стоматолога на возможность развития данной реакции. Какие дополнительные диагностические возможности были упущены?

1. самостоятельное проведение внутрикожных проб,
2. скарификационных тестов,
3. консультация врача-иммунолога,
4. консультация врача-анестезиолога.

Рекомендации по профилактике данного состояния при дальнейшем лечении пациента?

1. проводится в стационаре,
2. в стационаре под наркозом,
3. амбулаторно - после консультации врача-анестезиолога,
4. амбулаторно под наркозом,
5. амбулаторно, после консультации врача-иммунолога с учетом его рекомендаций, под прикрытием премедикации антигистаминными препаратами и местной анестезией рекомендованным иммунологом местноанестезирующим препаратом.

Задача 3

Больная, 56 лет, обратилась в клинику с жалобами на постоянные ноющие боли в области нижней челюсти справа, наличие свищевых ходов на коже с гнойным отделяемым.

Из анамнеза: считает себя больной в течение 2,5 месяцев, когда заболел ранее леченный по поводу осложненного кариеса 4.7. За медицинской помощью обратилась спустя три недели, 4.7 был удален. Через две недели в подчелюстной области справа появился функционирующий свищ с гнойным отделяемым, отмечался подъем температура тела до 37,5 С.

Объективно: Состояние удовлетворительное. Температура тела 37,3 С. Конфигурация лица изменена за счет припухлости подчелюстной области справа. В этой же области определяется функционирующий свищ с умеренным гнойным отделяемым. Отмечается гипестезия кожи подбородка и нижней губы. При пальпации тела нижней челюсти справа определяется утолщение. Кожа над утолщенной костью несколько истончена и натянута. Подчелюстные лимфатические узлы незначительно увеличены болезненны. В полости рта: 4.5,4.6,4.8 интактные, лунка удаленного 4.7 выполнена выбухающими грануляциями, обильно кровоточащими при зондировании.

При рентгенологическом обследовании нижней челюсти слева в области тела определяются очаги деструкции костной ткани, внутри которых видны тени еще отделившихся секвестров. Участки костной ткани чередуются с участками остеосклероза.

Задание:

1. ***Поставьте предварительный диагноз***
2. ***Проведите дифференциальный диагноз***
3. ***Поставьте клинический диагноз***
4. ***Составьте план лечения больного.***

Задача 4

Больной, 42 года обратился с жалобами на боли в области верхней челюсти справа, обильные гнойные выделения из правого носового хода, тяжесть в правой половине лица

и усиление боли при наклоне головы вниз. Так же отмечает общее недомогание, слабость, повышение температуры тела до 38⁰С.

Из анамнеза: 4 дня назад появились боли в области 1.6. Несколько лет назад зуб был лечен по поводу осложненного кариеса. Интенсивность болей постепенно нарастала. 2 дня назад появилась припухлость правой щеки, гноетечение из соответствующего носового хода.



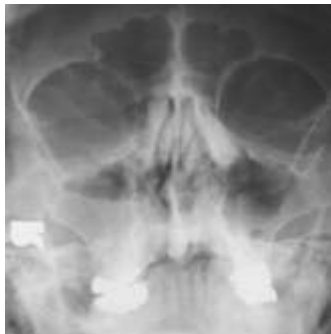

Объективно: конфигурация лица изменена за счет припухлости правой щеки. Кожа в цвете не изменена, хорошо собирается в складку. При пальпации инфильтрат не определяется. Пальпация передней стенки верхнечелюстного синуса справа болезненная. При передней риноскопии в правом носовом ходе определяются гнойные корочки.

Открывание рта в полном объеме, незначительно болезненное. В полости рта: 16 – под искусственной коронкой, перкуссия болезненная, слизистая оболочка по переходной складке в области 15, 16, 17 отечна, гиперемирована, пальпация болезненная.

На рентгенограмме 16: зуб ранее лечен по поводу осложненного кариеса, в периапикальных тканях разражение костной ткани с нечеткими контурами.

Задание:

1. *Поставьте предварительный диагноз.*
2. *Проведите дифференциальный диагноз.*
3. *Поставьте клинический диагноз.*
4. *Назовите этиологию и патогенез данного заболевания.*
5. *Назовите типы строения верхнечелюстного синуса.*
6. *Опишите рентгенограмму.*
7. *План лечения больного.*
8. *Осложнения и исход заболевания.*

Задача 5

Больной, 47 лет, предъявляет жалобы на сильные пульсирующие боли в области твердого неба, усиливающуюся при приеме пищи, разговоре, появление припухлости твердого неба в области 1.3, 1.2, 1.1 зуба.

Из анамнеза: считает себя больным в течение четырех дней, когда заболел 1.3 зуб. За медицинской помощью обратился после того, когда в области твердого неба появилась припухлость.

Общее состояние удовлетворительное, температура тела 37,3С. Со стороны полости рта: 1.1, 1.2, 1.3 зубы под пломбами, перкуссия 1.2 зуба резко болезненна. В переднем отделе твердого неба определяется воспалительный инфильтрат овальной формы, резко болезненный при пальпации, в центре которого имеется участок флюктуации, слизистая оболочка над очагом гиперемирована, отмечается незначительный отек окружающих тканей.

Задание:

1. *Поставьте предварительный диагноз.*

2. Проведите дифференциальную диагностику.

3. Назовите топографическую анатомию твердого неба, анатомические образования, находящиеся на нем, пути распространения инфекции.

5. Назовите оперативный доступ и последовательность действий при флегмонах данной локализации.

Задача 6

Родители пациента М., возрастом 15 лет, страдающего болезнью Дауна обратились в поликлинику по поводу санации полости рта их сыну. После осмотра, который сопровождался значительными трудностями, удалось установить, что пациенту необходимо лечить множественный кариес зубов и удалить пять разрушенных зубов по поводу хронического периодонтита.

Какой вид обезболивания Вы выберете для проведения санации полости рта у данного пациента?

4. инфильтрационное обезболивание,
5. проводниковое обезболивание,
6. общее обезболивание.

В каких условиях и кем должно проводиться данный вид обезболивания?

3. в амбулаторно-поликлинических условиях врачом-стоматологом,
4. в условиях стационара анестезиологом-реаниматологом.

Задача 7

Пациент 30 лет, в анамнезе аллергия на анилиновые красители. Через 15 минут после местной анестезии новокаином в стоматологическом кресле, почувствовал: интенсивный зуд всей поверхности кожи; затем на коже появились гиперемизированные участки сыпи, выступающие над ее поверхностью. При этом отмечалось: нарастающая слабость, головокружение и головная боль, тошнота, повышение температуры тела – 38,5 °С, АД 100/60 мм.рт. ст., ЧСС 100 в мин., ЧД 20 экс. в мин. После проведенной неотложной терапии все явления исчезли.

Назовите причину, которая могла вызвать данные симптомы?

5. гипертонический криз
6. развивающийся обморок
7. острая крапивница
8. острый отек Квинке

Какие меры неотложной помощи следует предпринять?

6. немедленное прекращение введения препарата вызвавшего реакцию
7. антигистаминные препараты
8. антигистаминные препараты и глюкокортикоиды
9. антигистаминные препараты и сосудосуживающие средства
10. немедленное прекращение введения препарата вызвавшего реакцию, антигистаминные препараты, глюкокортикоиды и возможно сосудосуживающие средства.

Чем, в наибольшей степени, опасно развитие подобного состояния?

5. развитием коллапса,
6. развитием инсульта,
7. развитием инфаркта миокарда,
8. возможным развитием отека Квинке в области дыхательных путей и

асфиксией.

Наличие в анамнезе аллергии на анилиновые красители должно было обратить внимание стоматолога на возможность развития данной реакции. Какие дополнительные диагностические возможности были упущены?

5. самостоятельное проведение внутрикожных проб,
6. скарификационных тестов,
7. консультация врача-иммунолога,
8. консультация врача- анестезиолога.

Рекомендации по профилактике данного состояния при дальнейшем лечении пациента?

6. проводится в стационаре,
7. в стационаре под наркозом,
8. амбулаторно - после консультации врача-анестезиолога,
9. амбулаторно под наркозом,
10. амбулаторно, после консультации врача-иммунолога с учетом его рекомендаций, под прикрытием премедикации антигистаминными препаратами и местной анестезией рекомендованным иммунологом местноанестезирующим препаратом.

Задача 8

Больная, 56 лет, обратилась в клинику с жалобами на постоянные ноющие боли в области нижней челюсти справа, наличие свищевых ходов на коже с гнойным отделяемым.

Из анамнеза: считает себя больной в течение 2,5 месяцев, когда заболел ранее леченный по поводу осложненного кариеса 4.7. За медицинской помощью обратилась спустя три недели, 4.7 был удален. Чрез две недели в подчелюстной области справа появился функционирующий свищ с гнойным отделяемым, отмечался подъем температура тела до 37,5 С.

Объективно: Состояние удовлетворительное. Температура тела 37,3 С. Конфигурация лица изменена за счет припухлости подчелюстной области справа. В этой же области определяется функционирующий свищ с умеренным гнойным отделяемым. Отмечается гипестезия кожи подбородка и нижней губы. При пальпации тела нижней челюсти справа определяется утолщение. Кожа над утолщенной костью несколько истончена и натянута. Подчелюстные лимфатические узлы незначительно увеличены болезненны. В полости рта: 4.5,4.6,4.8 интактные, лунка удаленного 4.7 выполнена выбухающими грануляциями, обильно кровоточащими при зондировании.

При рентгенологическом обследовании нижней челюсти слева в области тела определяются очаги деструкции костной ткани, внутри которых видны тени еще отделившихся секвестров. Участки костной ткани чередуются с участками остеосклероза.

Задание:

5. ***Поставьте предварительный диагноз***
6. ***Проведите дифференциальный диагноз***
7. ***Поставьте клинический диагноз***
8. ***Составьте план лечения больного.***

Задача 9

Больной, 42 года обратился с жалобами на боли в области верхней челюсти справа, обильные гнойные выделения из правого носового хода, тяжесть в правой половине лица и усиление боли при наклоне головы вниз. Так же отмечает общее недомогание, слабость, повышение температуры тела до 38⁰С.

Из анамнеза: 4 дня назад появились боли в области 1.6. Несколько лет назад зуб был лечен по поводу осложненного кариеса. Интенсивность болей постепенно нарастала. 2 дня назад появилась припухлость правой щеки, гноетечение из соответствующего носового хода.



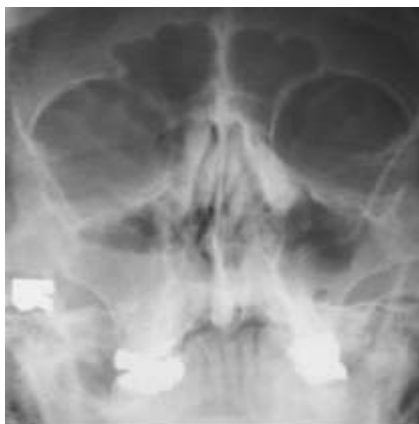

Объективно: конфигурация лица изменена за счет припухлости правой щеки. Кожа в цвете не изменена, хорошо собирается в складку. При пальпации инфильтрат не определяется. Пальпация передней стенки верхнечелюстного синуса справа болезненная. При передней риноскопии в правом носовом ходе определяются гнойные корочки.

Открытие рта в полном объеме, незначительно болезненное. В полости рта: 16 – под искусственной коронкой, перкуссия болезненная, слизистая оболочка по переходной складке в области 15, 16, 17 отечна, гиперемирована, пальпация болезненная.

На рентгенограмме 16: зуб ранее лечен по поводу осложненного кариеса, в периапикальных тканях разражение костной ткани с нечеткими контурами.

Задание:

9. *Поставьте предварительный диагноз.*
10. *Проведите дифференциальный диагноз.*
11. *Поставьте клинический диагноз.*
12. *Назовите этиологию и патогенез данного заболевания.*
13. *Назовите типы строения верхнечелюстного синуса.*
14. *Опишите рентгенограмму.*
15. *План лечения больного.*
16. *Осложнения и исход заболевания.*

Задача 10

Больной, 47 лет, предъявляет жалобы на сильные пульсирующие боли в области твердого неба, усиливающуюся при приеме пищи, разговоре, появление припухлости твердого неба в области 1.3, 1.2, 1.1 зуба.

Из анамнеза: считает себя больным в течение четырех дней, когда заболел 1.3 зуб. За медицинской помощью обратился после того, когда в области твердого неба появилась припухлость.

Общее состояние удовлетворительное, температура тела 37,3С. Со стороны полости рта: 1.1, 1.2, 1.3 зубы под пломбами, перкуссия 1.2 зуба резко болезненна. В переднем отделе твердого неба определяется воспалительный инфильтрат овальной формы, резко

болезненный при пальпации, в центре которого имеется участок флюктуации, слизистая оболочка над очагом гиперемирована, отмечается незначительный отек окружающих тканей.

Задание:

- 1. Поставьте предварительный диагноз.**
- 2. Проведите дифференциальную диагностику.**
- 3. Назовите топографическую анатомию твердого неба, анатомические образования, находящиеся на нем, пути распространения инфекции.**
- 5. Назовите оперативный доступ и последовательность действий при флегмонах данной локализации.**

Задача 11

Больная В., 17 лет жалуется на безболезненное образование под кожей в нижнем отделе щеки справа.

Анамнез: Более года периодически во время еды возникала боль в 4.6 зубе. 2 месяца назад под кожей щеки справа появилось безболезненное образование, которое постепенно увеличивалось. Кожа над ним стала красной.

При осмотре: в нижнем отделе щечной области справа в подкожной клетчатке имеется плотный округлой формы, до 2,5 см в диаметре малоболезненный инфильтрат. Кожа над ним истончена, имеет синюшно-багровый цвет. Открывание рта свободное. Коронковая часть 4.6 зуба сильно разрушена. От его альвеолы к мягким тканям щеки идет плотный безболезненный тяж.

На рентгенограмме: у верхушки переднего корня 46 зуба определяется очаг разрежения костной ткани, неправильной формы, без чётких границ. Линия периодонта в этом месте не видна. Компактная пластинка альвеолы обнаруживается лишь в средней и верхней трети корня.

Вопросы

- 1. Установите диагноз заболевания.**
- 2. Проведите обоснование диагноза.**
- 3. С какими патологическими процессами надо провести дифференциальную диагностику?**
- 4. Определите план лечения.**
- 5. Прогноз заболевания?**

Задача 12.

Больной К., 52 лет. Жалобы на припухлость в поднижнечелюстной области слева, наличие неприятного, сладковатого отделяемого в полости рта.

Анамнез. Несколько лет тому назад (8—9) после охлаждения (купался в холодной реке) появилась припухлость в поднижнечелюстной области слева, повысилась температура тела до 37,7°, отмечал болезненное глотание. Лечился теплыми полосканиями, компрессами, УВЧ на поднижнечелюстную область. Через неделю состояние улучшилось, температура снизилась, улучшилось самочувствие, но припухлость в поднижнечелюстной области полностью не рассосалась. В последующие годы стал иногда отмечать увеличение припухлости в поднижнечелюстной области, не связанное с охлаждением. Иногда припухлость увеличивалась без видимых причин, иногда во время еды. В районной поликлинике диагностировали лимфаденит, тонзиллит. Проводилась физиотерапия. Последние 2 года припухлость в поднижнечелюстной области не увеличивается, но и полностью не рассасывается, стал отмечать во рту неприятный привкус.

Анамнез жизни. В детстве корь, коклюш, свинка. Взрослым болел редко: грипп, ангина, последние годы повышается АД, оперирован по поводу паховой грыжи.

При осмотре. В поднижнечелюстной области слева определяется едва заметная припухлость, кожа над ней в цвете не изменена.

При пальпации отмечается плотное, ограниченное, слегка болезненное, округлой формы образование, не спаянное с окружающими тканями, размером 4X4 см, располагающееся в среднезаднем отделе поднижнечелюстной области. Спереди от него пальпируются увеличенные, подвижные лимфатические узлы. Открывание рта свободное. Слизистая оболочка полости рта без воспалительных изменений, за исключением участка щеки и ретромолярной области слева, где имеются белесоватые участки размером 1,5X2 см с неправильными границами гиперкератоза слизистой. При бимануальной пальпации четко определяется верхний полюс образования, отмеченного в поднижнечелюстной области. Кроме того, в заднем отделе подъязычной области, слева отмечается ограниченное плотное образование размером 0,8X0,8 см, при пальпации которого появляется колющая боль. Пальпация подъязычной области на остальном протяжении безболезненна. Из устья поднижнечелюстного протока слева выделяется секрет с примесью гноя.

Задание.

- 1. Поставьте предварительный диагноз.**
- 2. Проведите дополнительное обследование.**
- 3. Дайте патоморфологическое объяснение клиническим симптомам.**
- 4. Наметьте план лечения.**

Задача 13.

Больная С. 33 лет. Жалобы на боль и припухлость в околоушной области слева, больна около года.

Анамнез. Первые признаки болезни связывает с едой винограда, когда во время еды стала отмечать увеличивающуюся припухлость околоушной области справа. Припухлость была мягкой, безболезненной и держалась около 40—50 мин. Затем аналогичные явления повторились через 1,5 месяца и стали часто сопровождать прием пищи, при этом иногда появляется острая колющая боль. Последнюю неделю состояние ухудшилось, температура тела повысилась до 37,5°, припухлость околоушной области стала нарастать, отмечает постоянную боль.

Анамнез жизни. Болеет редко простудными заболеваниями, аллергия к некоторым пищевым продуктам.

При осмотре определяется разлитая припухлость околоушной, частично позадичелюстной и щечной областей справа. Кожа в цвете не изменена.

При пальпации припухлость плотная, болезненная, кожные покровы в складку собираются с трудом. Поднижнечелюстные лимфатические узлы увеличены, слабо болезненны. Открывание рта слегка болезненно. Слизистая оболочка полости рта хорошо увлажнена, бледно-розового цвета. Дистальные бугры 78 покрыты нависающей покрасневшей слизистой оболочкой. Из устья выводного протока околоушной железы справа выделяется небольшое количество секрета с примесью гноя. Ближе к устью протока пальпируется уплотнение размером 0,3X0,4 см.

Задание.

- 1. Дайте патоморфологическое объяснение симптомам заболевания.**
- 2. Поставьте предварительный диагноз.**
- 2. Какое обследование необходимо провести для подтверждения диагноза?**
- 3. Какое показано лечение?**

Задача 14

Больной, 55 лет, обратился в клинику с жалобами на приступообразные боли в левой половине лица, возникающие при прикосновении к левой щеке рукой, полотенцем, одеждой и т.п. и продолжающиеся в течение 3-4 секунд, боли жгучего характера, распространяются в висок, затылок. Из анамнеза выяснено, что два месяца назад перенес ОРВИ с высокой температурой, через две недели после начала ОРВИ возник первый приступ боли в левой половине лица продолжительностью 1-2 секунды, затем приступы стали длиться до 1 минуты. К врачу обратился впервые. Из перенесенных заболеваний указывает на детские инфекции, простудные заболевания. Общее состояние удовлетворительное. При осмотре лицо несколько асимметрично за счет отека левой половины. Пальпация точек выхода II-ой (инфраорбитальное отверстие) и III-ей (ментальное отверстие) ветвей тройничного нерва на лицо более болезненна слева. При пальпации щечной области слева начинался приступ боли длительностью 3 секунды. Полость рта санирована, патологических изменений не выявлено.

Вопросы:

- 1. Проведите обоснование диагноза?**
- 2. Поставьте диагноз?**
- 3. Наметьте план лечения?**
- 4. Имела ли значение перенесенная ОРВИ для возникновения данного заболевания?**
- 5. Является ли отечность половины лица патогномичным признаком для невралгии II-III ветви тройничного нерва?**

Задача 15

Больная, 43 лет, обратилась в клинику с жалобами на боли в области верхней челюсти слева, иррадиирующие в затылочную, височную области и в область глаза слева. Боли кратковременные, 2-3 секунды, интенсивные, рвущие, самопроизвольные. Из анамнеза выяснено, что больна в течении двух лет, лечилась у невропатолога по месту жительства по поводу невралгии тройничного нерва, эффекта не отмечает. Направлена на консультацию к стоматологу. Из перенесенных заболеваний указывает на детские инфекции, простудные заболевания, аппендэктомию в 2008 году. Общее состояние удовлетворительное. Конфигурация лица не изменена, отмечается пастозность и небольшая гиперемия подглазничной и щечной областей слева, гиперестезия. В полости рта зубы верхней челюсти справа интактные, перкуссия их безболезненная. При пальпации переходной складки в области 2.4, 2.5 начинается болевой приступ продолжительностью 3 секунды.

Вопросы:

- 1. Проведите обоснование диагноза?**
- 2. Поставьте диагноз?**
- 3. Наметьте план лечения?**
- 4. Чем обусловлена необходимость консультации больной у стоматолога?**
- 5. Имеет ли значение в описанной клинической ситуации, то что больная перенесла аппендэктомию?**

Задача 16.

Больной, 20 лет, обратился с жалобами на невозможность открывания рта, постепенно развивающегося с детского возраста, когда перенес отит. С 13-14 лет заметил асимметрию лица. Болели зубы, стоматолог отказывался лечить из-за невозможности открыть рот.

Вопросы и задания:

- 1. О каком заболевании можно думать на основании жалоб и анамнеза?**

- 2. Какие дополнительные методы обследования необходимо использовать для постановки диагноза и составления плана лечения?*
- 3. Проведите дифференциальную диагностику.*
- 4. Опишите клинико-рентгенологическую картину.*
- 5. Методы лечения в данном случае?*

Задача 17

Больной К., 52 лет, обратилась с жалобами на боли в ВНЧС справа, которая возникла 3 недели назад после гриппа. Сначала возникло шелканье, затем боль. Объективно: гиперемия, отек в области сустава справа. Региональные лимфатические узлы увеличены и болезненны. На томограмме костные структуры без изменения, суставная щель справа расширена.

Вопросы и задания:

- 1. Поставьте диагноз.*
- 2. Проведите дополнительные лабораторные методы обследования.*
- 3. Предложите план лечения.*
- 4. Назначьте медикаментозное лечение.*
- 5. Показана ли физиотерапия этой пациентке?*

Задача № 18.

Больной К., 43 года обратился в стоматологическую клинику с жалобами на болезненность в области установленного три недели назад имплантата. Объективно: конфигурация лица не нарушена, поднижнечелюстной лимфатический узел справа увеличен, болезненный при пальпации. В полости рта: в области установленного имплантата на верхней челюсти справа имеется свищевой ход с серозно-гнойным экссудатом, слизистая альвеолярного отростка в области имплантата гиперемирована, отечна, болезненная при пальпации. При зондировании определяется импланто-десневой карман глубиной 4 мм.

Задание

- 1. Поставьте предварительный диагноз.*
- 2. Назовите причины развития данной патологии.*
- 3. Какие методы дополнительного обследования необходимы для постановки окончательного диагноза.*
- 4. Какова тактика лечения данной патологии, прогноз заболевания?*
- 5. Какие виды дентальной имплантации Вам известны?*
- 6. Дайте определение понятию «остеоинтеграция».*

Задача № 19.

Пациенту В. 56 лет 2 года назад был изготовлен на нижнюю челюсть съёмный протез с замковой системой фиксации в области внутрикостных имплантатов 33, 43. Обратился с жалобами на плохую фиксацию, подвижность протеза во время приема пищи. Ранее на профилактические приемы к стоматологу не являлся.

Задание.

- 1. Установите причину подвижности, плохой фиксации съёмного протеза.*
- 2. Назовите методы устранения в данном клиническом случае.*
- 3. Укажите виды имплантатов для съёмного, несъёмного протезирования.*

4. Перечислите особенности ортопедического лечения с опорой на имплантаты.

Задача 20

Больной К., 41 год, обратился в поликлинику с жалобами на боль и ограничение движения нижней челюсти, затруднение при приеме пищи. Из анамнеза: пять дней назад дома, упал, ударился лицом о твердый предмет, сознание не терял, тошноты, рвоты не было.

При осмотре: нарушение прикуса, разрыв слизистой оболочки десны между 3.5 и 3.6. зуб. На рентгенограмме определяется ровная линия перелома, проходящая вертикально по отношению к телу нижней челюсти.

Установить диагноз. Составить план лечения.

1. укажите основные факторы, влияющие на смещение отломков:

- а) направление силы удара
- б) сила тяги жевательных мышц
- в) сила тяжести отломков
- г) характер плоскости перелома
- д) все перечисленное выше

2. Укажите типичный вариант смещения отломков в данной ситуации:

- а) малый отломок смещается вверх, большой-вниз
- б) малый отломок смещается вверх, внутрь и вперед, большой-вниз и кзади в сторону перелома
- в) малый отломок смещается вверх, кнаружи и кзади, большой-вниз, назад и внутрь.

3. Смещение отломков в данной ситуации:

- а) минимально
- б) максимально

4. Разрыв сосудисто-нервного пучка при таком типе перелома нижней челюсти:

- а) возможен
- б) наблюдается, как правило
- в) не происходит

5. Укажите наиболее характерный клинический признак расположения зуба в щели перелома:

- а) подвижность зуба
- б) болезненная перкуссия зуба
- в) подвижность зуба вместе с отломком
- г) отломок подвижен, зуб устойчив
- д) разрыв слизистой оболочки в области перелома.

6. После наложения бимаксилярных шин резиновые кольца меняют:

- а) еженедельно
- б) ежедневно
- в) 2 раза в неделю
- г) 3 раза в месяц.

7. Хирургическо - ортопедический метод иммобилизации нижней челюсти:

- а) Адамса
- б) Айви
- в) Донского
- г) Макиенко

9. Документ, подтверждающий нетрудоспособность в данной ситуации

- а) бытовая справка (форма №66)
- б) больничный лист
- в) верно а) б)

10. Больничный лист при сроке лечения до 15 суток выдается единолично

- а) лечащим врачом
- б) МСЭК
- в) КЭК

Задача 21

Больной 49 лет, жалуется на наличие плотного образования на красной кайме нижней губы справа. Впервые заметил 2 года назад, к врачу не обращался. Объективно: на красной кайме нижней губы справа определяется резко ограниченный участок полигональной формы 2 мм х 8 мм. На поверхности очага плотно сидящая чешуйка, серовато-белого цвета. Очаг кажется слегка запавшим, окружающие ткани не изменены. При пальпации определяется поверхностное пластинчатое уплотнение.

Вопросы:

- 1. Назовите предварительный диагноз.**
- 2. Какова тактика врача-стоматолога, план обследования и лечения.**

Ответы:

- 1. Предварительный диагноз - ограниченный предраковый гиперкератоз нижней губы.**
- 2. Направить больного на консультацию в онкологический диспансер для уточнения диагноза.**

Задача 22.

Во время осмотра в стоматологической поликлинике у пациента 55 лет обнаружено ограниченное пятнисто-узелковое поражение размером 1 см х 1, 8 см на дне полости рта. Поверхность этого участка гиперемирована, бархатистая с папилломатозными разрастаниями. Пальпация участка поражения безболезненная.

Вопросы:

- 1. Назовите предварительный диагноз.**
- 2. Какова последующая тактика.**

Ответы:

- 1. Предполагаемый диагноз – болезнь Боуэна.**
- 2. Направить больного на консультацию в онкологический диспансер для уточнения диагноза.**

Задача 23.

У больного 60 лет на красной кайме нижней губы справа определяется эрозия овальной формы 0,5-1,0 см, поверхность гладкая, как бы полированная, интенсивно

красного цвета. Из анамнеза установлено, что больной житель сельской местности, работа не в помещении. Данный очаг поражения периодически самостоятельно исчезает и снова появляется на том же месте и так продолжается более 1,5 лет.

Вопросы:

- 1. Установите предварительный диагноз.**
- 2. Составьте план лечения.**

Задача 24.

Пациентка М, 32 года обратилась в хирургический кабинет стоматологической поликлиники с жалобами на наличие новообразования на верхней челюсти справа.

Из анамнеза. Новообразование существует несколько лет. Ранее за медицинской помощью не обращалась. Отмечается медленный, безболезненный рост.



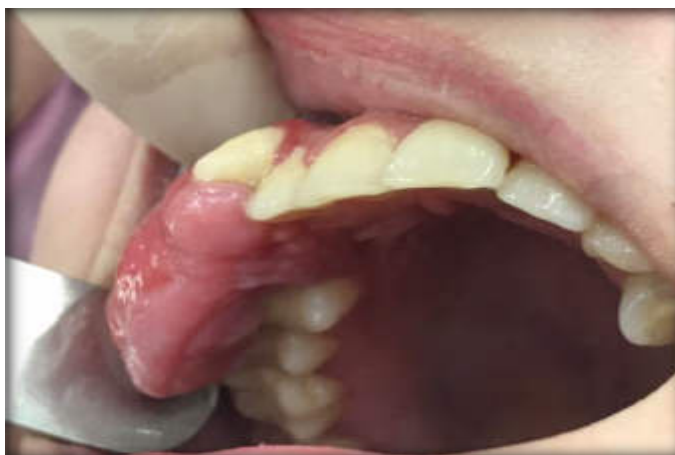

Объективно. Состояние удовлетворительное. Конфигурация лица не изменена. Открывание рта в полном объеме, безболезненное. В полости рта на альвеолярном отростке верхней челюсти справа имеется новообразование размером до 3.0 см на широком основании исходящее от слизистой оболочки полости рта. Пальпация безболезненная, легко кровоточит при травматизации.

Задание

- 1. Поставьте предварительный диагноз.**
- 2. Определите этиологические факторы заболевания.**
- 3. Определите тактику лечения пациентки.**

Задача 25.

Пациентка М. 66 лет обратилась с жалобами на полный вывих зубов 3.2.3.3.

Из анамнеза заболевания: со слов пациента во время приема пищи произошел полный вывих зубов 3.2.3.3. Обратились за консультацией к врачу-стоматологу-хирургу.

Сопутствующие и перенесенные заболевания: пациент страдает злокачественным новообразованием молочной железы. Полгода назад проходил очередной курс химиотерапии препаратами группы бисфосфонатов.



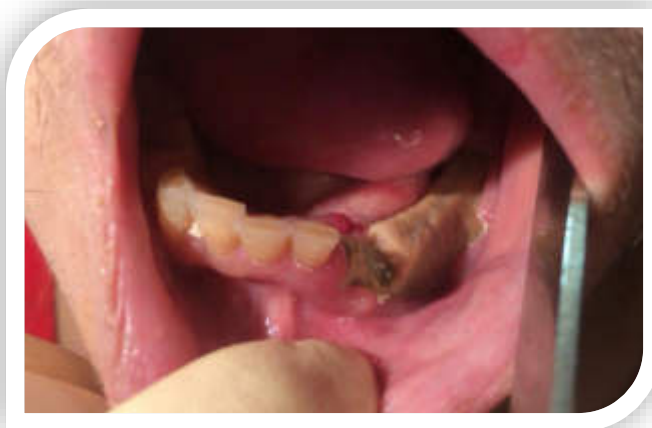

Объективно: состояние удовлетворительное, конфигурация лица не изменена, цвет кожных покровов не изменен, красная кайма губ без патологических изменений. Открывание рта в полном объеме, безболезненное. В полости рта: определяется дефект слизистой оболочки и некроз альвеолярной части нижней челюсти слева от 3.2 до ретромолярной области. Вид костной ткани серо-коричневого цвета, пальпация безболезненная. Лунки 3.2. 3.3 частично выполнены грануляционной тканью, ревизия лунок безболезненная.

Вопросы:

1. *Поставьте предварительный диагноз.*
2. *Какие данные анамнеза позволяют уточнить предварительный диагноз?*
3. *Каков план дополнительного обследования?*
4. *Составьте план лечения данной патологии.*
5. *В чем опасность проведения хирургического лечения при данной патологии?*

Задача 26.

Пациент В., 64 года обратился с жалобами на наличие язвы в области красной каймы нижней губы справа.

Анамнез: со слов пациента отмечает наличие язвы более полугода, связывает с постоянным травмированием нижней губы в виде прикусывания и обветриванием губ. Проводилось консервативное лечение по поводу метеорологического хейлита, положительной динамики на консервативное лечение не отмечается.

Объективно: конфигурация лица не нарушена, регионарные лимфатические узлы не увеличены, открывание рта в полном объеме. На красной кайме нижней губы справа определяется язва с приподнятыми краями размером около 1 см в диаметре, безболезненная при пальпации, с плотным инфильтрированным дном, при удалении поверхностного слоя легко кровоточит.



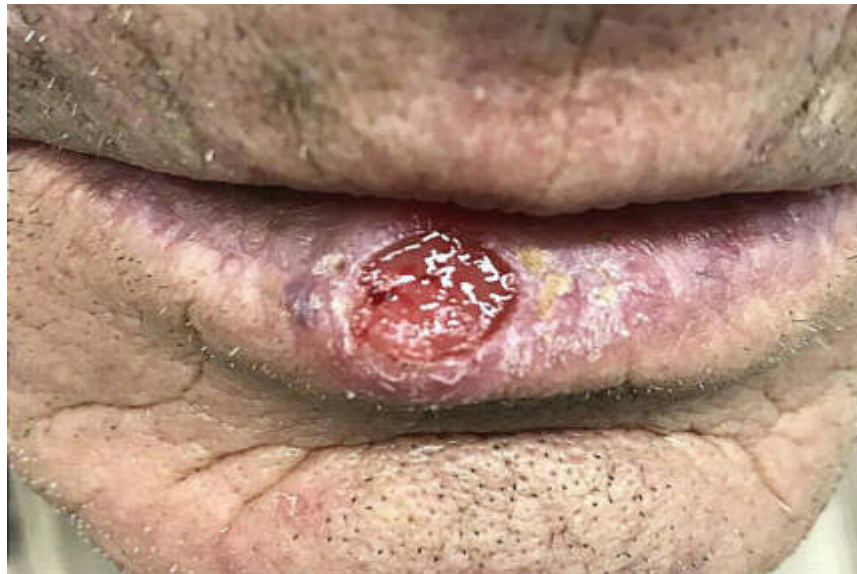

Задание

1. ***Поставьте диагноз.***
2. ***Проведите дифференциальную диагностику.***
3. ***Определите маршрутизацию пациентов с данной патологией.***

Задача 27.

Пациент П, 62 года обратился в хирургический кабинет стоматологической поликлиники с жалобами на наличие язвы на боковой поверхности языка слева.

Из анамнеза. Со слов пациента язва появилась около 6 месяцев назад. Возникновение язвы связывает с травмой коронкой разрушенного 3.6 зуба. Обратился в хирургический кабинет, где 3.6 зуб был удален, назначено консервативное лечение. Положительной динамики в лечении язвы не отмечалось. Занимался самолечением в течении 3 месяцев.

Объективно: состояние удовлетворительное, температура тела 36,6 С. Конфигурация лица не изменена, открывание рта в полном объеме, безболезненное. В полости рта на боковой поверхности языка слева определяется язвенная поверхность размером до 1,5 см. Язва имеет кратерообразную форму с инфильтрированными, плотными краями. По центру язвы незначительное количество некротических масс, незначительно кровоточащих при дотрагивании. Пальпация безболезненная, движения языка неограниченные.



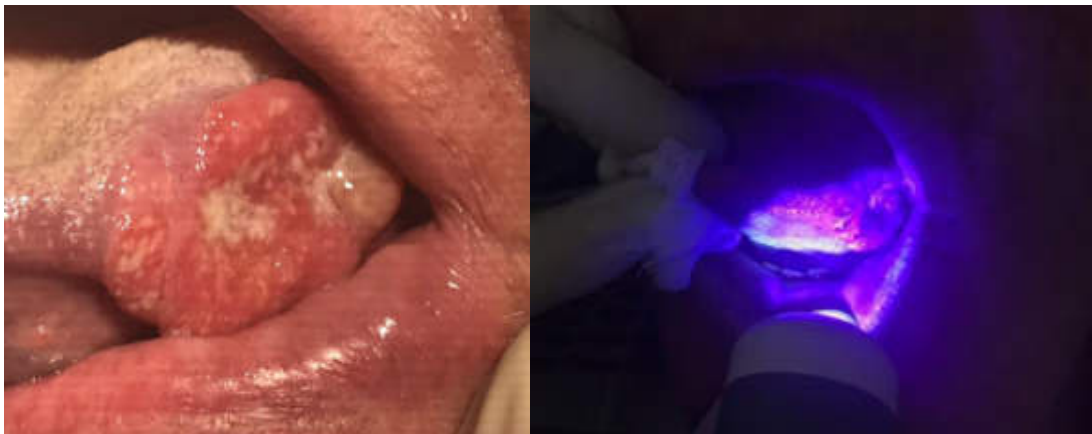

Задание

1. ***Поставьте предварительный диагноз.***

2. *Какой метод диагностики выполнен пациенту?*
3. *Какова маршрутизация пациента с данной патологией?*
4. *Какую классификацию распространённости патологического процесса применяют при данной патологии?*
5. *Каковы основные виды комбинированного лечения используют при данной патологии?*

Задача 28.

Пациентка П, 62 года обратилась с жалобами на подвижность 1.6 зуба и наличие образования на слизистой оболочке альвеолярного отростка верхней челюсти слева.

Из анамнеза. Отмечает длительный рост образования, возникновение образования связывает с подвижностью зуба и хронической травмой.

Объективно. Состояние удовлетворительное, температура тела 36,6 С. Конфигурация лица не изменена, открывание рта в полном объеме, безболезненное. Регионарные лимфатические узлы не пальпируются. В полости рта 1.6 зуб под искусственной коронкой, подвижность 2 степени, оголение за счет глубокого костного кармана до 0,6 см. На слизистой оболочке определяется образование на широком основании размером до 1.5 см. Образование плотной консистенции, безболезненное при пальпации.



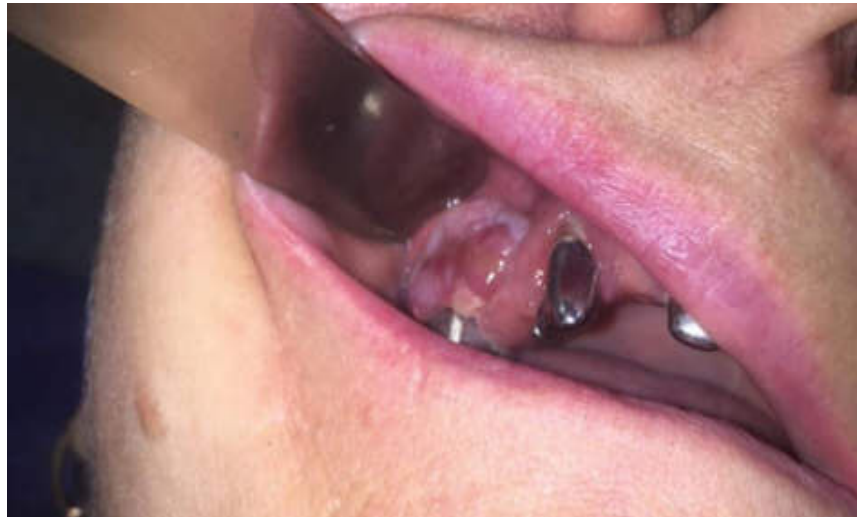

Задание

1. *Поставьте предварительный диагноз.*
2. *Определите объем хирургического лечения.*
3. *Вероятное заключение гистологического исследования?*
4. *Кратность диспансерного учета?*
5. *Причина рецидивов при данном заболевании?*

Задача 29.

Пациентка 73 лет обратилась в хирургический кабинет с жалобами на ощущения жжения, болезненности, стянутости по слизистой оболочке щечных областей.

Из анамнеза. Указанные жалобы существуют около 5 месяцев, связывает с началом протезирования искусственными металлическими коронками. Применяла растворы антисептиков, масляные препараты в домашних условиях. Отмечает относительное улучшение.



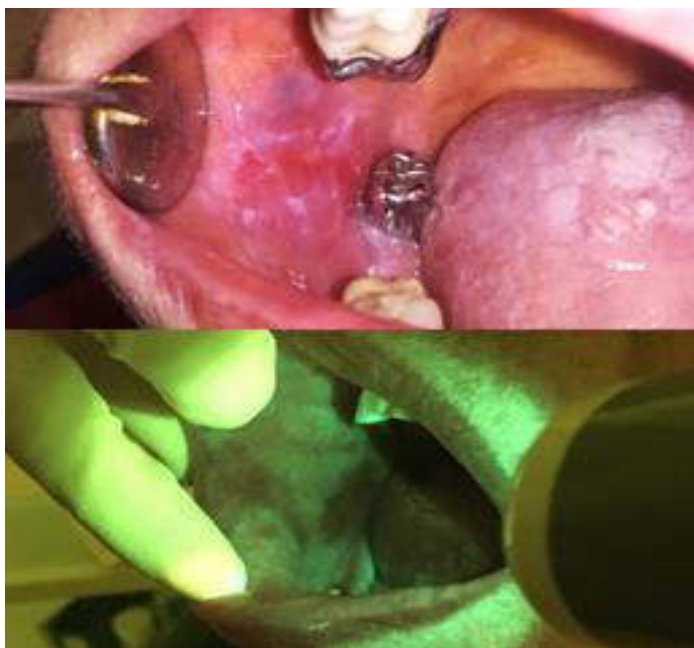

Объективно. Состояние удовлетворительное, температура тела 36,6 С. Конфигурация лица не изменена, открывание рта в полном объеме, безболезненное. В полости рта имеются изменения слизистой оболочки белесоватого цвета по типу «вуали» с тенденцией к сливанию, местами с элементами эрозирования слизистой оболочки в поверхностных слоях. Пальпация безболезненная.

Задание

1. ***Поставьте предварительный диагноз.***
2. ***Определите необходимый объем консультаций смежных специалистов.***
3. ***Определите тактику лечения данной патологии.***

Задача 30.

Пациентка 73 лет обратилась в хирургический кабинет с жалобами на ощущения жжения, болезненности, стянутости по слизистой оболочке твердого неба.

Из анамнеза. Указанные жалобы существуют около 5 месяцев, связывает с начало протезирования искусственными металлическими коронками. Применяла растворы антисептиков, масляные препараты в домашних условиях. Отмечает относительное улучшение.

Объективно. Состояние удовлетворительное, температура тела 36,6 С. Конфигурация лица не изменена, открывание рта в полном объеме, безболезненное. В полости рта имеются изменения слизистой оболочки белесоватого цвета по типу «вуали» с тенденцией к сливанию, местами с элементами эрозирования слизистой оболочки в поверхностных слоях. Пальпация безболезненная. При стоматоскопии выявлены изменения на слизистой оболочки твердого неба.



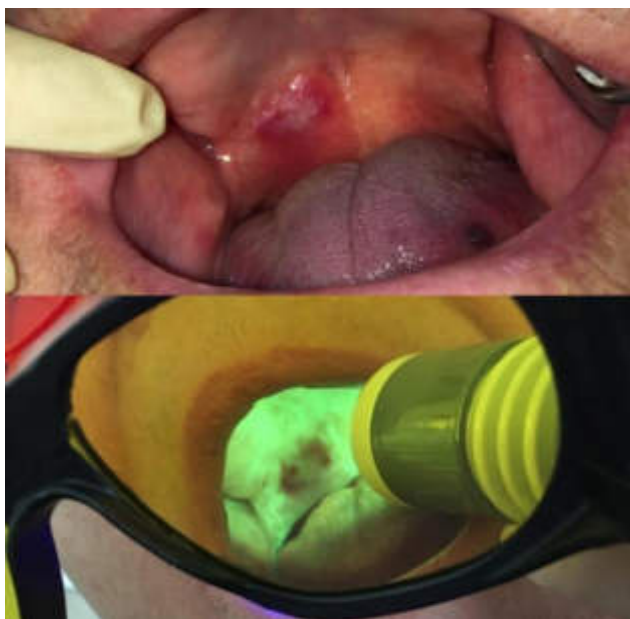

Задание

- 1. Поставьте предварительный диагноз.***
- 2. Определите необходимый объем консультаций смежных специалистов.***
- 3. Определите тактику лечения данной патологии.***

Задача 30.

Пациентка П, 78 лет обратилась в хирургический кабинет стоматологической поликлиники с жалобами на наличие образований на слизистой оболочке полости рта.

Из анамнеза: со слов пациентки новообразования появились около 3 лет назад, связано с использованием полного съемного протеза на нижнюю челюсть.



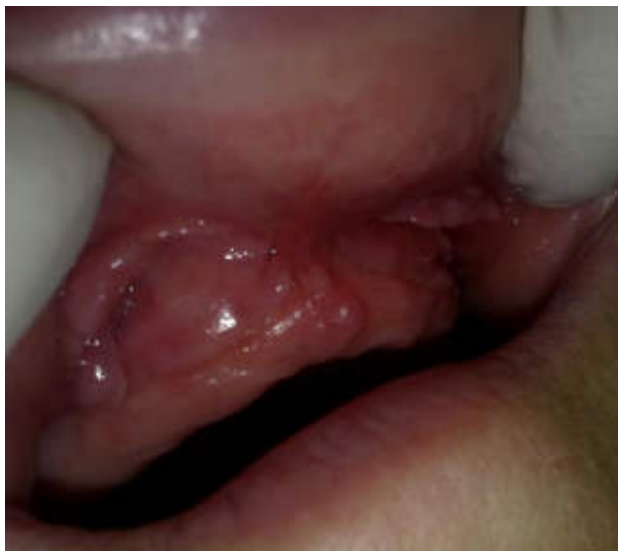

Объективно. Состояние удовлетворительное, температура тела 36,6 С. Конфигурация лица не изменена. Открывание рта в полном объеме, безболезненное. В полости рта имеются симметричные образования дольчатой формы на слизистой оболочке преддверия полости рта. Образования размером до 2,0 см с обеих сторон на широком основании. Слизистая оболочка бледно-розового цвета, пальпация безболезненная.

Задание

- 1. Поставьте предварительный диагноз.***

2. *Определите объем хирургического лечения.*
3. *Определите объем консультаций со смежными специалистами.*

Задача 31.

Пациентка Д, 52 года обратилась в хирургический кабинет стоматологической поликлиники с жалобами на наличие на слизистой оболочки полости рта справа.

Из анамнеза. Со слов пациентки язва появилась около 4 месяцев назад. Возникновение язвы связывает с травмой коронкой разрушенного 4.6 зуба. Обратилась в хирургический кабинет, где 4.6 зуб был удален, назначено консервативное лечение. Положительной динамики в лечении язвы не отмечалось. Занимался самолечением в течении 2 месяцев.



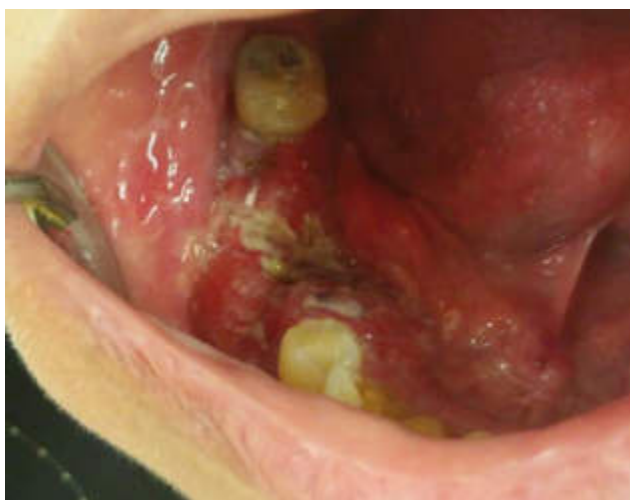

Объективно: состояние удовлетворительное, температура тела 36,6 С. Конфигурация лица не изменена, открывание рта в полном объеме, безболезненное. В полости рта на боковой поверхности альвеолярной части нижней челюсти определяется язвенная поверхность размером до 1,0 см. Язва имеет кратерообразную форму с инфильтрированными, плотными краями. По центру язвы некротические массы, язва кровоточит при дотрагивании. Пальпация безболезненная, движения языка неограниченные.

Задание

1. *1.Поставьте предварительный диагноз.*
2. *Какой метод диагностики выполнен пациенту?*
3. *Какова маршрутизация пациента с данной патологией?*
4. *Какую классификацию распространённости патологического процесса применяют при данной патологии?*

Задача 32.

Пациент В. 77 лет, обратился в лечебный кабинет стоматологической поликлиники с целью санации полости рта. При осмотре полости рта врач-стоматолог обнаружил участок измененной слизистой оболочки в ретромолярной области слева.

Объективно. Состояние удовлетворительное, температура тела 36,6 С. Конфигурация лица не изменена, открывание рта в полном объеме, безболезненное. В полости рта в ретромолярной области слева определяется участок измененной слизистой оболочки белесоватого цвета с не снимаемым налетом, участок «помутнения» слизистой оболочки. Пальпация безболезненная, данных за изъязвление нет.

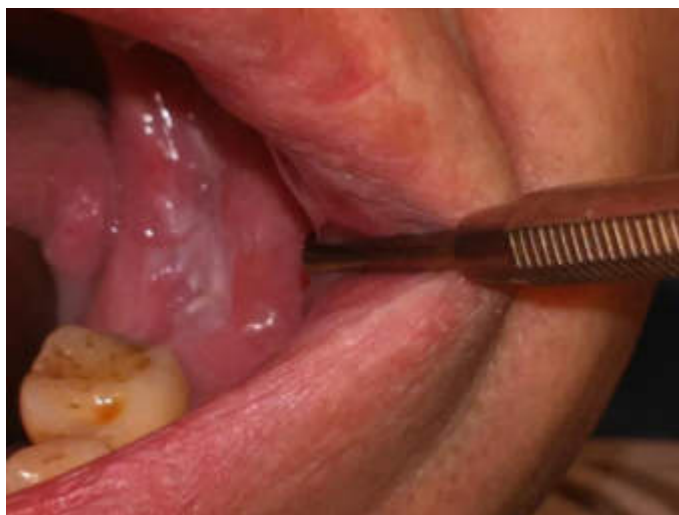

Задание

1. *Поставьте предварительный диагноз.*
2. *Определите необходимый объем консультаций смежных специалистов.*
3. *Определите тактику лечения данной патологии.*

Задача 33.

Больной В., 43 года, обратился в поликлинику с жалобами на боль и ограничение движений нижней челюсти, усиливающиеся при приеме пищи. Из анамнеза: пять дней назад дома упал, ударился лицом о твердый предмет, сознание не терял, тошноты, рвоты не было. При осмотре: нарушение прикуса, разрыв слизистой оболочки десны в области 4.8. На рентгенограмме определяется линия перелома, проходящая по отношению к нижнему краю нижней челюсти косо сверху вниз и назад. Установлен диагноз: перелом тела нижней челюсти справа в области угла.



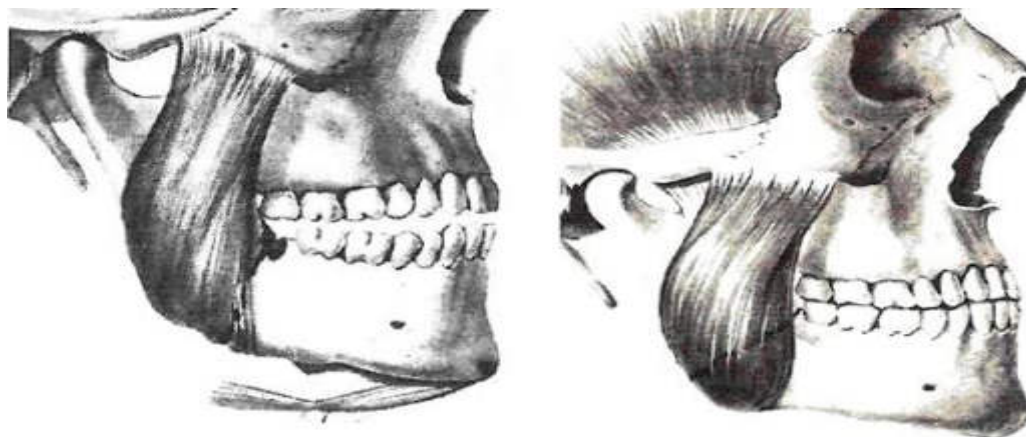

Задание:

1. *Назовите основные клинические признаки перелома нижней челюсти данной локализации, факторы, влияющие на характер смещения отломков, типичный вариант смещения отломков и типичный прикус в данной ситуации.*
2. *Какой вид закрепления отломков и почему наиболее целесообразен в данной ситуации?*
3. *Назовите комплекс и последовательность медикаментозной терапии, сроки нетрудоспособности больных при данном типе перелома.*

Задача 34.

Больной М. поступил в клинику челюстно-лицевой хирургии с жалобами на постоянные боли в области нижней челюсти слева, асимметрию лица, неприятный запах изо рта.

Из анамнеза: месяц назад имела место бытовая травма. Находился на стационарном лечении по поводу перелома нижней челюсти слева, был выполнен остеосинтез проволоочным швом. Через две недели после операции стали отмечаться боли в области нижней челюсти, появилась припухлость подчелюстной области слева. Лечился самостоятельно. Боли, припухлость уменьшились, но появился в подчелюстной области свищ с гнойным отделяемым.

При осмотре отмечалась умеренная асимметрия лица за счет отека тканей подчелюстной области, свищ с умеренным гнойным отделяемым. Со стороны полости рта: иммобилизация нижней челюсти гнутыми проволоочными шинами. В области интактного 3.8 зуба отмечались свищ с умеренным гнойным отделяемым, гиперемия и отечность слизистой оболочки.



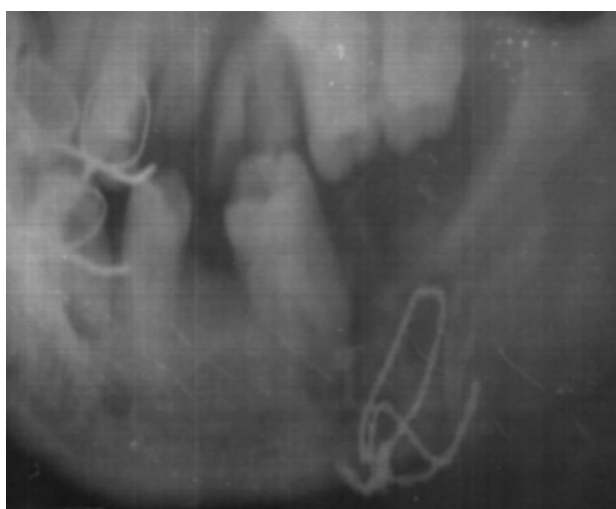

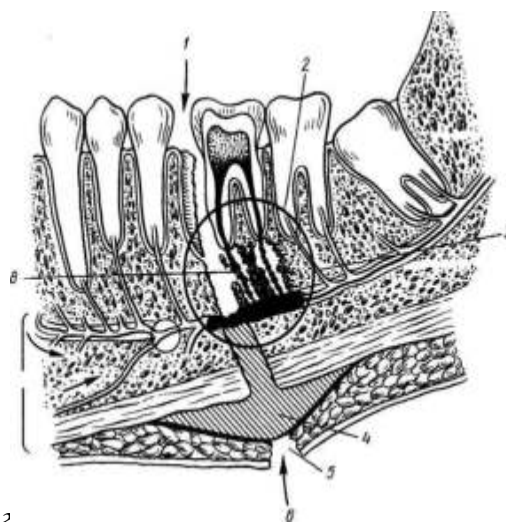

1. ***Поставьте предварительный диагноз.***
2. ***Какие дополнительные методы обследования необходимо провести для уточнения диагноза.***
3. ***Назовите основные клинические признаки данного заболевания.***
4. ***Опишите рентгенологическую картину при данном заболевании.***
5. ***Поставьте окончательный и проведите дифференциальный диагноз.***
6. ***Назовите этиологические и патогенетические звенья данного заболевания.***
7. ***Какой вид закрепления отломков и почему наиболее целесообразен в данной ситуации?***
8. ***Назовите комплекс и последовательность медикаментозной терапии.***
9. ***Определите сроки временной нетрудоспособности, оформите листок нетрудоспособности.***

Задача 35

Больной, 40 лет, обратился с жалобами на сильные боли в области нижней челюсти слева, начавшиеся внезапно ночью и сопровождавшиеся сильным ознобом, подъемом температуры тела до 38,80С. При поступлении: температура тела 39,50С. Состояние средней тяжести. Отмечается отек мягких тканей щечной области и нижнего века слева. Кожа в этой области в цвете не изменена, собирается в складку. Пальпация безболезненна. Поднижнечелюстные лимфатические узлы увеличены с обеих сторон, пальпация их болезненная. В полости рта: имеется коллатеральный отек околочелюстных мягких тканей

с вестибулярной и язычной сторон альвеолярной части нижней челюсти слева. Слизистая оболочка этой области гиперемирована, при пальпации болезненна, определяется инфильтрат с участком флюктуации. 34, 35 зубы - II-III степени подвижности, их перкуссия резко болезненная, коронковые части 34, 35 зубов частично разрушены. На слизистой оболочке щечной области слева имеется новообразование на широком основании, бледно-розовой окраской, безболезненное, размером 1,5х1,5 см. Больного не беспокоит, отмечает медленный рост образования.

Вопросы:

1. Поставьте и обоснуйте и диагноз.

2. Составьте план лечения.

3. Определите признаки нехарактерные для данного заболевания.

Ответ.

1. Анамнез больного, общее состояние, клиническая картина (подвижность группы зубов, отек и гиперемия слизистой оболочки с вестибулярной и язычной сторон альвеолярного отростка нижней челюсти слева) позволяют поставить диагноз острого одонтогенного остеомиелита нижней челюсти слева.

2. План лечения: удаление зубов, явившихся причиной заболевания, вскрытие абсцессов с вестибулярной и язычной сторон альвеолярного отростка нижней челюсти слева и дренирование ран. Госпитализация больного. Лечение комплексное. Назначается противовоспалительная, дезинтоксикационная, дегидратационная терапии, витаминотерапия, симптоматическое лечение, и терапия гипербарической оксигенацией.

3. Нехарактерным признаком является имеющееся новообразование на слизистой оболочке щечной области слева.

задача №36

Больной, 20 лет, доставлен с жалобами на сильные боли в подбородочной области, начавшиеся утром и сопровождавшиеся потрясающим ознобом, подъемом температуры тела до 40,00С. При поступлении: температура тела 39,50С. Состояние тяжелое. Отек мягких тканей нижней губы и подбородочной области. Кожа этой области в цвете не изменена, собирается в складку. Пальпация безболезненна. Подчелюстные лимфоузлы увеличены с обеих сторон, пальпация их болезненна. В полости рта имеется коллатеральный отек околочелюстных мягких тканей с язычной и вестибулярной сторон альвеолярной части в переднем отделе нижней челюсти. На слизистой оболочке красной каймы нижней губы справа имеется образование округлой формы, выступающее над красной каймой, синюшного цвета, мягкое, безболезненное. Больного не беспокоит, отмечает медленный рост образования.

Вопросы:

1. Поставьте предварительный диагноз.

2. Какие дополнительные сведения необходимы для постановки окончательного диагноза?

3. Составьте план лечения.

4. Какие данные являются несущественными? Имеют ли они значение для составления

плана лечения больного?

5. Как осуществляется диспансеризация и реабилитация пациентов с данной патологией. Какова тактика обучения пациента основным гигиеническим мероприятиям оздоровительного характера и мероприятиям, направленным на предупреждение возникновения и (или) распространения стоматологических заболеваний, их раннюю диагностику, выявление причин и условий их возникновения и развития.

Ответ.

1. Предварительный диагноз: острый одонтогенный остеомиелит нижней челюсти подбородочной области.

2. Для постановки окончательного диагноза надо определить состояние зубов в очаге воспаления: болезненность при перкуссии, подвижность, наличие кариозных полостей, состояние околочелюстных мягких тканей в области верхней челюсти слева, цвет, при пальпации следует определить наличие болезненности и участков флюктуации, общий анализ крови и мочи.

3. План лечения: удаление причинных разрушенных зубов в области воспаления, вскрытие абсцессов с вестибулярной и язычной сторон альвеолярного отростка нижней челюсти слева и дренирование ран. Госпитализация больного. Лечение комплексное. Назначается противовоспалительная, дезинтоксикационная, дегидратационная терапии, витаминотерапия, симптоматическое лечение, терапия гипербарической оксигенацией.

4. Несущественным признаком является имеющееся новообразование на слизистой оболочке красной каймы нижней губы справа. Для составления плана лечения остеомиелита подбородочного отдела нижней челюсти оно значения не имеет.

задача № 37

Больной, 46 лет, обратился с жалобами на умеренные ноющую боль в области верхней челюсти слева, иррадиирующую в левую затылочную область, висок. Также беспокоит боль при глотании и открывании рта. Температура тела повышена до 37,50С. Из анамнеза выявлено, что неделю назад заболел 27 зуб. Беспокоила постоянная ноющая боль, усиливающаяся при накусывании. Больной к врачу не обращался, самостоятельно применял теплые содовые полоскания. В течение четырех дней боль в зубе прошла, однако накануне обращения к врачу появилась боль при глотании и открывании рта. Обратился к ЛОР-врачу, после осмотра которого патологии ЛОР-органов не выявлено, направлен на консультацию к стоматологу. При осмотре: определяется единичный, увеличенный, болезненный лимфатический узел в поднижнечелюстной области слева. Незначительный отек мягких тканей над скуловой дугой слева. Открывание рта ограничено до 1,0 см между резцами, резко болезненное. При внутриротовом осмотре выявлено: коронка 27 зуба частично разрушена, перкуссия ее слабо болезненна, отмечается подвижность II степени. Переходная складка с вестибулярной стороны на уровне 26, 27, 28 зубов отека, гиперемирована, сглажена. При надавливании тканей в проекции бугра верхней челюсти слева определяется резко болезненный воспалительный инфильтрат. При рентгенологическом исследовании 27 зуба отмечаются участки разрежения костной ткани в области корней и бифуркации с нечеткими контурами, глубокие костные карманы.

Вопросы:

- 1. Поставьте диагноз, составьте план лечения.**
- 2. Опишите методику оперативного вмешательства.**
- 3. Укажите, с чем связаны такие клинические симптомы, как ограничение открывания рта и болезненность при глотании.**

Ответ.

1. Диагноз: абсцесс подвисочной ямки. План лечения: удаление 27 зуба, вскрытие абсцесса, проведение антибактериального и противовоспалительного лечения.

2. Под местной инфильтрационной или туберальной анестезией с премедикацией производится разрез слизистой оболочки переходной складки с вестибулярной стороны на уровне 25, 26, 27, 28 зубов. Затем тупым путем, используя изогнутый по плоскости кровоостанавливающий зажим (типа Бильрот), очень осторожно, чтобы не вызвать кровотечения из крыловидного венозного сплетения нужно проникнуть в подвисочную ямку. Для этого, ориентируясь на бугор верхней челюсти, инструмент проводится кзади, кверху и кнутри. После вскрытия абсцесса, в рану вводится резиновый выпускник. Местно: больному назначаются теплые ротовые ванночки с гипертоническими растворами. Дренажи в последующем не меняются, а лишь подтягиваются до момента прекращения гноетечения.

3. Ограничение открывания рта и болезненность при глотании связаны с тем, что воспалительный процесс локализуется в области медиальной и латеральной крыловидных мышц, принимающих участие в движениях нижней челюсти, а также в области верхних отделов боковой стенки глотки.

задача № 38

У больного, 43 лет, при осмотре обнаружен резко болезненный воспалительный инфильтрат в левой височной области, занимающий передние 2/3 этой области. Кожа над ним гиперемирована, в складку не собирается. В передненижних отделах инфильтрата определяется симптом флюктуации. Открывание рта и боковые движения челюсти ограничены, резко болезненны. Полость рта не санирована.

Вопросы:

- 1. Каких данных не хватает для постановки окончательного диагноза?**
- 2. Поставьте предположительный диагноз на основании имеющихся данных**
- 3. Воспалительный процесс какой локализации в первую очередь необходимо исключить или подтвердить в данном случае и почему? На основании каких признаков?**
- 4. Какие обстоятельства необходимо учитывать при составлении плана лечения?**

Ответ.

1. Прежде всего необходимо уточнить жалобы больного: точная локализация, характер боли, степень и характер нарушения функций, общее самочувствие. Не хватает анамнестических данных: когда, в связи с чем возникло заболевание, динамика его развития до момента обращения, какое лечение проводилось? Не хватает данных клинического обследования, прежде всего, касающихся степени и характера нарушения функций. Необходимо выяснить, имеются ли еще какие-либо признаки воспаления в тканях соседних областей. Нет данных, указывающих на причину развития воспаления. Нет данных рентгенологического обследования: состояние зубочелюстной системы, состояние костей мозгового черепа.

2. Флегмона височной области слева.

3. Необходимо исключить или подтвердить наличие воспалительного процесса в подвисочной и крылонебной ямках, так как изолированно флегмона височной области встречается крайне редко - при непосредственной травме или инфицировании данной области. Чаще всего флегмона височной области возникает при распространении гноя из подвисочной области. Необходимо выяснить следующие данные: нарушение и болезненность глотания, наличие воспалительной инфильтрации тканей за бугром верхней челюсти. При распространении гнойного отделяемого в крылонебную ямку может присоединяться отек век.

4. Необходимо учитывать два обстоятельства:

- а) наличие и характер причин развития воспаления;
- б) точная локализация и распространенность острого гнойного воспалительного процесса.

задача № 39

Больной, 34 лет, поступил с жалобами на резко болезненную припухлость в обеих поднижнечелюстных и подподбородочных областях, слабость, недомогание, повышение температуры тела. Также беспокоит затруднение и болезненность при разговоре, жевании, глотании. Открывание рта ограничено, болезненно. Заболевание началось неделю назад, когда появилась постоянная ноющая боль в 47 зубе, усиливающаяся при накусывании. Боль нарастала, появилась незначительная, болезненная разлитая припухлость в правой поднижнечелюстной области. Два дня назад обратился в районную поликлинику, где был

удален 47 зуб по поводу обострения хронического периодонтита. Несмотря на удаление зуба припухлость увеличивалась, боль и симптомы нарушения функций нарастали. После повторного обращения к стоматологу направлен в стоматологический стационар. Объективно: больной бледен, пульс учащен, температура тела $-38,5^{\circ}\text{C}$. В обеих поднижнечелюстных и в подподбородочной областях определяется обширный болезненный с нечеткими границами инфильтрат, больше выраженный справа. Кожа над ним гиперемирована, не собирается в складку в правой поднижнечелюстной области и ограниченно собирается в складку в подподбородочной и левой поднижнечелюстной областях. Открывание рта 1,5-2,0 см., резко болезненное. Движение языка, особенно его смещение вперед, резко болезненно. Слизистая оболочка обоих челюстно-язычных желобков и подъязычных областей отечна, справа гиперемирована, несколько инфильтрирована и болезненна. Лунка удаленного 47 зуба заполнена организуемым кровяным сгустком, покрытым фибриновым налетом. На ортопантограмме в области лунки 47 зуба патологических изменений, инородных тел не определяется. В области тела нижней челюсти, ближе к ее краю на уровне 3.6. определяется участок уплотнения костной ткани большой интенсивности с четкими контурами правильной овальной формы.

Вопросы:

- 1. Поставьте диагноз и проведите его обоснование.**
- 2. Укажите на признаки, нехарактерные для данного заболевания. С чем они могут быть связаны?**
- 3. Опишите методику оперативного лечения.**

Ответ.

1. Флегмона дна полости рта. Диагноз ставится на основании локализации воспалительного инфильтрата, занимающего несколько клетчаточных пространств дна полости рта: обе поднижнечелюстные, подподбородочную области, челюстно-язычный желобок справа, область корня языка.

2. Для данного заболевания нехарактерно наличие на рентгенограмме участка уплотнения костной ткани. Это может быть связано с наличием одонтогенной или неодонтогенной костной опухоли: одонтомы или остеомы.

3. Методика оперативного вмешательства: под местным инфильтрационным обезболиванием с премедикацией или под наркозом производится разрез кожи параллельно краю нижней челюсти, отступя от него на 2,0 см. Разрез начинается в поднижнечелюстной области с одной стороны, ведется через подподбородочную область, заканчиваясь в поднижнечелюстной области с другой стороны. Рассекается кожа, подкожная клетчатка, подкожная мышца и фасция, затем по желобоватому зонду или между браншами кровоостанавливающего зажима рассекается поверхностный листок собственной фасции шеи. Далее тупым путем необходимо проникнуть в клетчаточные пространства поднижнечелюстных, подподбородочной областей, к корню языка, в оба челюстно-язычных желобка, подъязычную область. После широкого раскрытия клетчаточных пространств в каждое из них вводятся перфорированные резиновые или пластиковые трубки, фиксирующиеся йодоформным тампоном. Накладывается асептическая повязка

Задача № 40

Мужчина 36 лет впервые обратился к врачу-стоматологу-хирургу с жалобами на наличие острого предмета на нёбе. «Может, кость от пищи застряла», - со слов больного. Анамнез болезни выяснить не удалось из-за асоциального состояния: нет дома, живёт, где придётся, не работает, безразлично относится к своему физическому состоянию. Термометрия тела – $37,4^{\circ}\text{C}$; АД – 140/90 мм рт. ст.; пульс – 72 удара в минуту. При внешнем осмотре кожа лица инъецирована сосудами, кое-где имеют место белого цвета рубцы от 1,5 до 2,0 см длиной. Регионарные лимфатические узлы не пальпируются. Рот

открывает свободно, 4,5 см. Слизистая оболочка рта розовая, влажная, без патологических элементов. Прикус не фиксирован из-за отсутствия большого количества зубов. В передней трети нёба почти по средней линии имеется дефект её, из него видна шероховатая серого цвета кость, подвижная; при глубоком зондировании сообщения с носовой полостью нет, зонд упирается в плотную кость.

Вопросы:

- 1. Поставьте предварительный диагноз.***
- 2. Какое лечение показано больному?***
- 3. Какие методы обследования больного необходимы по Стандарту?***
- 4. Опишите протокол операции этому больному.***
- 5. Назовите этапы развития секвестрирующей формы хронического остеомиелита.***

Ответы:

1. Хронический кортикальный остеомиелит нёбной кости.
2. Больному показано экстренное хирургическое лечение – операция секвестрэктомия в условиях хирургического кабинета стоматологической поликлиники.
3. Необходимые методы обследования по Стандарту: - флюорография; - общий анализ крови и мочи; - кровь на RW и гепатиты, сахар; - биохимический анализ крови; - ЭКГ; - консультация врача-терапевта участкового; - ОПТГ.
4. Учитывая подвижность секвестра (этап отделения), операция секвестрэктомии проводится под аппликационным обезболиванием Лидоксором. Далее при помощи тупого зажима фиксируется секвестр и извлекается плавными движениями книзу и вперёд. Туалет раны 0,06% раствором Хлоргексидина биглюконата. Возможна (при кровоточивости) тампонада образовавшейся полости гемостатической губкой с антибиотиком (имеющийся официальный препарат).
5. Этапы развития секвестрирующей формы хронического остеомиелита: 1. Формирование секвестра. 2. Демаркация секвестра. 3. Отторжение секвестра.

Задача № 41

Мужчина 61 года направлен в клинику ЧЛХ врачом-стоматологом-хирургом из районной стоматологической поликлиники для госпитального лечения. Жалобы на недомогание, боли и припухлость в области нижней челюсти справа.

Из анамнеза выяснено, что 2 месяца назад была травма лица. По поводу установленного ангулярного перелома нижней челюсти справа лечился (раз 3 был на приёме, 2 недели носил повязку, поддерживающую нижнюю челюсть) амбулаторно. Неделью назад стал болеть последний нижний зуб на нижней челюсти справа, полоскал рот раствором соды, 3 дня назад припухло под челюстью, со вчерашнего дня отмечает общий дискомфорт.

Термометрия тела - 37,8, АД - 130/80 мм рт. ст., пульс 78 ударов в минуту. Конфигурация лица изменена из-за отёка мягких тканей подчелюстной области справа, кожа в цвете над ней гиперемирована, при пальпации определяется плотный болезненный инфильтрат соответственно подчелюстному треугольнику справа. Симптомы не прямой нагрузки (Ходаровича и Рауэра) отрицательны. Регионарные лимфатические узлы не пальпируются. Рот открывает свободно, 4,0 см. Слизистая оболочка рта розовая, влажная, без патологических элементов. Прикус нефиксирован из-за отсутствия зубов, имеются 1.8, 1.7, 1.3, 3.8, 4.5, 4.8 зубы, обильно покрытые зубными отложениями, корни их оголены на Уз - У величины корня, подвижность 2 степени. Имеется припухлость с оральной и вестибулярной сторон альвеолярного отростка в области 4.8, 4.7 зубочелюстных сегментов, гиперемия слизистой. Патологической подвижности нижней челюсти нет. Крыловидно-челюстные складки выражены одинаково с обеих сторон. Зев чистый.

На ОПТГ имеется щель (1,5 мм) перелома, идущая от вершечек 4.8 зуба к нижнему краю угла нижней челюсти, края отломков неровные; 4.8 зуб в остеопорозной кости на У величины корня.

Вопросы:

1. Поставьте диагноз.

2. Каков порядок оказания помощи этому больному?

3. С какими заболеваниями дифференцируют вышеописанный патологический процесс?

4. Опишите протокол операции вскрытия флегмоны поднижнечелюстного пространства.

5. Какие осложнения вскрытия флегмоны встречаются?

Ответы:

1. Остеофлегмона подчелюстного пространства справа.

2. Больному показано экстренное хирургическое вмешательство – вскрытие флегмоны и удаление 4.8 зуба под комбинированным обезболиванием в условиях челюстно-лицевого стационара; медикаментозное лечение: антибактериальное с учётом антибиотикограммы, десенсибилизирующее, симптоматическое; физиотерапевтическое местное лечение.

3. Дифференцируют с заболеваниями:

- аденофлегмона;
- одонтогенная флегмона;
- субмандибулит;
- опухоль поднижнечелюстной слюнной железы справа.

4. Разрез кожи проводят параллельно и ниже края нижней челюсти, чтобы не повредить краевую веточку лицевого нерва, длиной 6-7 см (на ширину инфильтрата).

Послойно и на эту же величину рассекают далее подкожную клетчатку, подкожную мышцу шеи, поверхностный листок собственной фасции.

При необходимости (встречается на пути) перевязываются и пересекаются лицевые артерия и вена.

Тупо (тупым зажимом) по внутренней поверхности тела нижней челюсти проходят в подчелюстной треугольник.

Получают до 2-4 кубических см гноя, который берут на микробиологическое исследование.

Рану струйно промывают 0,06% раствором Хлоргексидина биглюконата, дренируют трубочным дренажом. Накладывают повязку с гипертоническим раствором.

5. Осложнения вскрытия флегмоны:

1. Парез краевой веточки лицевого нерва.
2. Формирование слюнного свища.
3. Оставление инородного тела (например, резинового дренажа).

Задача № 42

Больной, 40 лет, обратился с жалобами на сильные боли в области нижней челюсти слева, начавшиеся внезапно ночью и сопровождавшиеся сильным ознобом, подъемом температуры тела до 38,80С. При поступлении: температура тела 39,50С. Состояние средней тяжести. Отмечается отек мягких тканей щечной области и нижнего века слева. Кожа в этой области в цвете не изменена, собирается в складку. Пальпация безболезненна. Поднижнечелюстные лимфатические узлы увеличены с обеих сторон, пальпация их болезненная. В полости рта: имеется коллатеральный отек околочелюстных мягких тканей с вестибулярной и язычной сторон альвеолярной части нижней челюсти слева. Слизистая оболочка этой области гиперемирована, при пальпации болезненна, определяется инфильтрат с участком флюктуации. 34, 35 зубы - II-III степени подвижности, их

перкуссия резко болезненная, коронковые части 34, 35 зубов частично разрушены. На слизистой оболочке щечной области слева имеется новообразование на широком основании, бледно-розовой окраской, безболезненное, размером 1,5х1,5 см. Больного не беспокоит, отмечает медленный рост образования.

Вопросы:

1. Поставьте и обоснуйте и диагноз.

2. Составьте план лечения.

3. Определите признаки нехарактерные для данного заболевания.

Ответ.

1. Анамнез больного, общее состояние, клиническая картина (подвижность группы зубов, отек и гиперемия слизистой оболочки с вестибулярной и язычной сторон альвеолярного отростка нижней челюсти слева) позволяют поставить диагноз острого одонтогенного остеомиелита нижней челюсти слева.

2. План лечения: удаление зубов, явившихся причиной заболевания, вскрытие абсцессов с вестибулярной и язычной сторон альвеолярного отростка нижней челюсти слева и дренирование ран. Госпитализация больного. Лечение комплексное. Назначается противовоспалительная, дезинтоксикационная, дегидратационная терапии, витаминотерапия, симптоматическое лечение, и терапия гипербарической оксигенацией.

3. Нехарактерным признаком является имеющееся новообразование на слизистой оболочке щечной области слева.

*Протокол дополнений и изменений к «ФОС итоговая (государственная итоговая) аттестация» от 25.04.2025 года

Задача № 43

Больной, 20 лет, доставлен с жалобами на сильные боли в подбородочной области, начавшиеся утром и сопровождавшиеся потрясающим ознобом, подъемом температуры тела до 40,00С. При поступлении: температура тела 39,50С. Состояние тяжелое. Отек мягких тканей нижней губы и подбородочной области. Кожа этой области в цвете не изменена, собирается в складку. Пальпация безболезненна. Подчелюстные лимфоузлы увеличены с обеих сторон, пальпация их болезненна. В полости рта имеется коллатеральный отек околочелюстных мягких тканей с язычной и вестибулярной сторон альвеолярной части в переднем отделе нижней челюсти. На слизистой оболочке красной каймы нижней губы справа имеется образование округлой формы, выступающее над красной каймой, синюшного цвета, мягкое, безболезненное. Больного не беспокоит, отмечает медленный рост образования.

Вопросы:

1. Поставьте предварительный диагноз.

2. Какие дополнительные сведения необходимы для постановки окончательного диагноза?

3. Составьте план лечения.

4. Какие данные являются несущественными? Имеют ли они значение для составления

плана лечения больного?

5. Как осуществляется диспансеризация и реабилитация пациентов с данной патологией. Какова тактика обучения пациента основным гигиеническим мероприятиям оздоровительного характера и мероприятиям, направленным на предупреждение возникновения и (или) распространения стоматологических заболеваний, их раннюю диагностику, выявление причин и условий их возникновения и развития.

Ответ.

1. Предварительный диагноз: острый одонтогенный остеомиелит нижней челюсти подбородочной области.
2. Для постановки окончательного диагноза надо определить состояние зубов в очаге воспаления: болезненность при перкуссии, подвижность, наличие кариозных полостей, состояние околочелюстных мягких тканей в области верхней челюсти слева, цвет, при пальпации следует определить наличие болезненности и участков флюктуации, общий анализ крови и мочи.
3. План лечения: удаление причинных разрушенных зубов в области воспаления, вскрытие абсцессов с вестибулярной и язычной сторон альвеолярного отростка нижней челюсти слева и дренирование ран. Госпитализация больного. Лечение комплексное. Назначается противовоспалительная, дезинтоксикационная, дегидратационная терапии, витаминотерапия, симптоматическое лечение, терапия гипербарической оксигенацией.
4. Несущественным признаком является имеющееся новообразование на слизистой оболочке красной каймы нижней губы справа. Для составления плана лечения остеомиелита подбородочного отдела нижней челюсти оно значения не имеет.

*Протокол дополнений и изменений к «ФОС итоговая (государственная итоговая) аттестация» от 25.04.2025 года

Задача № 44

Больной, 46 лет, обратился с жалобами на умеренные ноющую боль в области верхней челюсти слева, иррадиирующую в левую затылочную область, висок. Также беспокоит боль при глотании и открывании рта. Температура тела повышена до 37,50С. Из анамнеза выявлено, что неделю назад заболел 27 зуб. Беспокоила постоянная ноющая боль, усиливающаяся при накусывании. Больной к врачу не обращался, самостоятельно применял теплые содовые полоскания. В течение четырех дней боль в зубе прошла, однако накануне обращения к врачу появилась боль при глотании и открывании рта. Обратился к ЛОР-врачу, после осмотра которого патологии ЛОР-органов не выявлено, направлен на консультацию к стоматологу. При осмотре: определяется единичный, увеличенный, болезненный лимфатический узел в поднижнечелюстной области слева. Незначительный отек мягких тканей над скуловой дугой слева. Открывание рта ограничено до 1,0 см между резцами, резко болезненное. При внутриротовом осмотре выявлено: коронка 27 зуба частично разрушена, перкуссия ее слабо болезненна, отмечается подвижность II степени. Переходная складка с вестибулярной стороны на уровне 26, 27, 28 зубов отека, гиперемирована, сглажена. При надавливании тканей в проекции бугра верхней челюсти слева определяется резко болезненный воспалительный инфильтрат. При рентгенологическом исследовании 27 зуба отмечаются участки разрежения костной ткани в области корней и бифуркации с нечеткими контурами, глубокие костные карманы.

Вопросы:

1. *Поставьте диагноз, составьте план лечения.*
2. *Опишите методику оперативного вмешательства.*
3. *Укажите, с чем связаны такие клинические симптомы, как ограничение открывания рта и болезненность при глотании.*

Ответ.

1. Диагноз: абсцесс подвисочной ямки. План лечения: удаление 27 зуба, вскрытие абсцесса, проведение антибактериального и противовоспалительного лечения.

2. Под местной инфильтрационной или туберальной анестезией с премедикацией производится разрез слизистой оболочки переходной складки с вестибулярной стороны на уровне 25, 26, 27, 28 зубов. Затем тупым путем, используя изогнутый по плоскости кровоостанавливающий зажим (типа Бильрот), очень осторожно, чтобы не вызвать кровотечения из крыловидного венозного сплетения нужно проникнуть в подвисочную ямку. Для этого, ориентируясь на бугор верхней челюсти, инструмент проводится кзади, кверху и кнутри. После вскрытия абсцесса, в рану вводится резиновый выпускник. Местно: больному назначаются теплые ротовые ванночки с гипертоническими растворами. Дренажи в последующем не меняются, а лишь подтягиваются до момента прекращения гноетечения.

3. Ограничение открывания рта и болезненность при глотании связаны с тем, что воспалительный процесс локализуется в области медиальной и латеральной крыловидных мышц, принимающих участие в движениях нижней челюсти, а также в области верхних отделов боковой стенки глотки.

*Протокол дополнений и изменений к «ФОС итоговая (государственная итоговая) аттестация» от 25.04.2025 года

Задача № 45

У больного, 43 лет, при осмотре обнаружен резко болезненный воспалительный инфильтрат в левой височной области, занимающий передние 2/3 этой области. Кожа над ним гиперемирована, в складку не собирается. В передненижних отделах инфильтрата определяется симптом флюктуации. Открывание рта и боковые движения челюсти ограничены, резко болезненны. Полость рта не санирована.

Вопросы:

- 1. Каких данных не хватает для постановки окончательного диагноза?**
- 2. Поставьте предположительный диагноз на основании имеющихся данных**
- 3. Воспалительный процесс какой локализации в первую очередь необходимо исключить или подтвердить в данном случае и почему? На основании каких признаков?**
- 4. Какие обстоятельства необходимо учитывать при составлении плана лечения?**

Ответ.

1. Прежде всего необходимо уточнить жалобы больного: точная локализация, характер боли, степень и характер нарушения функций, общее самочувствие. Не хватает анамнестических данных: когда, в связи с чем возникло заболевание, динамика его развития до момента обращения, какое лечение проводилось? Не хватает данных клинического обследования, прежде всего, касающихся степени и характера нарушения функций. Необходимо выяснить, имеются ли еще какие-либо признаки воспаления в тканях соседних областей. Нет данных, указывающих на причину развития воспаления. Нет данных рентгенологического обследования: состояние зубочелюстной системы, состояние костей мозгового черепа.

2. Флегмона височной области слева.

3. Необходимо исключить или подтвердить наличие воспалительного процесса в подвисочной и крылонебной ямках, так как изолированно флегмона височной области встречается крайне редко - при непосредственной травме или инфицировании данной области. Чаще всего флегмона височной области возникает при распространении гноя из подвисочной области. Необходимо выяснить следующие данные: нарушение и болезненность глотания, наличие воспалительной инфильтрации тканей за бугром верхней челюсти. При распространении гнойного отделяемого в крылонебную ямку может присоединяться отек век.

4. Необходимо учитывать два обстоятельства:

- а) наличие и характер причин развития воспаления;
- б) точная локализация и распространенность острого гнойного воспалительного процесса.

*Протокол дополнений и изменений к «ФОС итоговая (государственная итоговая) аттестация» от 25.04.2025 года

Задача № 46

Больной, 34 лет, поступил с жалобами на резко болезненную припухлость в обеих поднижнечелюстных и подподбородочных областях, слабость, недомогание, повышение температуры тела. Также беспокоит затруднение и болезненность при разговоре, жевании, глотании. Открывание рта ограничено, болезненно. Заболевание началось неделю назад, когда появилась постоянная ноющая боль в 47 зубе, усиливающаяся при накусывании. Боль нарастала, появилась незначительная, болезненная разлитая припухлость в правой поднижнечелюстной области. Два дня назад обратился в районную поликлинику, где был удален 47 зуб по поводу обострения хронического периодонтита. Несмотря на удаление зуба припухлость увеличивалась, боль и симптомы нарушения функций нарастали. После повторного обращения к стоматологу направлен в стоматологический стационар. Объективно: больной бледен, пульс учащен, температура тела $-38,5^{\circ}\text{C}$. В обеих поднижнечелюстных и в подподбородочной областях определяется обширный болезненный с нечеткими границами инфильтрат, больше выраженный справа. Кожа над ним гиперемирована, не собирается в складку в правой поднижнечелюстной области и ограничено собирается в складку в подподбородочной и левой поднижнечелюстной областях. Открывание рта 1,5-2,0 см., резко болезненное. Движение языка, особенно его смещение вперед, резко болезненно. Слизистая оболочка обоих челюстно-язычных желобков и подъязычных областей отечна, справа гиперемирована, несколько инфильтрирована и болезненна. Лунка удаленного 47 зуба заполнена организуемым кровяным сгустком, покрытым фибринозным налетом. На ортопантограмме в области лунки 47 зуба патологических изменений, инородных тел не определяется. В области тела нижней челюсти, ближе к ее краю на уровне 3.6. определяется участок уплотнения костной ткани большой интенсивности с четкими контурами правильной овальной формы.

Вопросы:

- 1. Поставьте диагноз и проведите его обоснование.**
- 2. Укажите на признаки, нехарактерные для данного заболевания. С чем они могут быть связаны?**
- 3. Опишите методику оперативного лечения.**

Ответ.

1. Флегмона дна полости рта. Диагноз ставится на основании локализации воспалительного инфильтрата, занимающего несколько клетчаточных пространств дна полости рта: обе поднижнечелюстные, подподбородочную области, челюстно-язычный желобок справа, область корня языка.
2. Для данного заболевания нехарактерно наличие на рентгенограмме участка уплотнения костной ткани. Это может быть связано с наличием одонтогенной или неодонтогенной костной опухоли: одонтомы или остеомы.
3. Методика оперативного вмешательства: под местным инфильтрационным обезболиванием с премедикацией или под наркозом производится разрез кожи параллельно краю нижней челюсти, отступя от него на 2,0 см. Разрез начинается в поднижнечелюстной области с одной стороны, ведется через подподбородочную область, заканчиваясь в поднижнечелюстной области с другой стороны. Рассекается кожа, подкожная клетчатка, подкожная мышца и фасция, затем по желобоватому зонду или между браншами кровоостанавливающего зажима рассекается поверхностный листок

собственной фасции шеи. Далее тупым путем необходимо проникнуть в клетчаточные пространства поднижнечелюстных, подбородочной областей, к корню языка, в оба челюстно-язычных желобка, подъязычную область. После широкого раскрытия клетчаточных пространств в каждое из них вводятся перфорированные резиновые или пластиковые трубки, фиксирующиеся йодоформным тампоном. Накладывается асептическая повязка

*Протокол дополнений и изменений к «ФОС итоговая (государственная итоговая) аттестация» от 25.04.2025 года

Задача № 47

Мужчина 36 лет впервые обратился к врачу-стоматологу-хирургу с жалобами на наличие острого предмета на нёбе. «Может, кость от пищи застряла», - со слов больного. Анамнез болезни выяснить не удалось из-за асоциального состояния: нет дома, живёт, где придётся, не работает, безразлично относится к своему физическому состоянию. Термометрия тела – 37,4°C; АД – 140/90 мм рт. ст.; пульс – 72 удара в минуту. При внешнем осмотре кожа лица инъецирована сосудами, кое-где имеют место белого цвета рубцы от 1,5 до 2,0 см длиной. Регионарные лимфатические узлы не пальпируются. Рот открывает свободно, 4,5 см. Слизистая оболочка рта розовая, влажная, без патологических элементов. Прикус не фиксирован из-за отсутствия большого количества зубов. В передней трети нёба почти по средней линии имеется дефект её, из него видна шероховатая серого цвета кость, подвижная; при глубоком зондировании сообщения с носовой полостью нет, зонд упирается в плотную кость.

Вопросы:

- 1. Поставьте предварительный диагноз.***
- 2. Какое лечение показано больному?***
- 3. Какие методы обследования больного необходимы по Стандарту?***
- 4. Опишите протокол операции этому больному.***
- 5. Назовите этапы развития секвестрирующей формы хронического остеомиелита.***

Ответы:

1. Хронический кортикальный остеомиелит нёбной кости.
2. Больному показано экстренное хирургическое лечение – операция секвестрэктомия в условиях хирургического кабинета стоматологической поликлиники.
3. Необходимые методы обследования по Стандарту: - флюорография; - общий анализ крови и мочи; - кровь на RW и гепатиты, сахар; - биохимический анализ крови; - ЭКГ; - консультация врача-терапевта участкового; - ОПТГ.
4. Учитывая подвижность секвестра (этап отделения), операция секвестрэктомии проводится под аппликационным обезболиванием Лидоксором. Далее при помощи тупого зажима фиксируется секвестр и извлекается плавными движениями книзу и вперёд. Туалет раны 0,06% раствором Хлоргексидина биглюконата. Возможна (при кровоточивости) тампонада образовавшейся полости гемостатической губкой с антибиотиком (имеющийся официальный препарат).
5. Этапы развития секвестрирующей формы хронического остеомиелита: 1. Формирование секвестра. 2. Демаркация секвестра. 3. Отторжение секвестра.

*Протокол дополнений и изменений к «ФОС итоговая (государственная итоговая) аттестация» от 25.04.2025 года

Задача № 48

Мужчина 61 года направлен в клинику ЧЛХ врачом-стоматологом-хирургом из районной стоматологической поликлиники для госпитального лечения. Жалобы на недомогание, боли и припухлость в области нижней челюсти справа.

Из анамнеза выяснено, что 2 месяца назад была травма лица. По поводу установленного ангулярного перелома нижней челюсти справа лечился (раз 3 был на приёме, 2 недели носил повязку, поддерживающую нижнюю челюсть) амбулаторно. Неделью назад стал болеть последний нижний зуб на нижней челюсти справа, полоскал рот раствором соды, 3 дня назад припухло под челюстью, со вчерашнего дня отмечает общий дискомфорт.

Термометрия тела - 37,8, АД - 130/80 мм рт. ст., пульс 78 ударов в минуту. Конфигурация лица изменена из-за отёка мягких тканей подчелюстной области справа, кожа в цвете над ней гиперемирована, при пальпации определяется плотный болезненный инфильтрат соответственно подчелюстному треугольнику справа. Симптомы не прямой нагрузки (Ходаровича и Рауэра) отрицательны. Регионарные лимфатические узлы не пальпируются. Рот открывает свободно, 4,0 см. Слизистая оболочка рта розовая, влажная, без патологических элементов. Прикус нефиксирован из-за отсутствия зубов, имеются 1.8, 1.7, 1.3, 3.8, 4.5, 4.8 зубы, обильно покрытые зубными отложениями, корни их оголены на У3 - У величины корня, подвижность 2 степени. Имеется припухлость с оральной и вестибулярной сторон альвеолярного отростка в области 4.8, 4.7 зубочелюстных сегментов, гиперемия слизистой. Патологической подвижности нижней челюсти нет. Крыловидно-челюстные складки выражены одинаково с обеих сторон. Зев чистый.

На ОПТГ имеется щель (1,5 мм) перелома, идущая от вершечек 4.8 зуба к нижнему краю угла нижней челюсти, края отломков неровные; 4.8 зуб в остеопорозной кости на У величины корня.

Вопросы:

1. Поставьте диагноз.

2. Каков порядок оказания помощи этому больному?

3. С какими заболеваниями дифференцируют вышеописанный патологический процесс?

4. Опишите протокол операции вскрытия флегмоны поднижнечелюстного пространства.

5. Какие осложнения вскрытия флегмоны встречаются?

Ответы:

1. Остеофлегмона подчелюстного пространства справа.

2. Больному показано экстренное хирургическое вмешательство – вскрытие флегмоны и удаление 4.8 зуба под комбинированным обезболиванием в условиях челюстно-лицевого стационара; медикаментозное лечение: антибактериальное с учётом антибиотикограммы, десенсибилизирующее, симптоматическое; физиотерапевтическое местное лечение.

3. Дифференцируют с заболеваниями:

- аденофлегмона;
- одонтогенная флегмона;
- субмандибулит;
- опухоль поднижнечелюстной слюнной железы справа.

4. Разрез кожи проводят параллельно и ниже края нижней челюсти, чтобы не повредить краевую веточку лицевого нерва, длиной 6-7 см (на ширину инфильтрата).

Послойно и на эту же величину рассекают далее подкожную клетчатку, подкожную мышцу шеи, поверхностный листок собственной фасции.

При необходимости (встречается на пути) перевязываются и пересекаются лицевые артерия и вена.

Тупо (тупым зажимом) по внутренней поверхности тела нижней челюсти проходят в подчелюстной треугольнике.

Получают до 2-4 кубических см гноя, который берут на микробиологическое исследование.

Рану струйно промывают 0,06% раствором Хлоргексидина биглюконата, дренируют трубочным дренажом. Накладывают повязку с гипертоническим раствором.

5. Осложнения вскрытия флегмоны:

1. Парез краевой веточки лицевого нерва.
2. Формирование слюнного свища.
3. Оставление инородного тела (например, резинового дренажа).

*Протокол дополнений и изменений к «ФОС итоговая (государственная итоговая) аттестация» от 25.04.2024 года

Задача № 49

Женщина 69 лет впервые обратилась к врачу-стоматологу с жалобами на незаживающую «болячку» в подглазничной области справа. Появилась она около 2 месяцев назад, связывает с укусом насекомого, сама лечила чистотелом, внутренним салом, однако болячка меняла форму и увеличивалась в размере.

При внешнем осмотре обращает на себя внимание возвышающееся опухолевидное образование в подглазничной области справа блюдцеподобно-неправильной формы, в центре изъязвленное с корочками, 1,0×1,2 см, цвет насыщеннее цвета окружающей кожи. При пальпации новообразование безболезненное, плотное в основании, ограничено подвижное. Регионарные лимфатические узлы не пальпируются. Рот открывает в полном объеме, 4,5 см. Слизистая оболочка рта розовая, влажная, без патологических элементов. Прикус ортогнатический. Зубные ряды полные благодаря несъемным ортопедическим конструкциям.

Вопросы:

Поставьте предварительный диагноз.

Какова тактика врача-стоматолога при установлении вышеназванного диагноза?

Предложите варианты лечения предполагаемой нозологии.

Какие дополнительные методы обследования целесообразно провести на долечebном этапе?

Нуждается ли больная в диспансерном наблюдении после лечения? Если да, то к какой группе она относится, и каким специалистом наблюдается?

Ответы:

1. Базалиома кожи подглазничной области справа.
2. Направить к врачу-онкологу-стоматологу для проведения цитологического исследования соскоба с новообразования с целью верификации диагноза.

3. Варианты лечения:

1. Хирургический метод – иссечение новообразования в пределах здоровых тканей с пластикой местными тканями под местным обезболиванием в условиях операционной стоматологической поликлиники.

Операционный материал направляется в онкологическое учреждение на патогистологическое исследование (ПГИ – эксцизионная биопсия).

2. По результатам цитологического исследования (базалиома) – лучевое лечение: близкофокусная рентгенотерапия, которая назначается врачом-радиологом онкологического учреждения.

4. Дополнительные методы обследования:

- флюорография.

- общий анализ крови, мочи. Кровь на RW, ВИЧ, гепатиты.
- ЭКГ и заключение врача-терапевта участкового о возможности проведения специализированного лечения.

5. Нуждается. После вышеописанного лечения она будет входить в 3 группу диспансеризации онкостоматологических больных. Диспансерное наблюдение этой больной будет проводить врач-онколог.

Задача № 50

Пациент А. 65 лет обратился в стоматологическую клинику с жалобами на постоянную ноющую боль в области лунки удалённого 4.7 зуба с иррадиацией в ухо, запах изо рта. Развитие настоящего заболевания: со слов пациента, 3 дня назад был удалён 4.7 зуб по поводу хронического периодонтита. Со вчерашнего вечера боль усилилась. Перенесённые и сопутствующие заболевания: со слов пациента, гипертоническая болезнь, гастрит, ВИЧ, сифилис, гепатит отрицает. Аллергоанамнез не отягощён. Общее состояние удовлетворительное. Температура тела 36,9°C. Местный статус: конфигурация лица не изменена. Открывание рта свободное. Поднижнечелюстные лимфатические узлы справа увеличены, слабо болезненны при пальпации, не спаяны с окружающими тканями. В полости рта: края лунки удалённого 4.7 зуба покрыты фибринозным налётом. В альвеоле удалённого 4.7 зуба сгусток отсутствует, лунка заполнена остатками пищи. Слизистая оболочка в области лунки удалённого 4.7 зуба гиперемирована, отёчна, болезненна при пальпации.

Вопросы:

- 1. Поставьте диагноз и укажите наиболее существенные для данного заболевания симптомы.*
- 2. Проведите дифференциальную диагностику.*
- 3. Составьте план комплексного лечения врачами-стоматологами различного профиля.*
- 4. Обоснуйте последовательность хирургических этапов лечения.*
- 5. Перечислите возможные местные и общие осложнения.*

Ответ:

1. Альвеолит лунки удалённого 4.7 зуба.
2. Ограниченный остеомиелит лунки. Острый край лунки.
3. Лечение альвеолита лунки 4.7 зуба. Назначение антибактериальной и противовоспалительной терапии.

4. Анестезия, антисептическая обработка лунки, щадящий кюретаж (не вызвать кровотечение), повторная антисептическая обработка лунки, внесение в лунку смеси порошка анестезина и метронидозола. Рыхлое наложение йодоформной турунды в лунку. Применяют блокады анестетика 0,5% Лидокаина или Новокаина с Линкомицином или введение раствора «Траумель» по типу инфильтрационной анестезии. При сохранении боли и воспаления блокаду повторяют через 48 часов. Местное воздействие на воспалительный очаг проводят ежедневно или через день до полного прекращения боли (обработку альвеолы антисептиками, внесение лекарственных средств в лунку, блокады, смена повязки). Через 5-7 дней стенки альвеолы покрываются молодой грануляционной тканью (Т.Г. Робустова, 2010. С.156).

5. Периостит, остеомиелит, абсцесс, флегмона, лимфаденит.

*Протокол дополнений и изменений к «ФОС итоговая (государственная итоговая) аттестация» от 25.04.2025 года

Задача № 51

У девочки 14 лет при удалении зуба отмечается бледность, потливость, расширение зрачков. Затем потеря сознания.

Задания

1. ***Определите неотложное состояние пациента.***
2. ***Составьте алгоритм оказания помощи.***
3. ***Продemonстрируйте технику проведения подкожной инъекции.***

Эталон ответа

1. В результате чувства страха у девочки возникло обморочное состояние.
2. Алгоритм оказания неотложной помощи:
 - а) придать больной горизонтальное положение с приподнятыми ногами для улучшения мозгового кровообращения;
 - б) вызвать скорую помощь;
 - в) расстегнуть воротник, расслабить пояс для улучшения дыхания;
 - г) поднести тампон, смоченный раствором нашатырного спирта, к носу с целью рефлекторного воздействия на центральную нервную систему (ЦНС);
 - д) обрызгать лицо холодной водой, похлопать по лицу ладонями, растереть виски, грудь с целью рефлекторного изменения тонуса сосудов;
 - е) периодически контролировать пульс и наблюдать за пациентом до прибытия скорой помощи;
3. Студент демонстрирует технику проведения подкожной инъекции (на фантоме).

Задача № 52

Больной обратился к зубному врачу хирургического кабинета стоматологической поликлиники с целью удаления зуба. Из анамнеза установлено, что у больного была аллергическая реакция на инъекцию пенициллина.

Больному проведена анестезия 2% раствором новокаина. Через 3-5 минут состояние больного ухудшилось.

Объективные данные: выраженная бледность, цианоз, обильный пот, тахикардия, артериальное давление резко снизилось; появилось ощущение покалывания, зуд кожи лица, чувство страха, ощущение тяжести за грудиной и затрудненное дыхание.

Задания

1. ***Определите неотложное состояние пациента.***
2. ***Составьте алгоритм оказания неотложной помощи.***
3. ***Продemonстрируйте технику измерения артериального давления.***

Эталон ответа

1. У пациента аллергическая реакция на новокаин в виде анафилактического шока по вине хирурга, который не учел, что пенициллин разводится новокаином.
2. Алгоритм оказания неотложной помощи:
 - а) обколоть место инъекции 0,1% р-ром адреналина с целью снижения скорости всасывания аллергена;
 - б) срочно вызвать через третье лицо бригаду “скорой медицинской помощи” для оказания квалифицированной медицинской помощи;
 - в) уложить пациента с опущенной головой, придать возвышенное положение нижним конечностям с целью притока крови к головному мозгу;
 - г) расстегнуть стесняющую одежду и обеспечить доступ свежего воздуха;
 - д) осуществлять контроль за состоянием пациента (АД, ЧДД, пульс);
 - е) положить на место инъекции пузырь со льдом;
 - ж) ввести антигистаминные препараты с целью десенсибилизации (2% р-р супрастина или 2% р-р пипольфена или 1% р-р димедрола); приготовить протившоковый набор;

3. Студент демонстрирует технику измерения артериального давления.

Задача № 53

На стоматологическом хирургическом приёме после введения новокаина больной пожаловался на беспокойство, чувство стеснения в груди, слабость, головокружение, тошноту. Артериальное давление 80/40 мм рт. ст., пульс 120 уд/мин., слабого наполнения и напряжения.

Задания

1. *Определите неотложное состояние, развившееся у пациента.*
2. *Составьте алгоритм оказания неотложной помощи и обоснуйте каждый этап.*
3. *Продemonстрируйте технику измерения артериального давления.*

Эталон ответа

1. У пациента в ответ на введение лекарственного препарата развился анафилактический шок, о чем свидетельствует беспокойство, чувство стеснения в груди, слабость, головокружение, АД 80/40 мм рт. ст., пульс 120 уд/мин., слабого наполнения.
2. Алгоритм оказания неотложной помощи:
 - а) положить на место инъекции пузырь со льдом и обколоть 0,1% р-ом адреналина с целью снижения скорости всасывания аллергена;
 - ж) ввести антигистаминные препараты с целью десенсибилизации (2% р-р супрастина или 2% р-р пипольфена, или 1% р-р димедрола);
 - б) расстегнуть стесняющую одежду и обеспечить доступ свежего воздуха;
 - в) уложить пациента с опущенной головой, придать возвышенное положение нижним конечностям с целью улучшения притока крови к головному мозгу;
 - г) срочно вызвать бригаду “скорой медицинской помощи” для оказания квалифицированной медицинской помощи;
 - д) осуществлять контроль за состоянием пациента (АД, ЧДД, пульс);
 - ж) приготовить противошоковый набор.
3. Студент демонстрирует технику измерения артериального давления.

*Протокол дополнений и изменений к «ФОС итоговая (государственная итоговая) аттестация» от 25.04.2025 года

Задача № 54

Молодой человек 25 лет на хирургическом приеме у стоматолога жалуется на боль в правой половине грудной клетки, резко усиливающуюся при движениях, кашле, дыхании. Передвигается медленно, придерживает рукой больное место. Час назад, по пути в стоматологическую клинику, поскользнувшись, упал, ударился грудью о край тротуара.

Объективно: состояние средней тяжести, пораженная половина грудной клетки отстаёт в дыхании, дыхание поверхностное, с частотой 22 в минуту, пульс 80 ударов в минуту. Пальпаторно – резкая локальная болезненность и крепитация в проекции III-го и IV-го ребер по задней подмышечной линии, там же припухлость, кровоподтек.

Задания

1. *Определите неотложное состояние пациента*
2. *Составьте алгоритм оказания помощи.*
3. *Продemonстрируйте транспортную иммобилизацию (на фантоме) применительно к данной ситуации.*

Эталон ответа

1. Диагноз: Замкнутый перелом III и IV ребер справа.
2. Алгоритм оказания неотложной помощи:

- а) придать положение полусидя;
 - б) ввести обезболивающий препарат (раствор анальгина, баралгина, тригана, спаз-гана, максигана);
 - в) вызвать бригаду “скорой медицинской помощи”; через третье лицо для транспортировки в ЛПУ;
 - г) применить местно холод;
 - д) обеспечить транспортировку в ЛПУ в положении полусидя.
3. Студент демонстрирует технику наложения повязки согласно алгоритму (на фантоме).

Задача № 55

Больной Н., 25 лет, обратился с жалобами на деформацию альвеолярного отростка верхней челюсти справа. При осмотре полости рта обнаружена деформация альвеолярного отростка за счет вздутия с вестибулярной стороны в области 1.2, 1.3, 1.4 пальпация которой безболезненная. В области наибольшего выбухания определяется симптом "пергаментного хруста". Больной отмечает, что в настоящее время практически здоров. Два месяца назад у него был перелом нижней челюсти справа.

Вопросы и задания:

1. *Поставьте предварительный диагноз.*
2. *Какие дополнительные сведения необходимы для постановки окончательного диагноза?*
3. *Имеет ли значение для составления плана лечения предшествующий перелом нижней челюсти?*
4. *Какие рентгеновские снимки необходимы в процессе обследования данного больного? 32*
5. *Необходима ли для установления точного диагноза морфологическая верификация?*

Ответы к задаче 2

1. Радикулярная киста верхней челюсти справа.
2. Данные анамнеза: давность заболевания, наблюдались ли ранее признаки воспаления, данные о состоянии зубов соответственно этой оболочки. Рентгенологическое обследование, ЭОД.
3. Не имеет.

*Протокол дополнений и изменений к «ФОС итоговая (государственная итоговая) аттестация» от 25.04.2024 года

ДОКУМЕНТ ПОДПИСАН ЭЛЕКТРОННОЙ ПОДПИСЬЮ

Барканова Ольга Николаевна

28.08.25 13:24 (MSK)

Сертификат 068A099000C3B27AAE44A95C53BA2B95BA